Anexos:

Caso 2793:

- Fotografías extraorales:





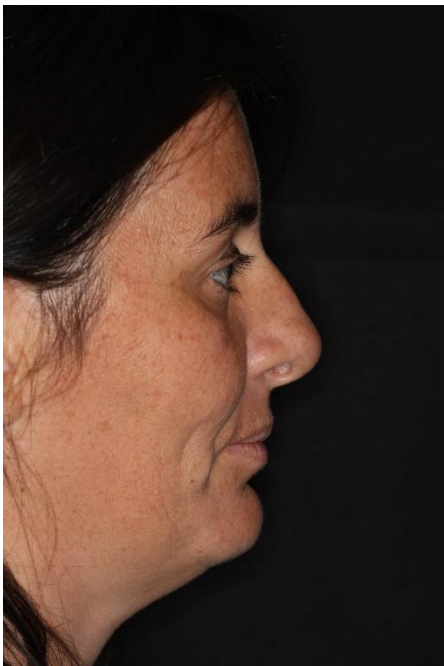

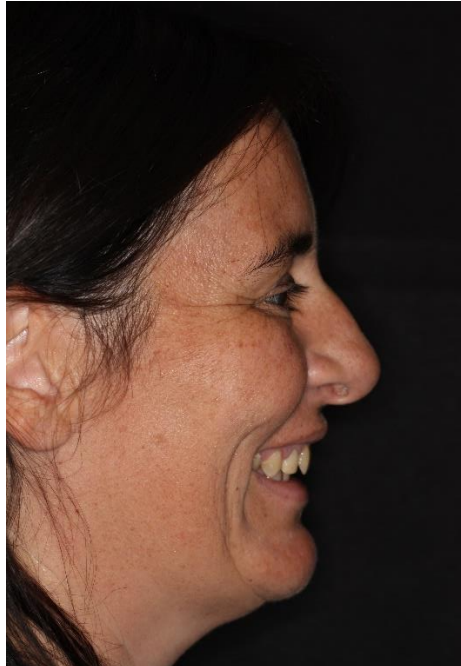

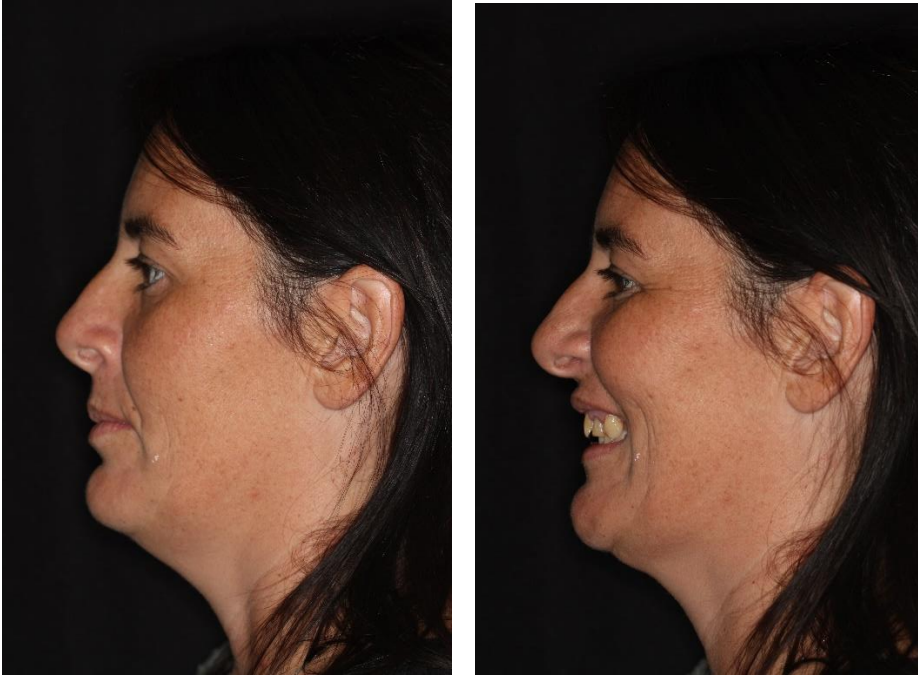

- Fotografías intraorales:





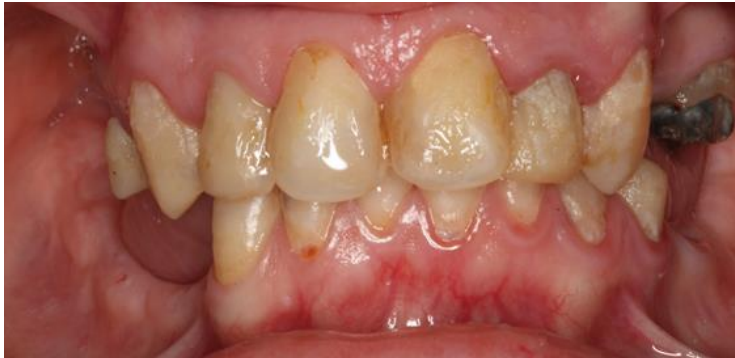

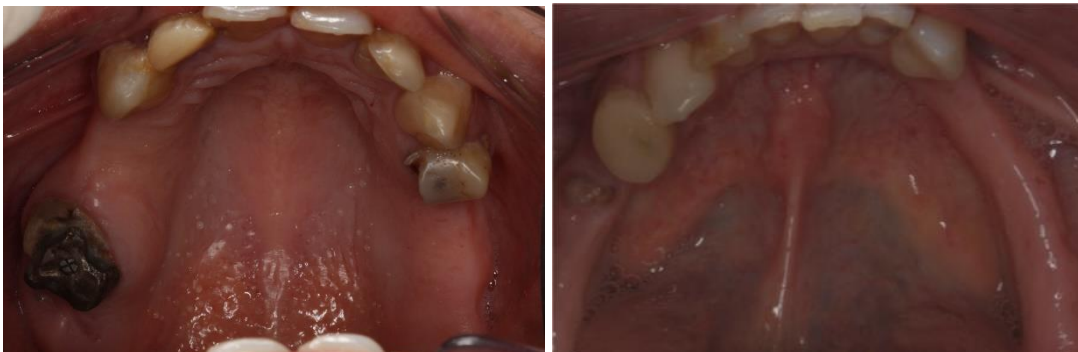

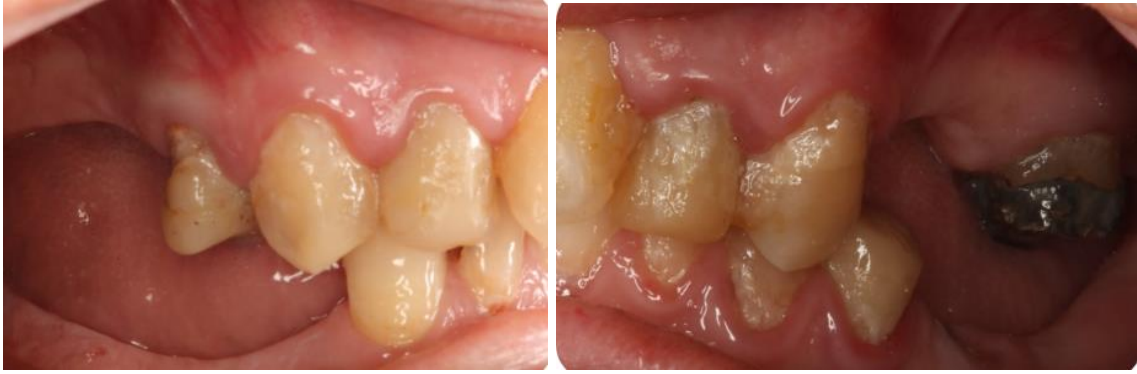

- Análisis estético:



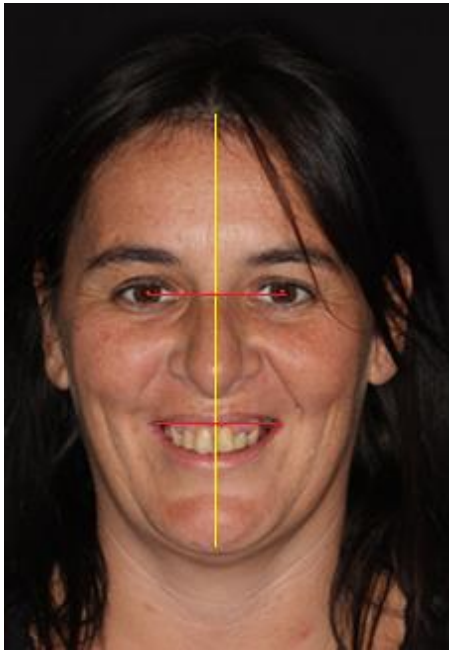

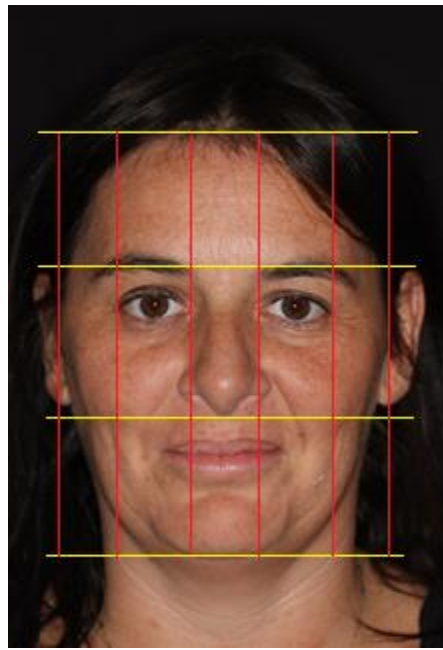

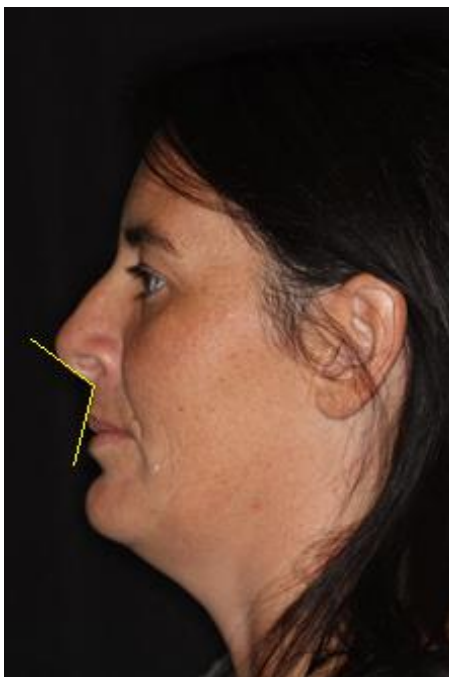

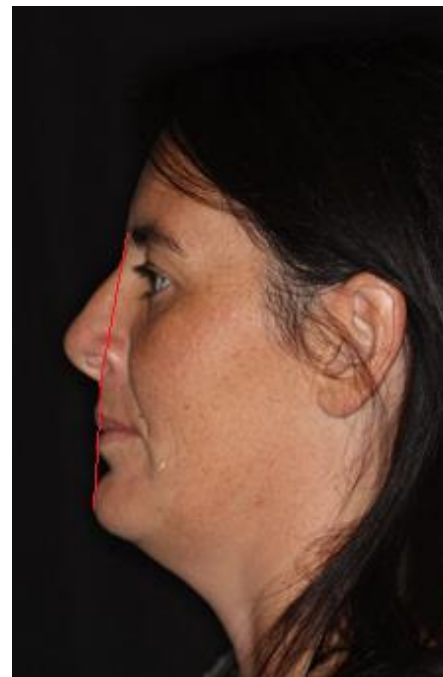

- Periodontograma inicial:

→Primer cuadrante:

Vestibular	18	17	16	15	14	13	12	11
PS					323	333	332	223
REC					2			
PI								
Placa								
Sang.					x			
Palatino	18	17	16	15	14	13	12	11
PS					333	322	322	222
REC					2			
PI								
Placa								
Sang.					x			

→Segundo cuadrante:

Vestibular	28	27	26	25	24	23	22	21
PS			333			323	423	222
REC								
PI								
Placa								
Sang.						x	xx	x
Palatino	28	27	26	25	24	23	22	21
PS			333			323	422	223
REC								
PI								
Placa								
Sang.						x	xx	x

→Tercer cuadrante:

Vestibular	38	37	36	35	34	33	32	31
PS					334	223	323	223
REC								
PI								
Placa								
Sang.								
Lingual	38	37	36	35	34	33	32	31
PS					433	323	332	223
REC								1
PI								
Placa								
Sang.								

→Cuarto cuadrante:

Vestibular	48	47	46	45	44	43	42	41
PS						333	212	333
REC								
PI								
Placa								
Sang.								
Lingual	48	47	46	45	44	43	42	41
PS						312	212	212
REC							1	
PI								
Placa								
Sang.								

- Periodontograma de reevaluación:

→Primer cuadrante:

Vestibular	18	17	16	15	14	13	12	11
PS						322		223
REC								
PI								
Placa								
Sang.								
Palatino	18	17	16	15	14	13	12	11
PS						322		222
REC								
PI								
Placa								
Sang.								

→Segundo cuadrante:

Vestibular	28	27	26	25	24	23	22	21
PS						223		222
REC								
PI								
Placa								
Sang.								
Palatino	28	27	26	25	24	23	22	21
PS						223		222
REC								
PI								
Placa								
Sang.								

→Tercer cuadrante:

Vestibular	38	37	36	35	34	33	32	31
PS					333	223	222	223
REC								
PI								
Placa								
Sang.								
Lingual	38	37	36	35	34	33	32	31
PS					233	322	322	213
REC								1
PI								
Placa								
Sang.								

→Cuarto cuadrante:

Vestibular	48	47	46	45	44	43	42	41
PS						223	212	222
REC								
PI								
Placa								
Sang.								
Lingual	48	47	46	45	44	43	42	41
PS						212	213	213
REC								
PI								
Placa								
Sang.								

- Pruebas complementarias:

→Ortopanomografía:

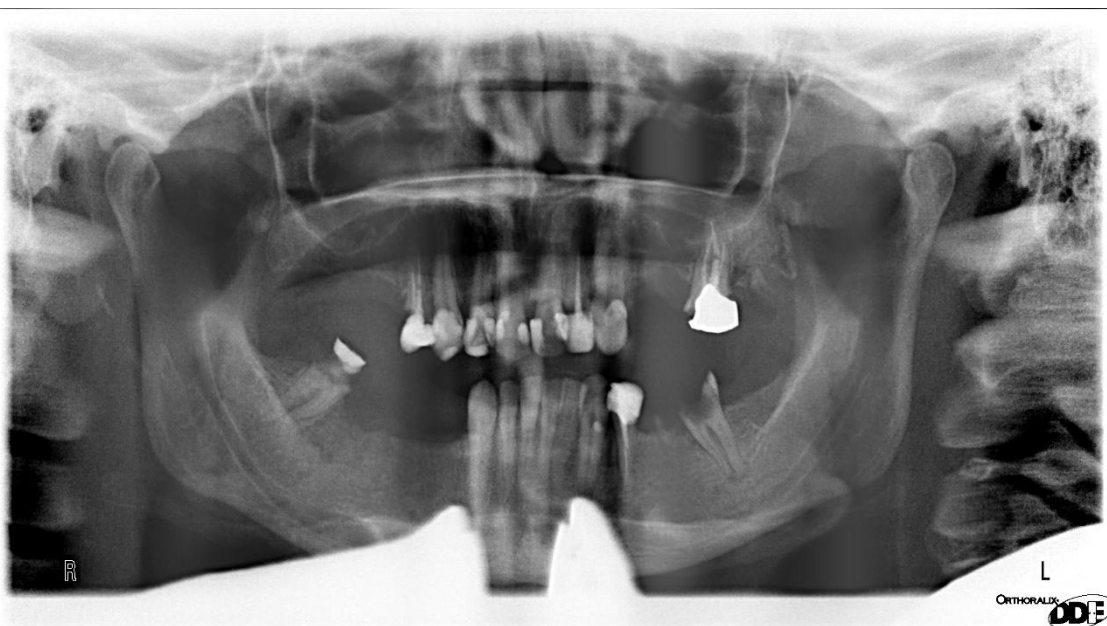

→Serie periapical:

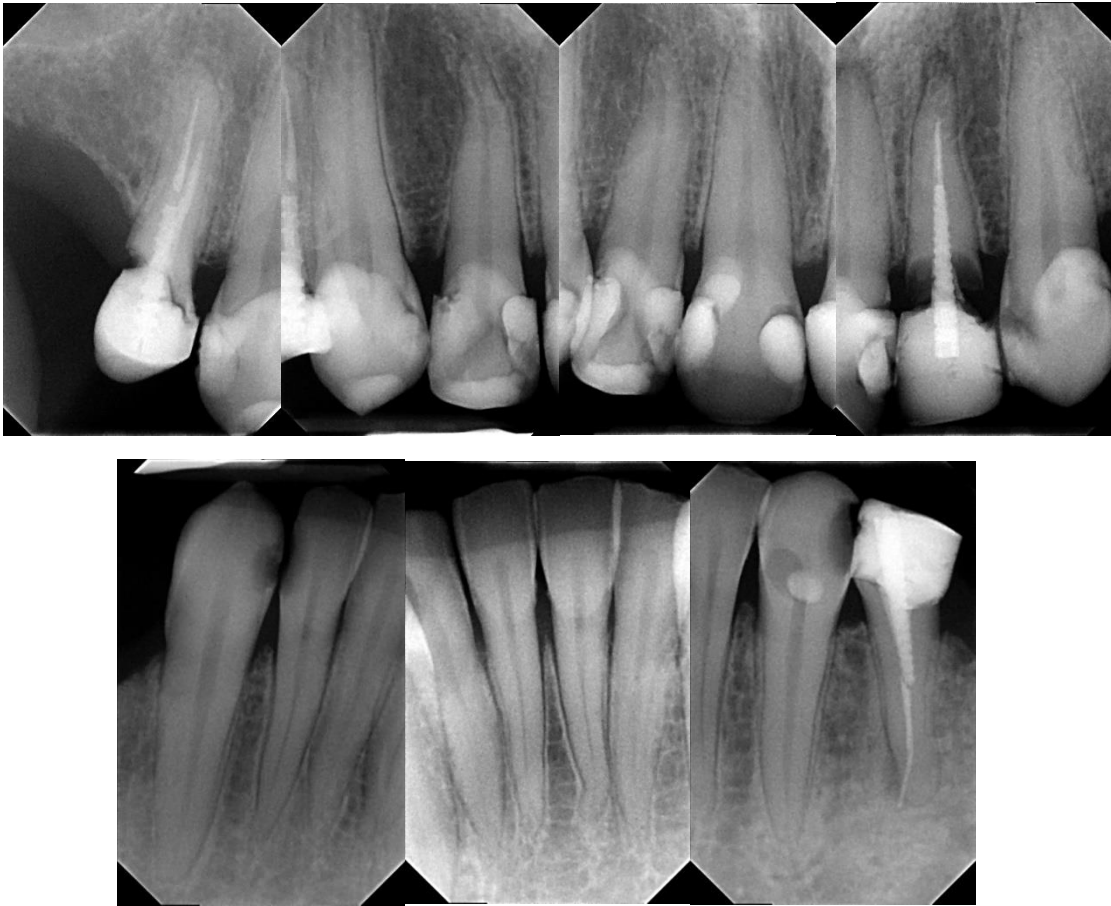

→Periapicales endodoncias:

- 1.3:



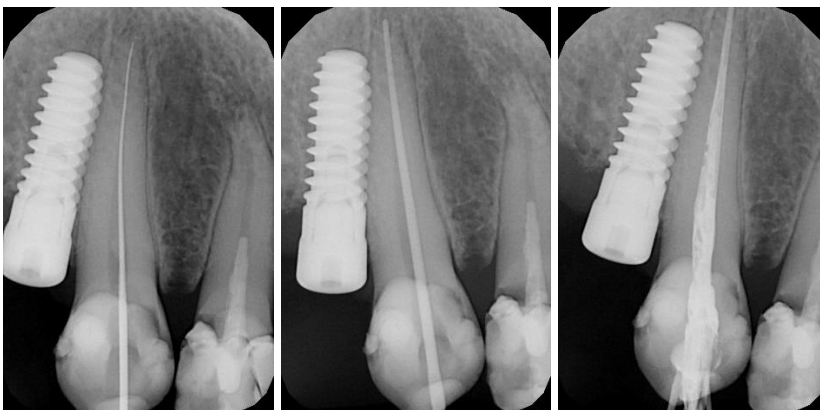

- 2.3:



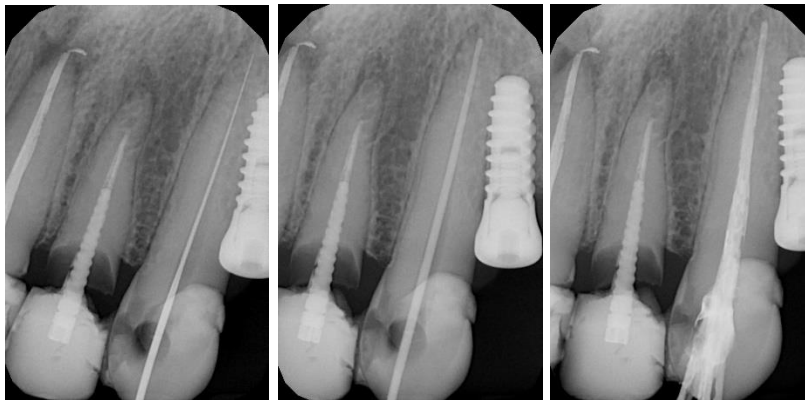

- 1.1 y 2.1:



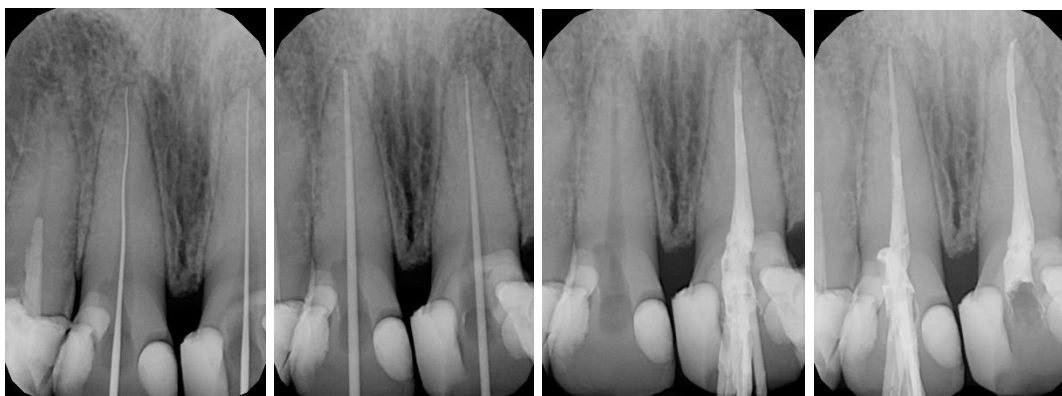

- 4.2:



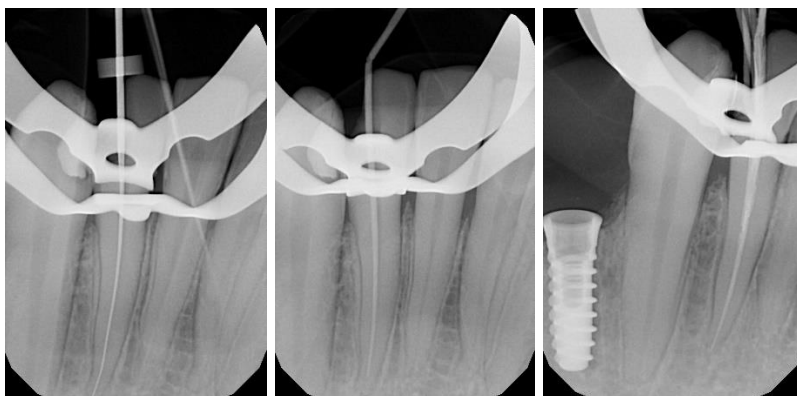

Caso 1742:

- Fotografías extraorales:



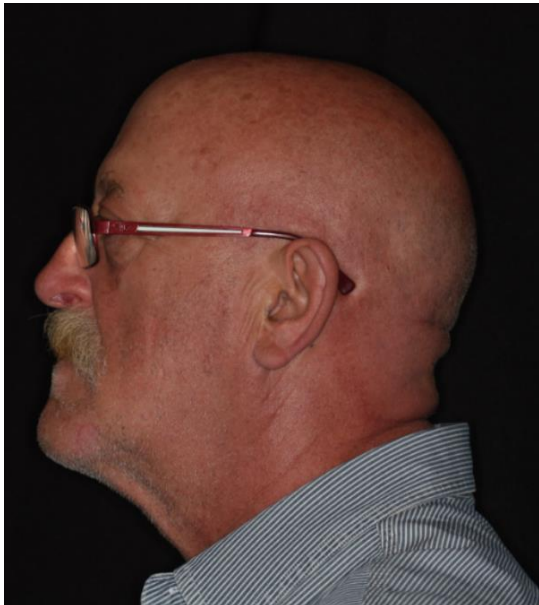

- Fotografías intraorales:



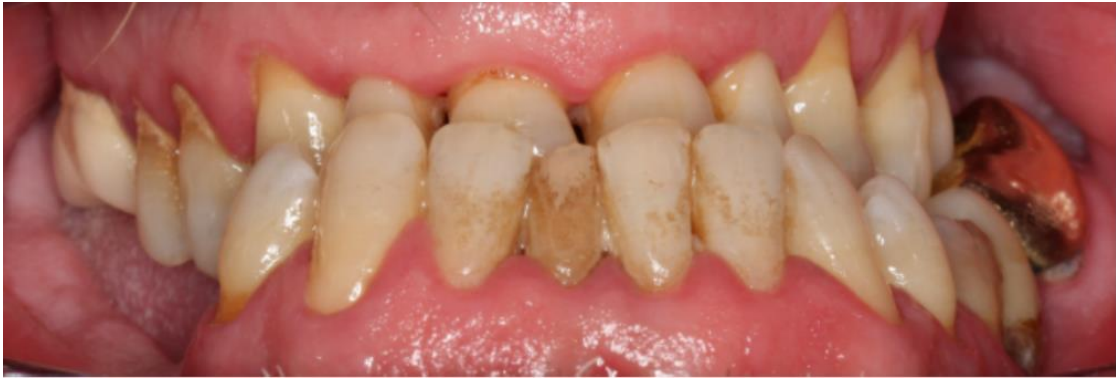

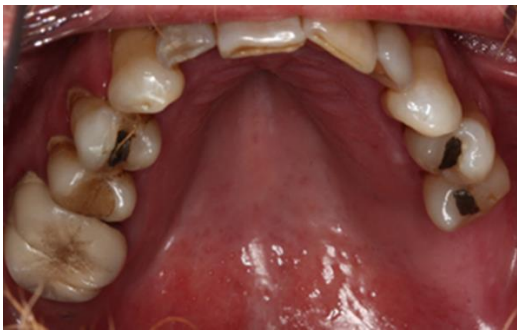

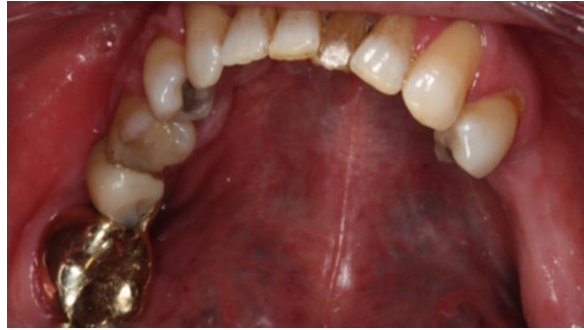

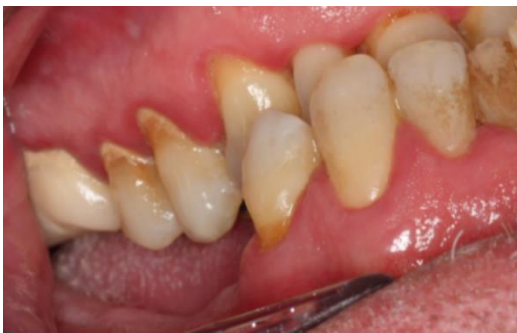

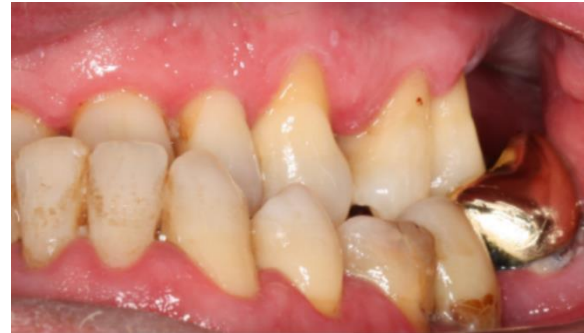

- Análisis estético:



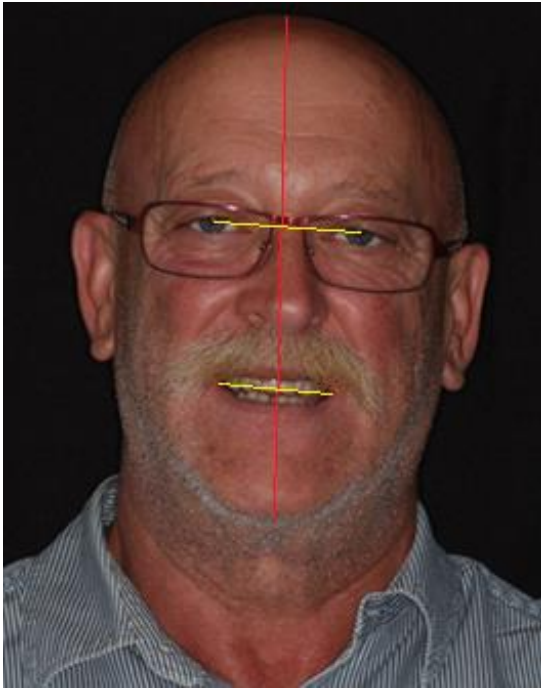

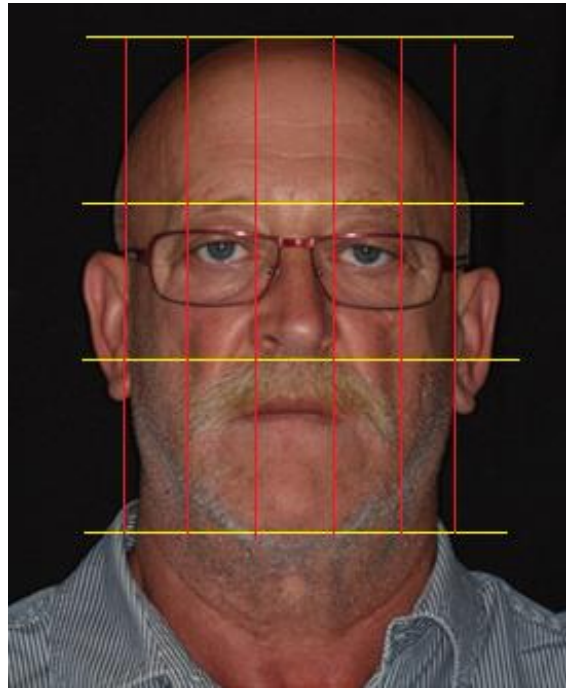

- Modelos de estudio:





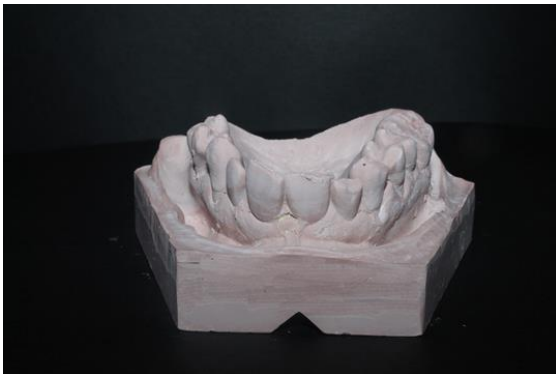

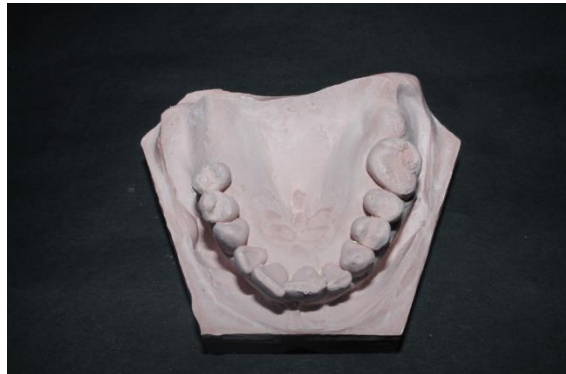

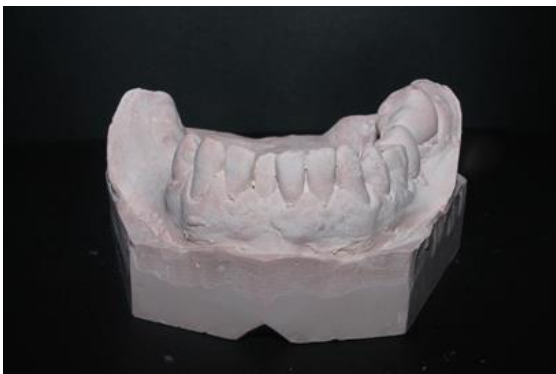

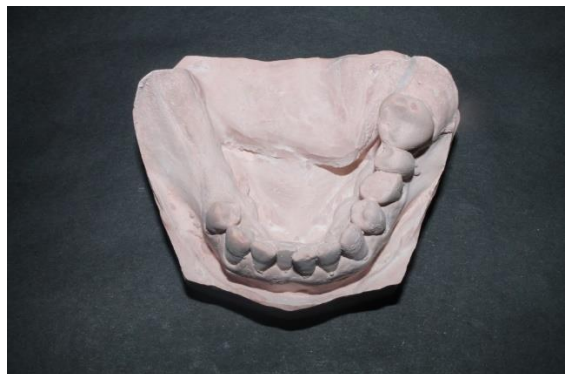

- Periodontograma inicial:

→Primer cuadrante:

Vestibular	18	17	16	15	14	13	12	11
PS			223	313	314	413	313	322
REC								
PI								
Placa								
Sang.			x		x			
Palatino	18	17	16	15	14	13	12	11
PS			232	323	312	334	322	234
REC								
PI								
Placa								
Sang.							X	

→Segundo cuadrante:

Vestibular	28	27	26	25	24	23	22	21
PS				232	312	214	212	213
REC				2	1	1		
PI								
Placa								
Sang.					x			
Palatino	28	27	26	25	24	23	22	21
PS				332	322	323	222	432
REC				3				
PI								
Placa								
Sang.				x			x	x

→Tercer cuadrante:

Vestibular	38	37	36	35	34	33	32	31
PS		342		323	313	312	313	313
REC								
PI								
Placa								
Sang.				X			x	
Lingual	38	37	36	35	34	33	32	31
PS		212		212	222	323	222	212
REC								
PI								
Placa								
Sang.								

→Cuarto cuadrante:

Vestibular	48	47	46	45	44	43	42	41
PS					213	223	312	323
REC								
PI								
Placa								
Sang.						x x	x	
Lingual	48	47	46	45	44	43	42	41
PS					222	223	122	222
REC								
PI								
Placa								
Sang.								

Periodontograma de reevaluación:

→Primer cuadrante:

Vestibular	18	17	16	15	14	13	12	11
PS			222	213	313	313	312	222
REC								
PI								
Placa								
Sang.								
Palatino	18	17	16	15	14	13	12	11
PS			222	322	312	323	322	233
REC								
PI								
Placa								
Sang.								

→Segundo cuadrante:

Vestibular	28	27	26	25	24	23	22	21
PS				222	312	213	222	213
REC				1		1		
PI								
Placa								
Sang.								
Palatino	28	27	26	25	24	23	22	21
PS				322	323	223	212	212
REC				2				
PI								
Placa								
Sang.								

→Tercer cuadrante:

Vestibular	38	37	36	35	34	33	32	31
PS		322		223	213	312	312	213
REC								
PI								
Placa								
Sang.								
Lingual	38	37	36	35	34	33	32	31
PS		212		222	222	322	212	212
REC								
PI								
Placa								
Sang.								

→Cuarto cuadrante:

Vestibular	48	47	46	45	44	43	42	41
PS					212	222	212	222
REC								
PI								
Placa								
Sang.								
Lingual	48	47	46	45	44	43	42	41
PS					212	223	112	212
REC								
PI								
Placa								
Sang.								

- Pruebas complementarias:

→Ortopantomografía:

