

Anexos de Trabajo de fin de grado

Este anexo contiene las fotografías y tablas correspondientes a la memoria de fin de grado.

Figura 1 (Frontal en reposo)



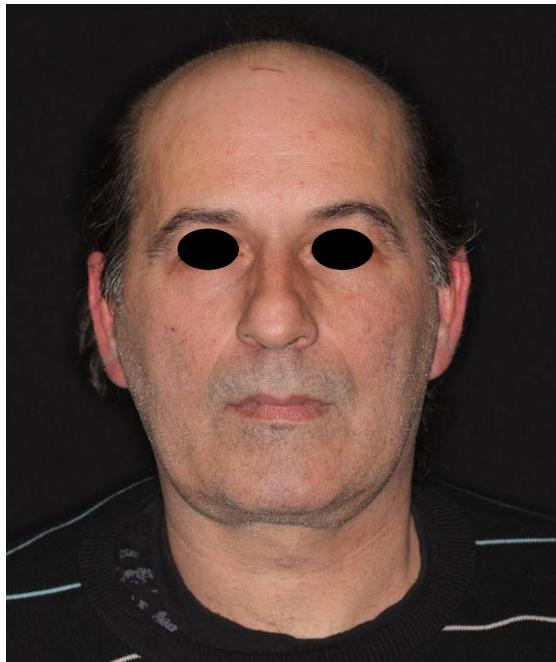

Figura 2 (Frontal en sonrisa)



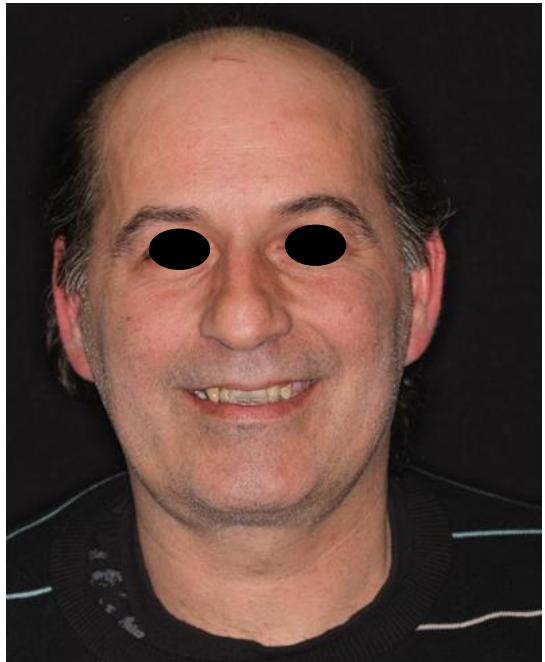

Figura 3 (Perfil en reposo)



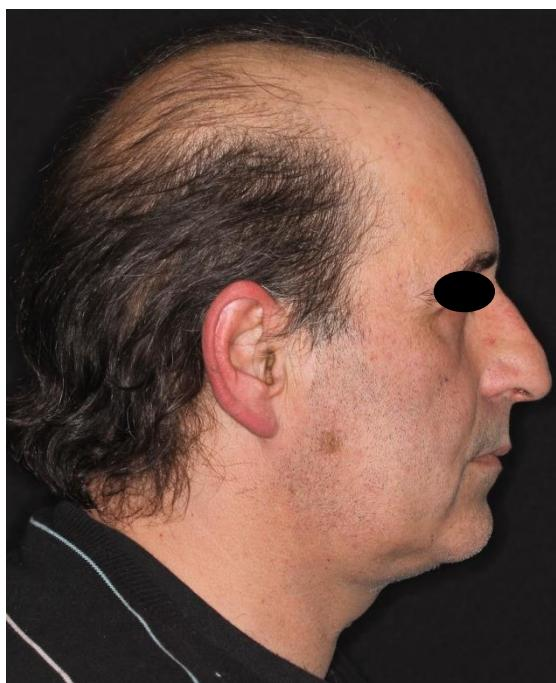

Figura 4 (Sonrisa en reposo)

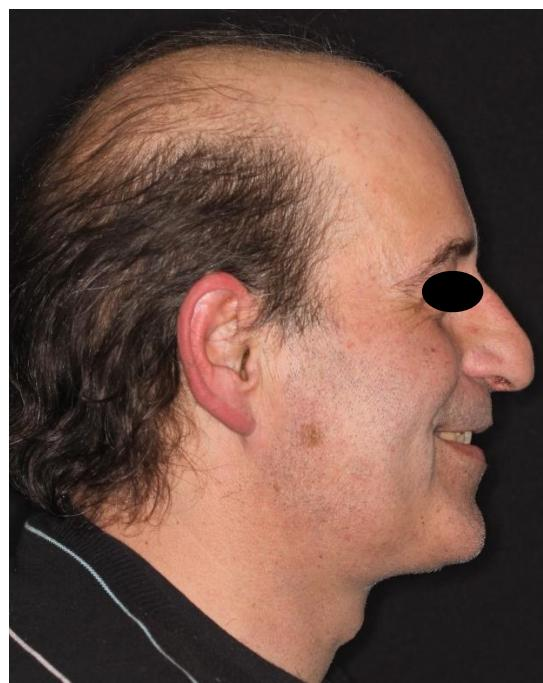

Figura 5 (¼ en reposo)



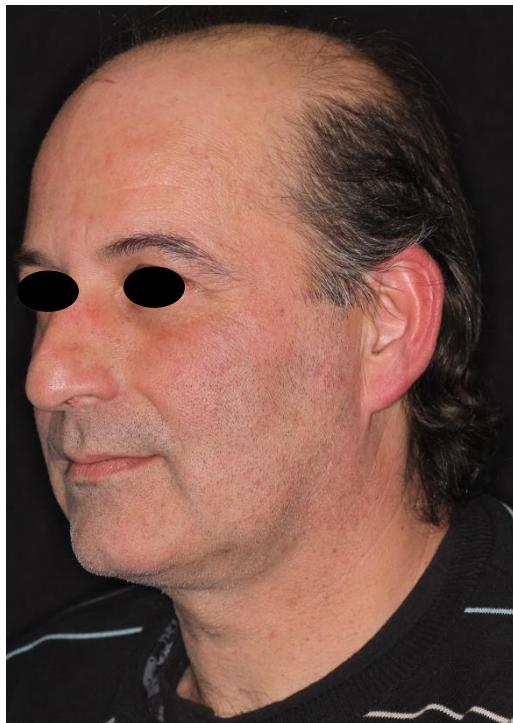

Figura 6 (3/4 en sonrisa)



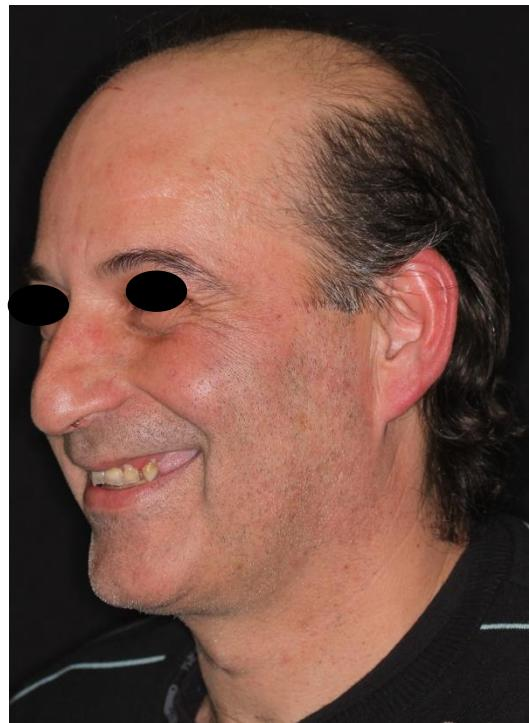

Figura 7 (Análisis de las proporciones)



Figura 8 (Análisis de la simetría)

Figura 9 (Análisis del perfil)



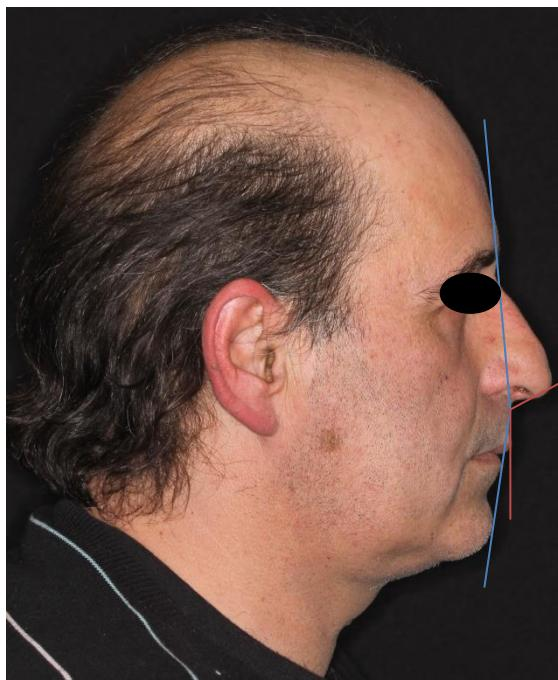

Figura 10 (Análisis de la sonrisa)



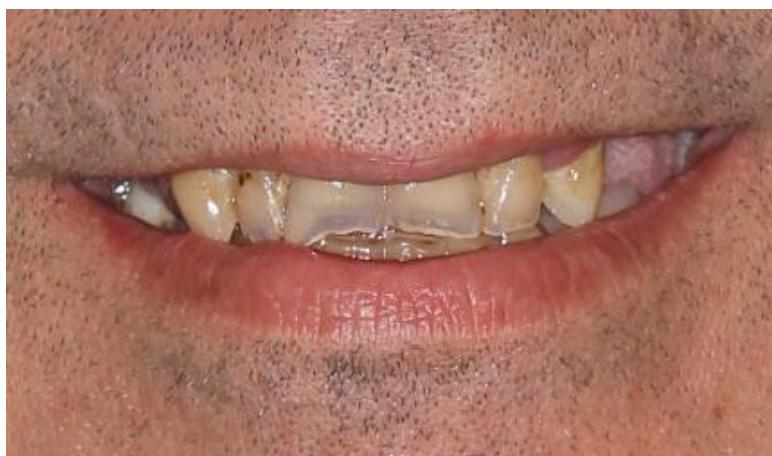

Figura 11 (Fotografía fontral intraoral)



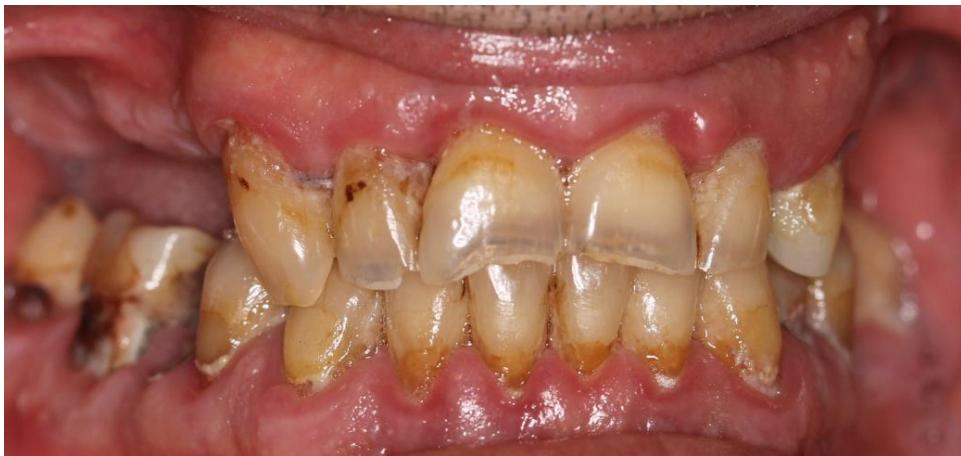

Figura 12 (Fotografía intraoral lateral izquierda)



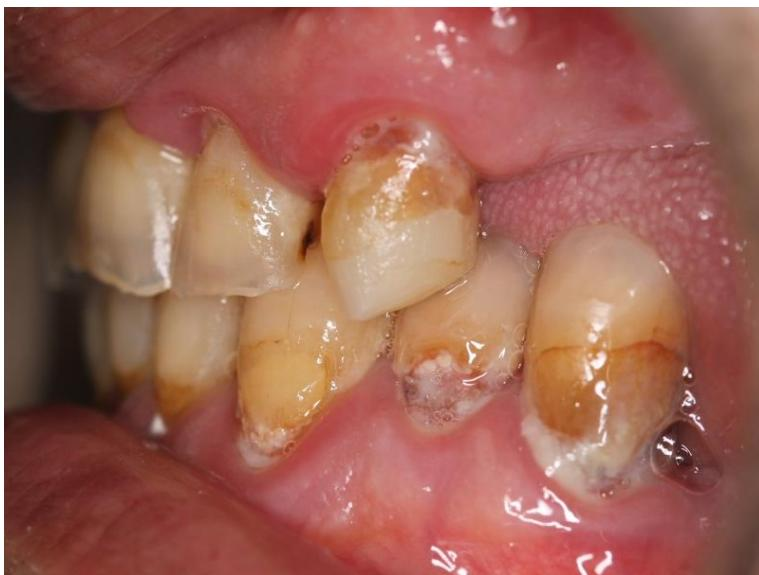

Figura 13 (Foto intraoral lateral derecha)



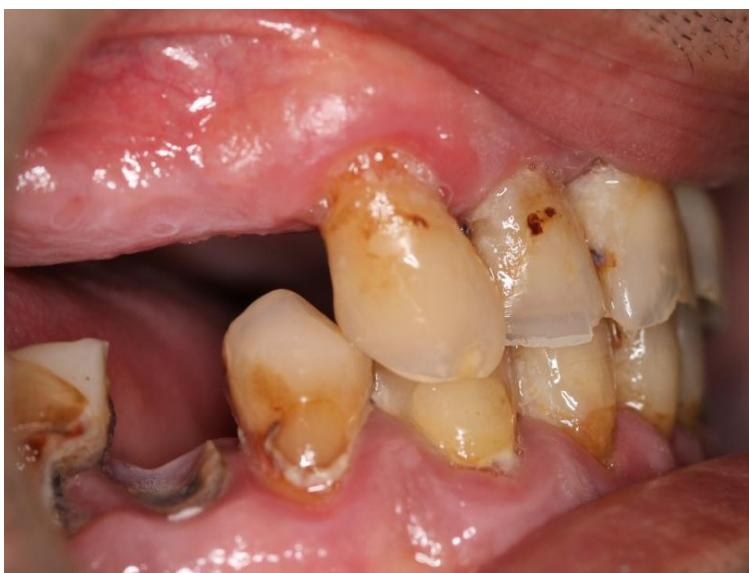

Figura 14 (Fotografía intraoral oclusal de la arcada superior)



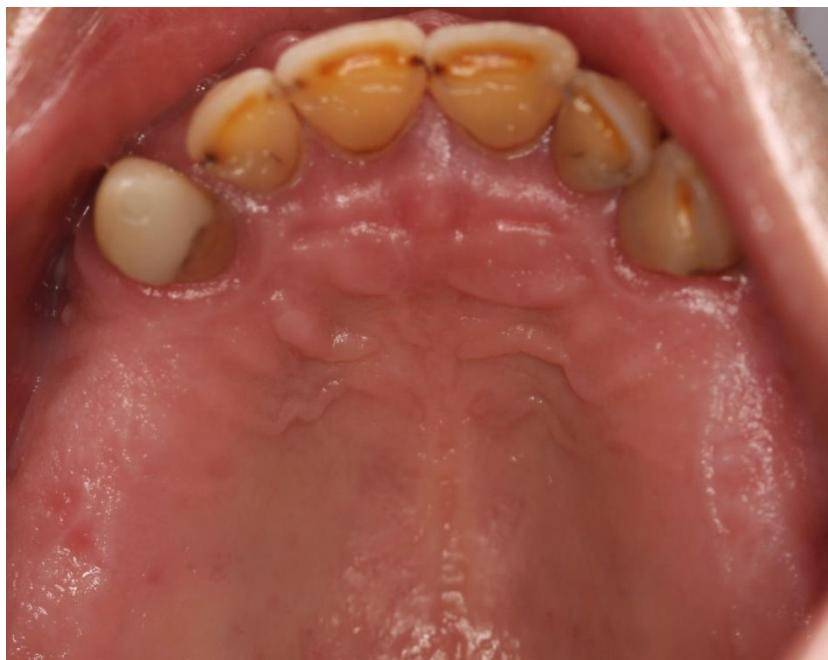

Figura 15 (Fotografía oclusal de la arcada inferior)



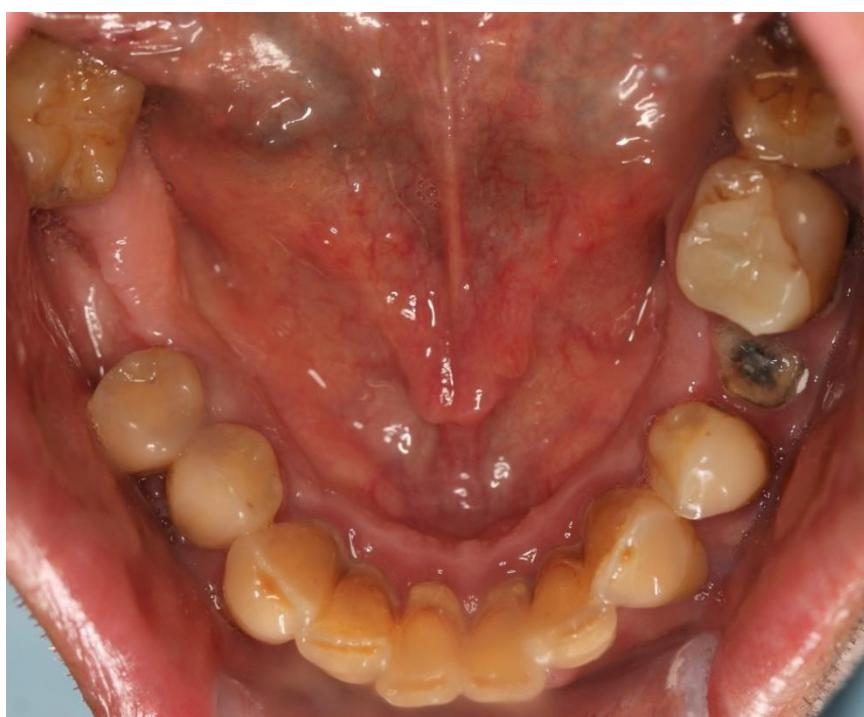

Figura 16 (Ortopantomografía)

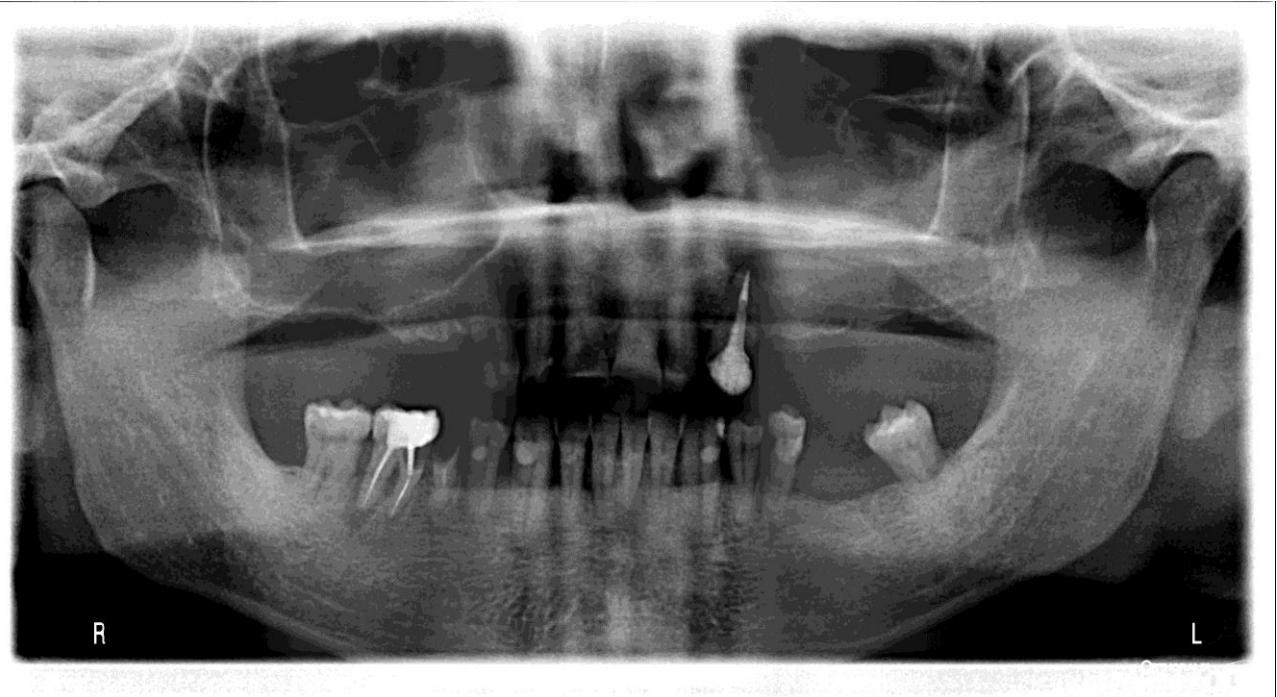

Figura 17 (Periapical)

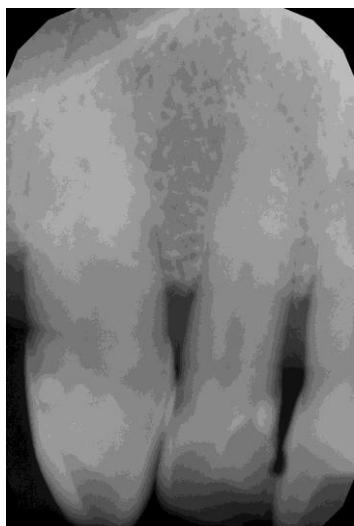

Figura 18 (Periapical)

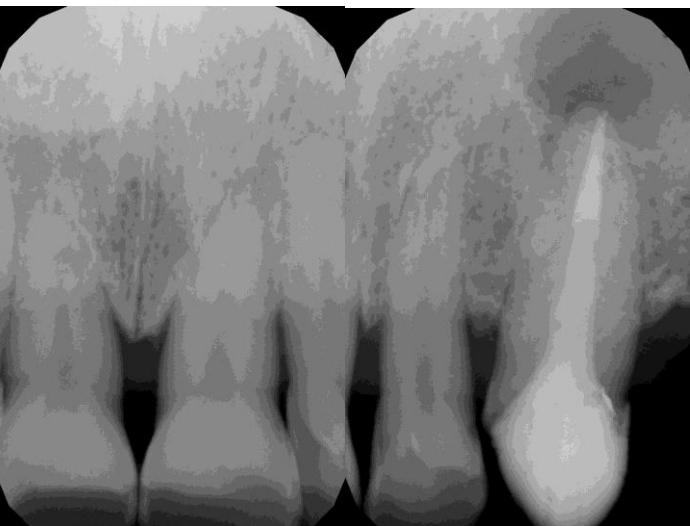

Figura 19 (Periapical)

Figura 20 (Periapical)



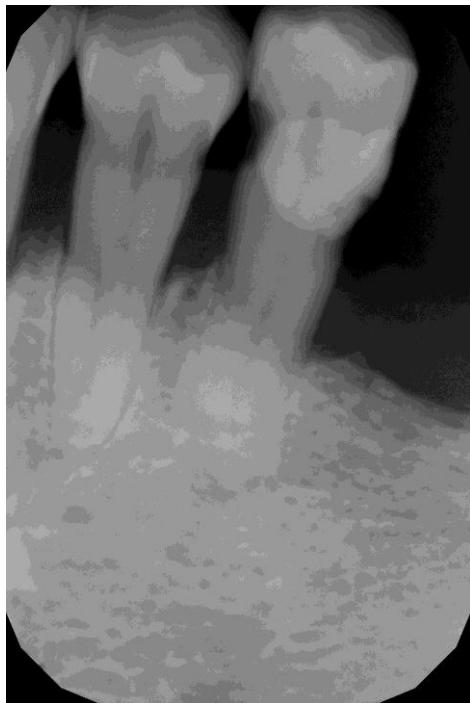

Figura 21 (Periapical)



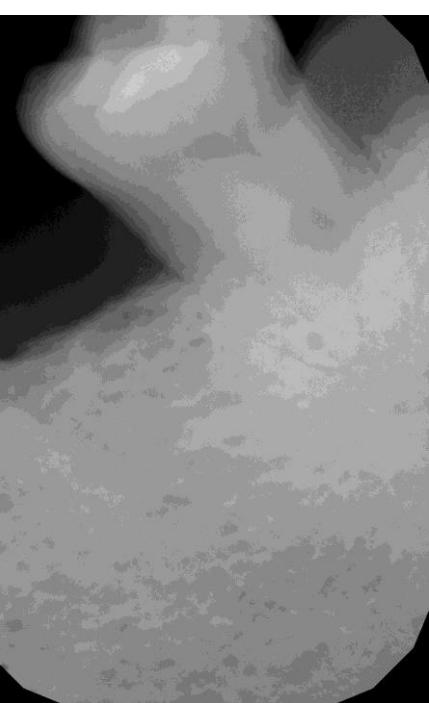

Figura 22 (Periapical)

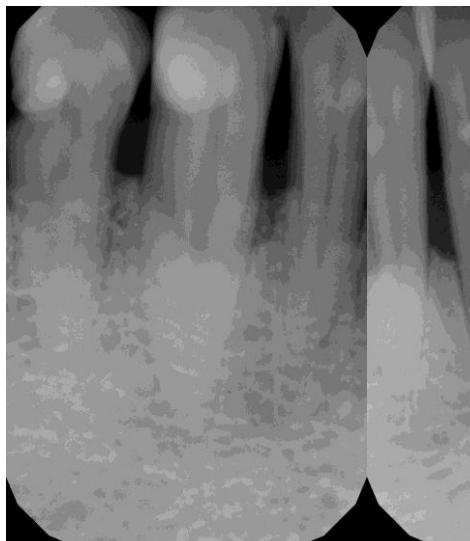

Figura 23 (Periapical)

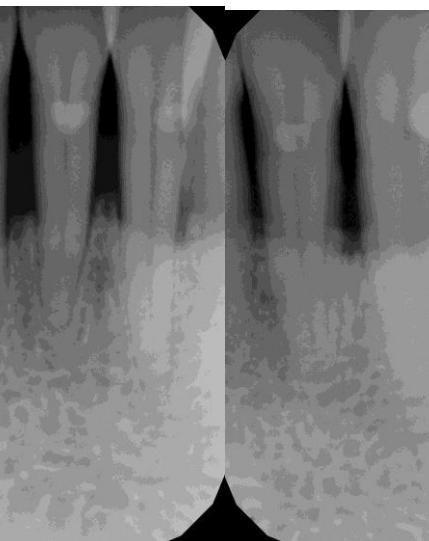

Figura 24 (Periapical)



Figura 25 (Periapical)



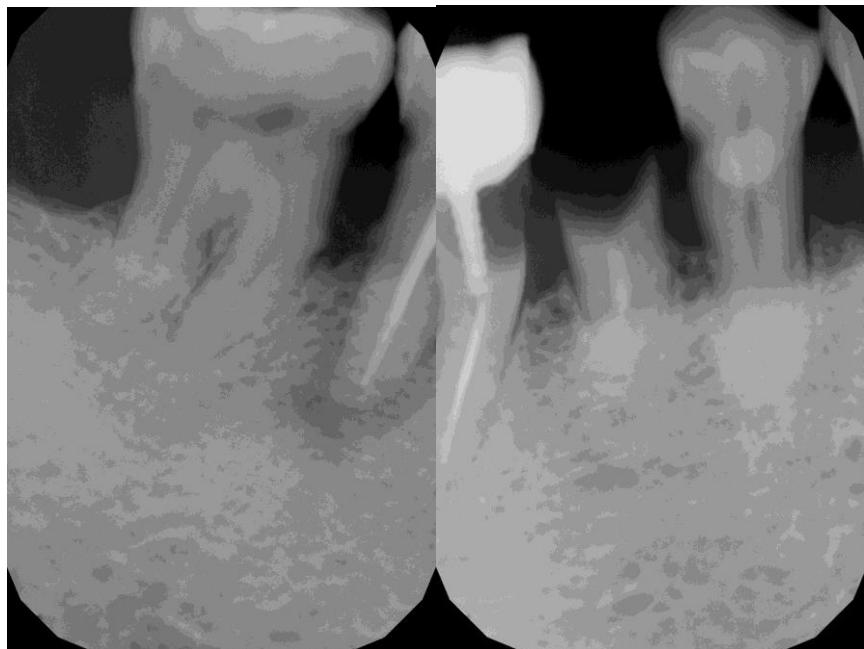

Figura 26 (Periapical)



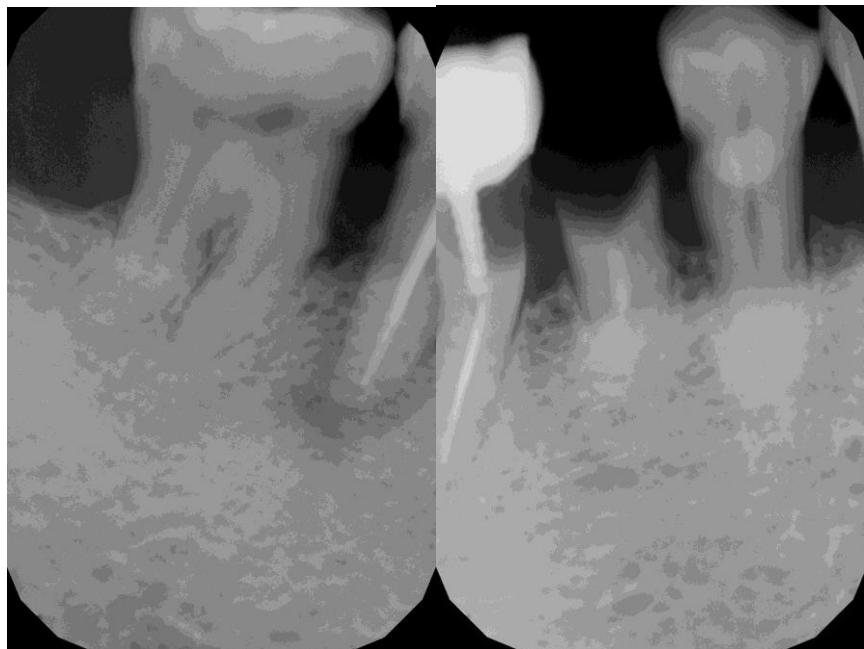

Figura 27 (Odontograma)

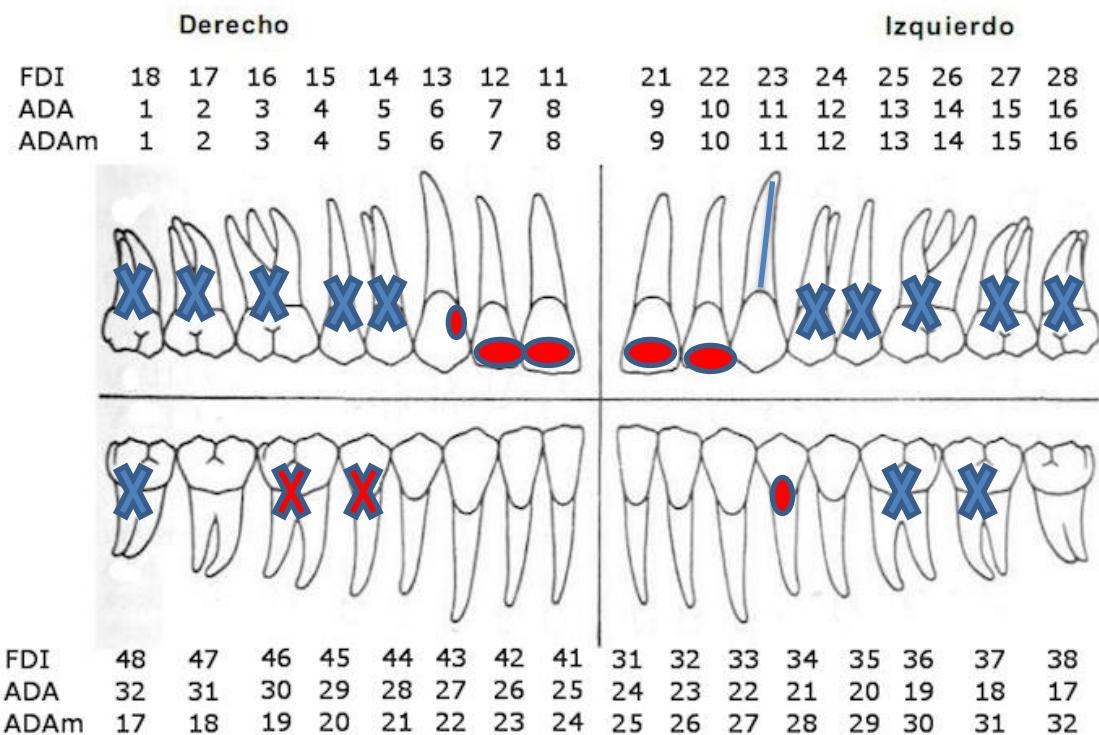

Figura 28 (Periodontograma inicial)

SUPERIOR		1.8	1.7	1.6	1.5	1.4	1.3	1.2	1.1	2.1	2.2	2.3	2.4	2.5	2.6	2.7	2.8	
Implante																		
Movilidad		0	0	0	0	0	1	2	2	2	2	1	0	0	0	0	0	
Pronóstico individual																		
Furca																		
Sangrado / Supuración																		
Placa																		
Anchura encía																		
Margen gingival																		
Profundidad de sondaje																		
Vestibular																		
Palatino																		
Profundidad de sondaje																		
Margen gingival																		
Placa																		
Sangrado / Supuración																		
Furca																		
Nota																		
INFERIOR																		
Nota																		
Furca																		
Sangrado / Supuración																		
Placa																		
Margen gingival																		
Profundidad de sondaje																		
Lingual																		
Vestibular																		
Profundidad de sondaje		3 3 3								4 3 3	4 3 3	5 3 5	4 3 4	4 3 3	5 4 3	3 3 3	4 4 3	
Margen gingival		2 2 2								2 2 0	0 2 0	1 3 1	2 3 2	2 3 2	1 3 2	2 2 1	0 3 0	1 3 4
Anchura encía																		
Placa																		
Sangrado / Supuración																		
Furca																		
Pronóstico individual																		
Movilidad		0	0	0	0	0	0	2	2	2	2	0	0	0	0	0	0	
Implante		4.8	4.7	4.6	4.5	4.4	4.3	4.2	4.1	3.1	3.2	3.3	3.4	3.5	3.6	3.7	3.8	

Figura 29 (Periodontograma de revaluación)

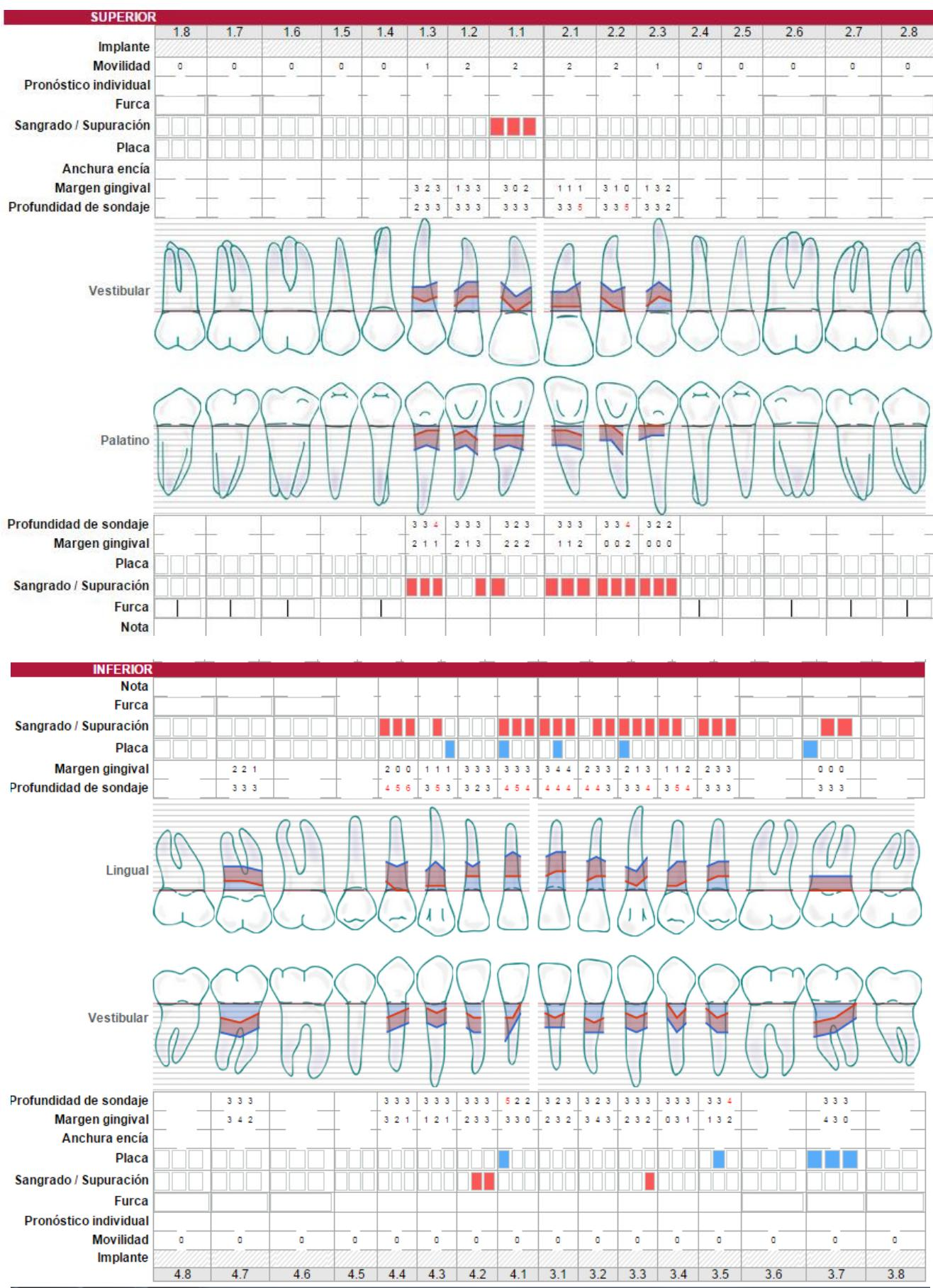

Figura 30 (Raspado y alisado radicular de 4 cuadrante)



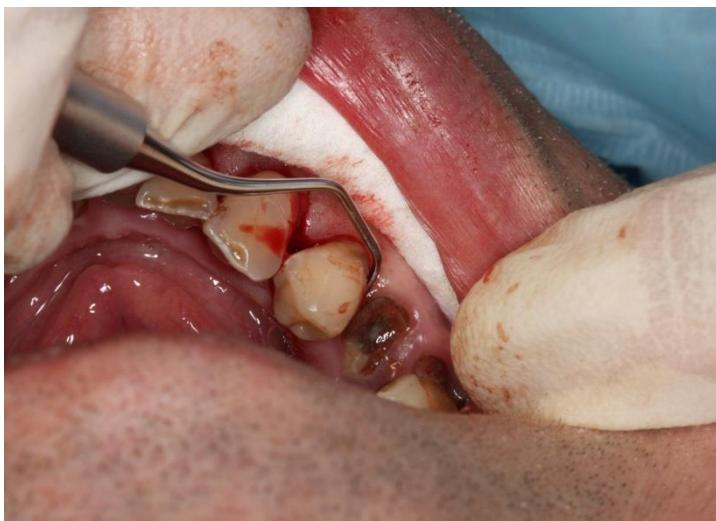

Figura 31 (RAR del sextante 2)



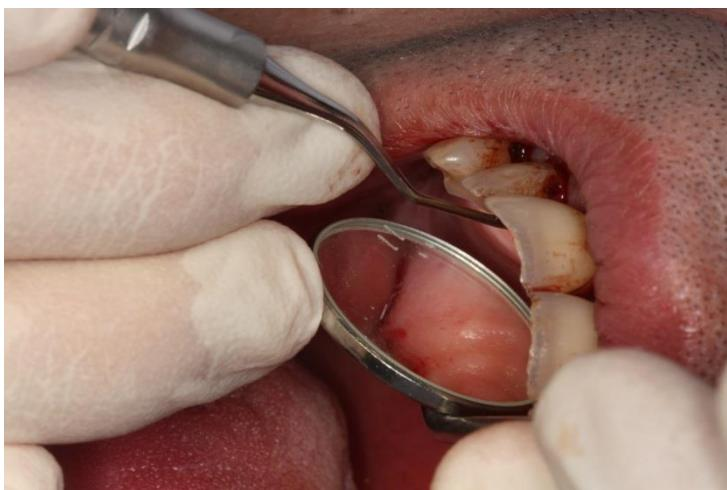

Figura 32 (Exodoncia de dientes 4.5 y 4.6)



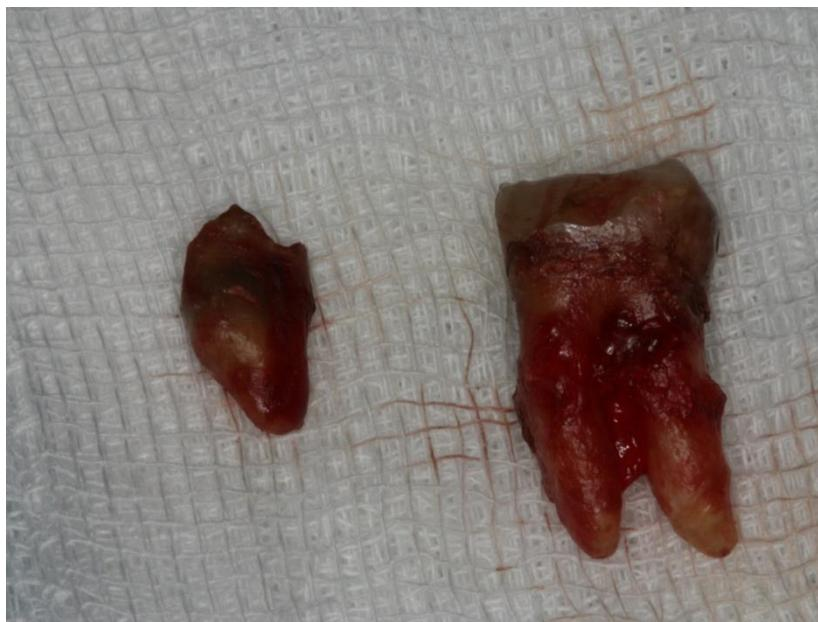

Figura 33 (RAR de 3 cuadrante)



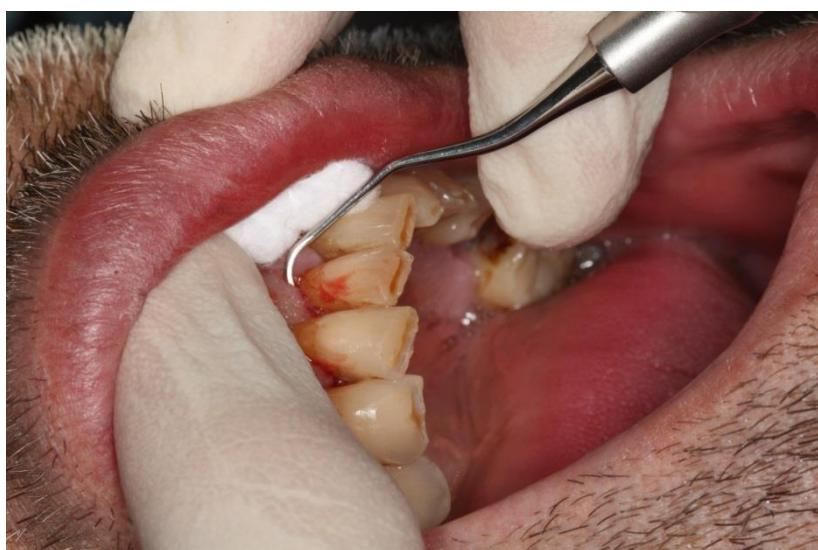

Figura 34 (Revaluación tras fase básica)



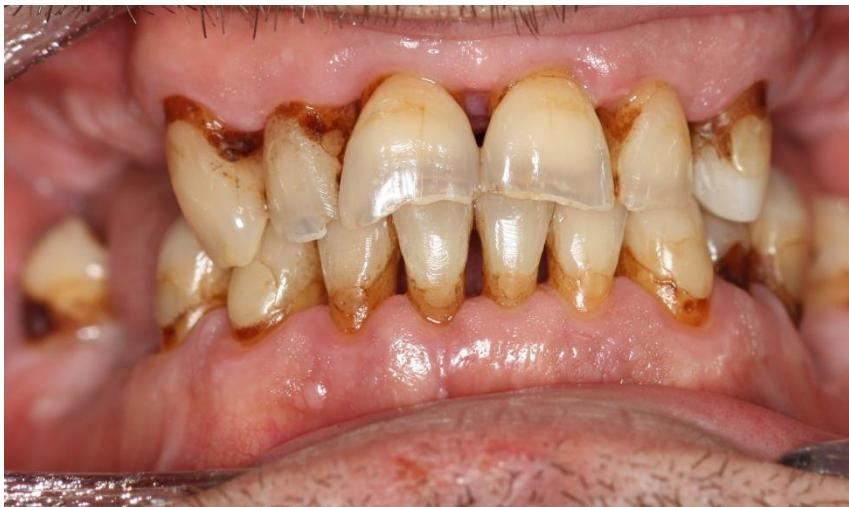

Figura 35 (Revaluación tras fase básica)



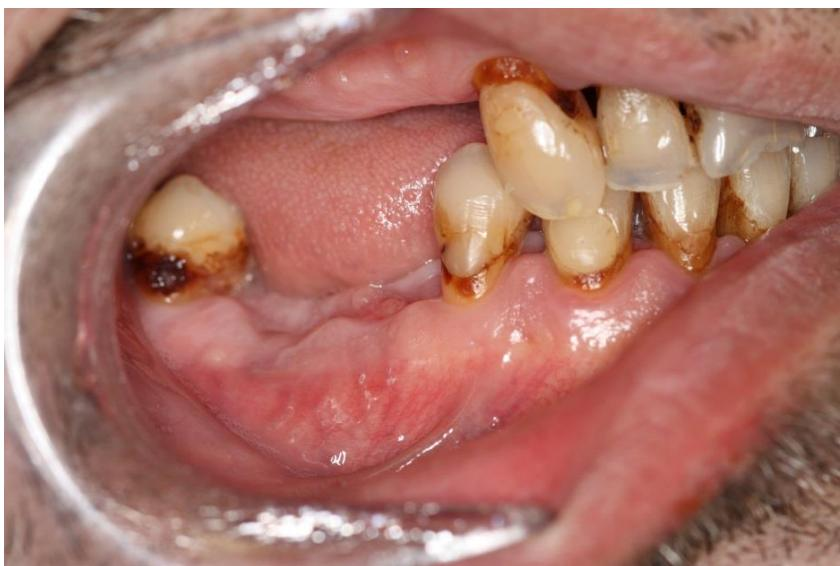

Figura 36 (Ferulización de incisivos inferiores)



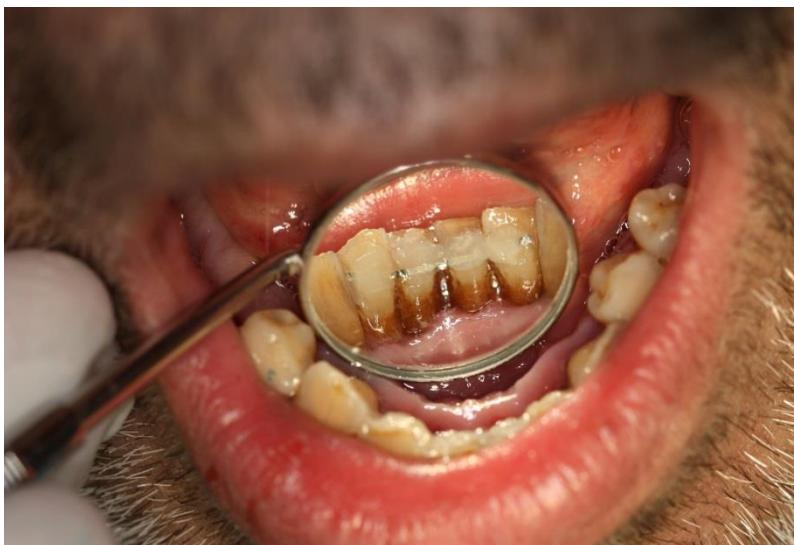

Figura 37 (Colgajo de reposición apical del sextante 5)



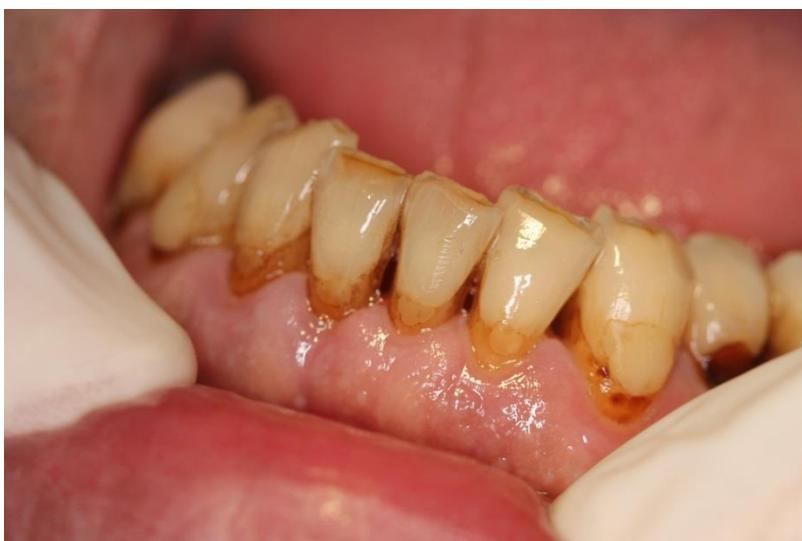

Figura 38 (CRA)



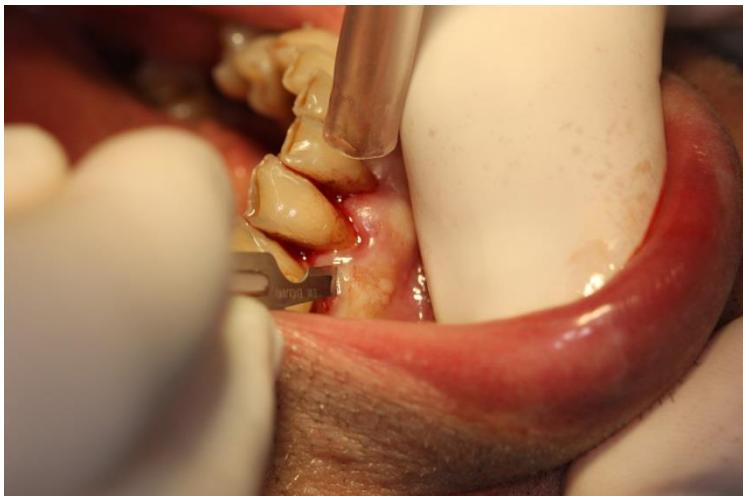

Figura 39 (CRA)

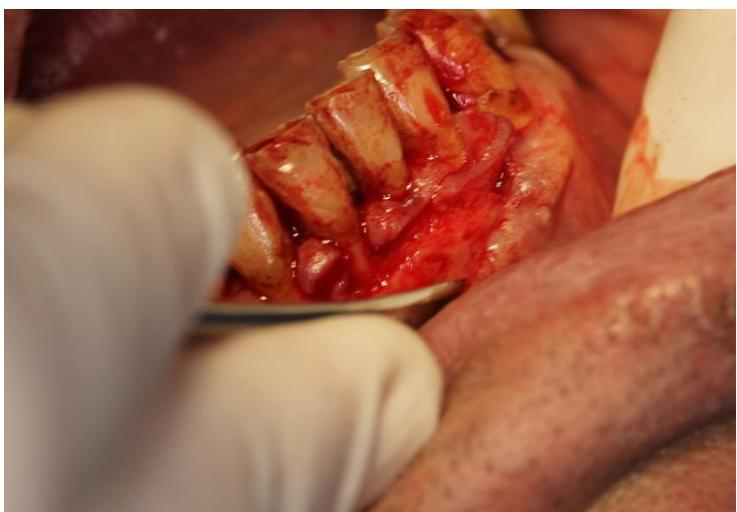

Figura 40 (CRA)

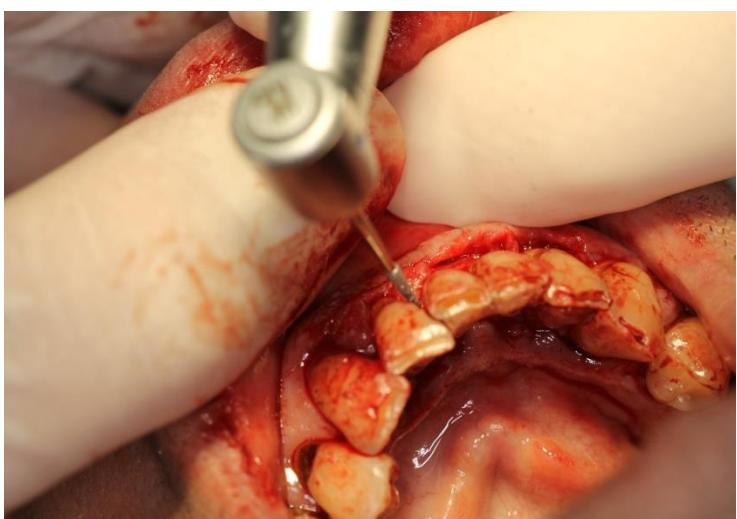

Figura 41 (CRA)



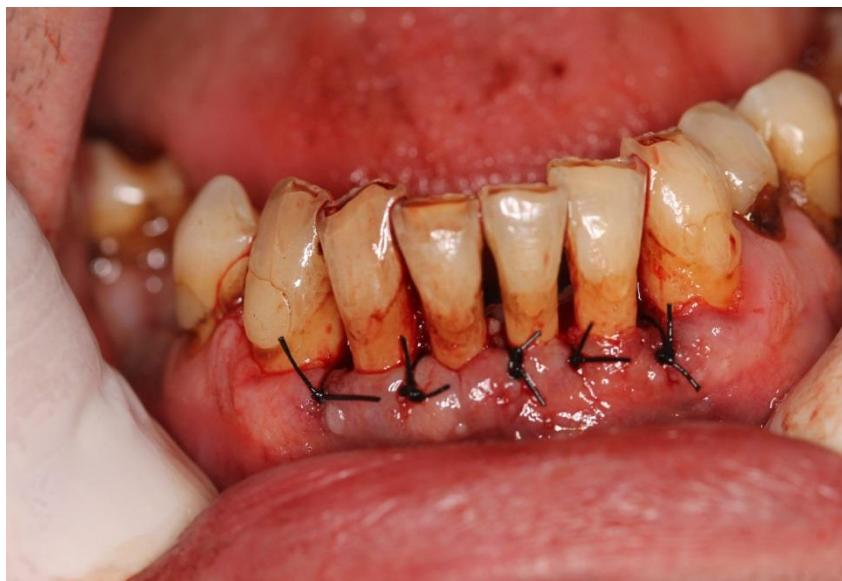

Figura 42 (CRA del sextante 2)



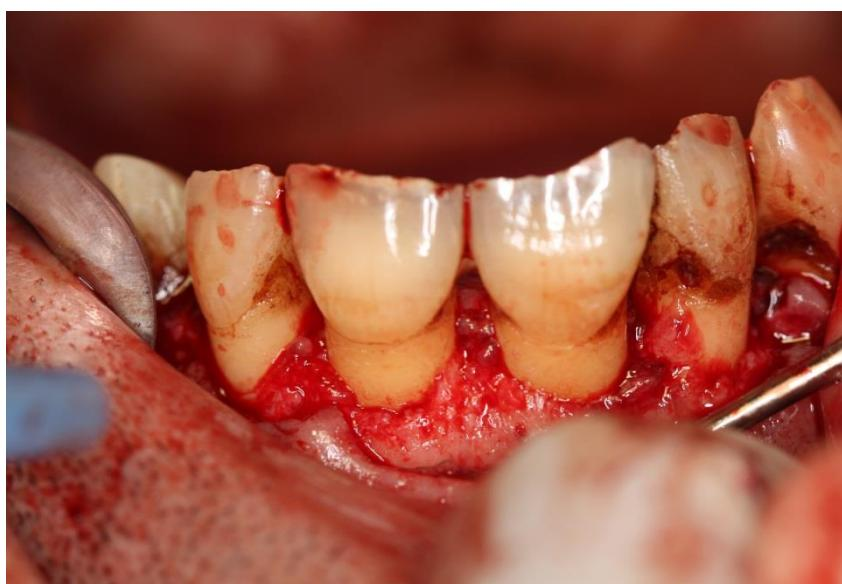

Figura 43 (Sutura del CRA del sextante 2)



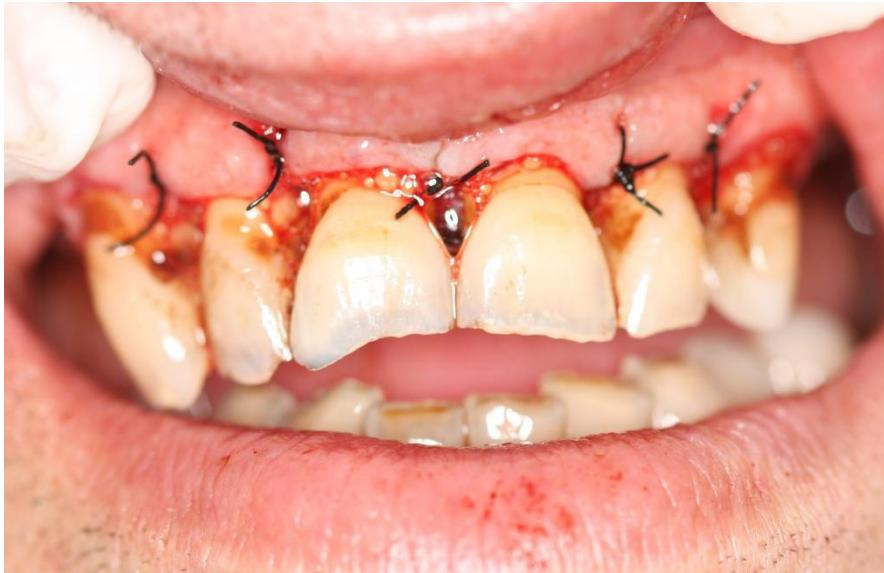

Figura 44 (Obturación Clase V del diente 3.4) Figura 45 (Obturación Clase V del 3.4)



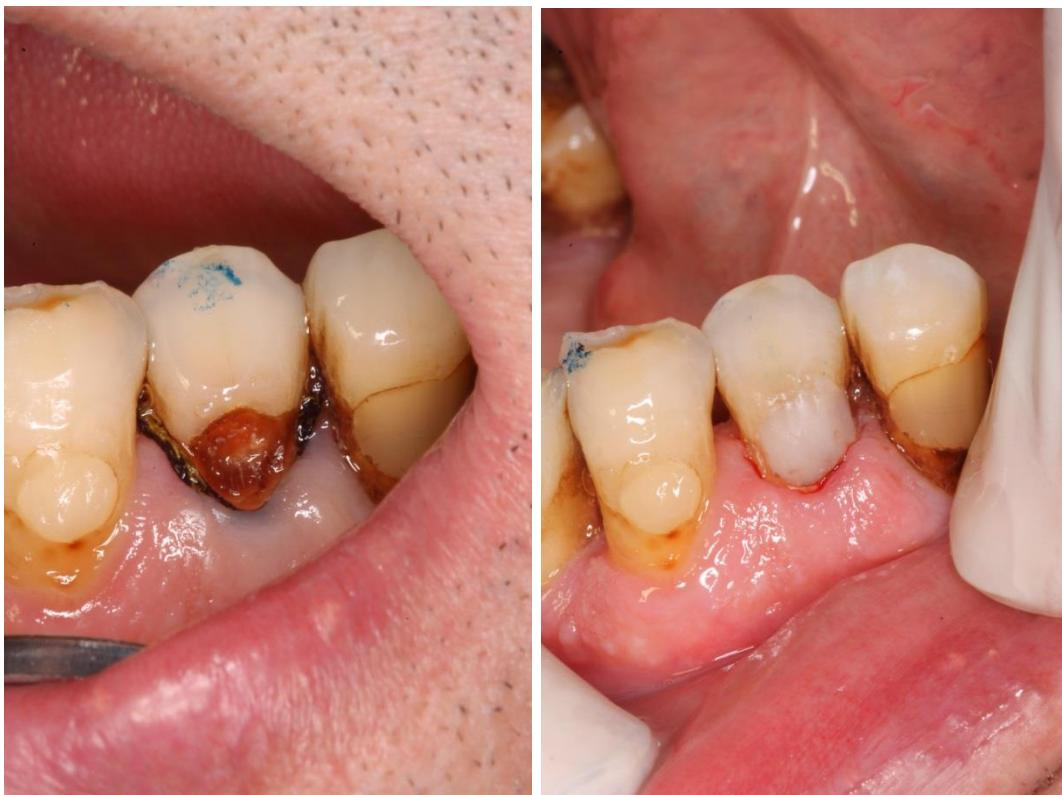

Figura 46 (Resultado final)



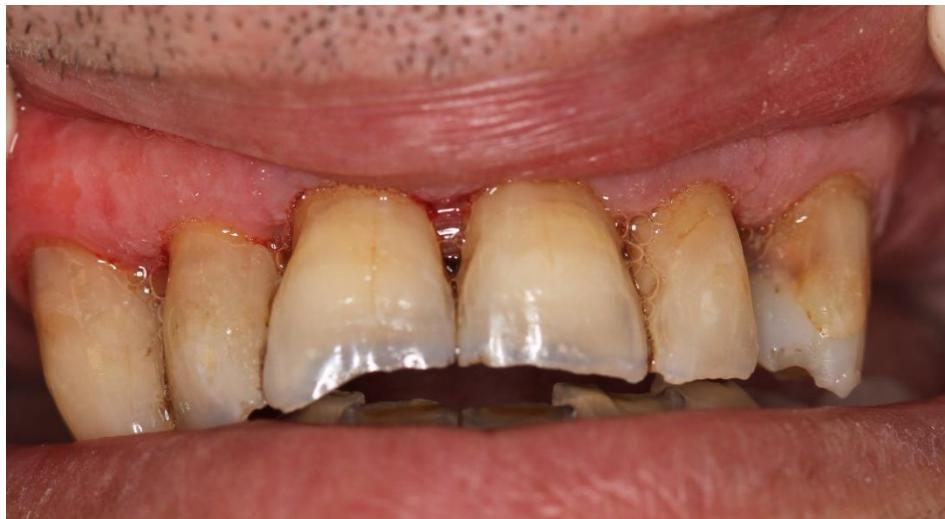

Figura 47 (Fotografía frontal en reposo)



Figura 48 (Fotografía frontal en Sonrisa)



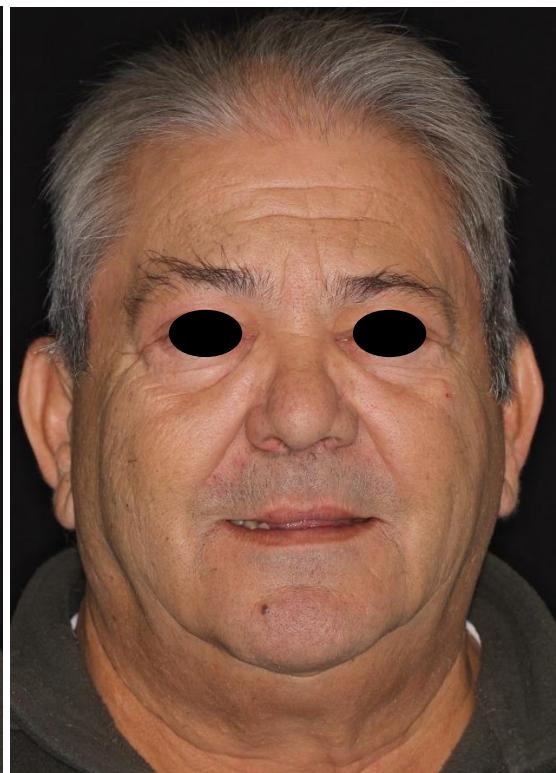

Figura 49 (Fotografía de perfil en reposo)

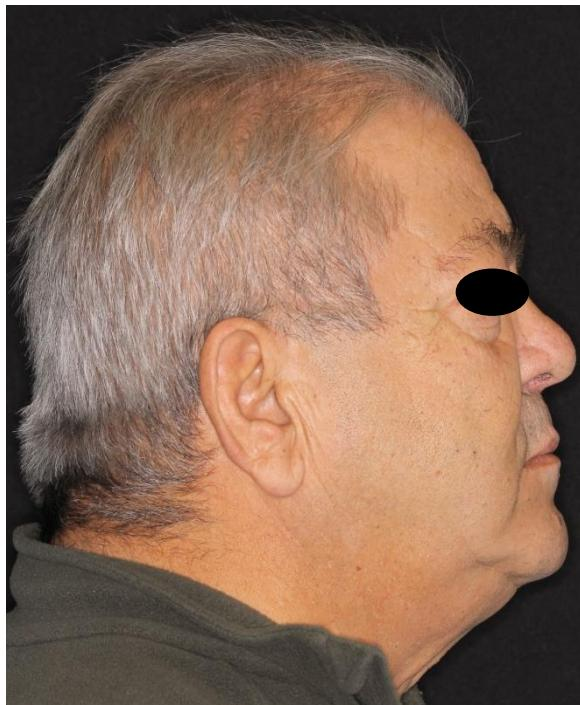

Figura 50 (Fotografía $\frac{3}{4}$ en reposo)



Figura 51 (Fotografía $\frac{3}{4}$ en sonrisa)



Figura 52 (Análisis de las Proporciones)



Figura 53 (Análisis de la simetría facial)



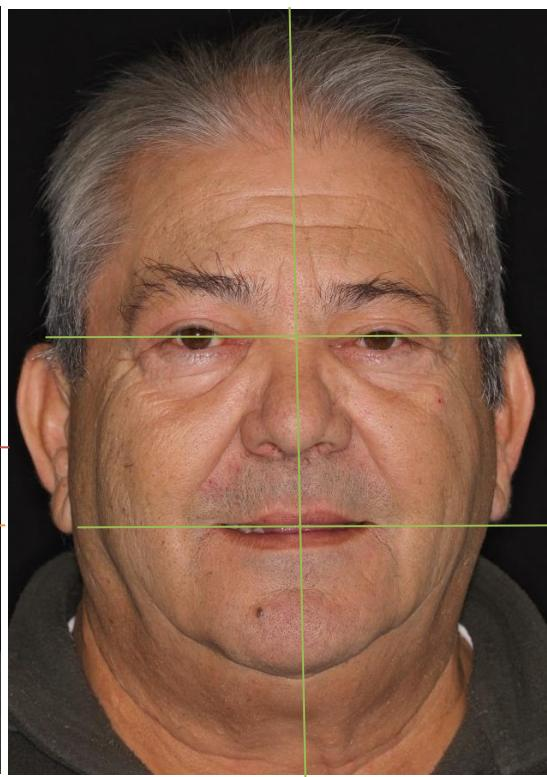

Figura 54 (Análisis del perfil)

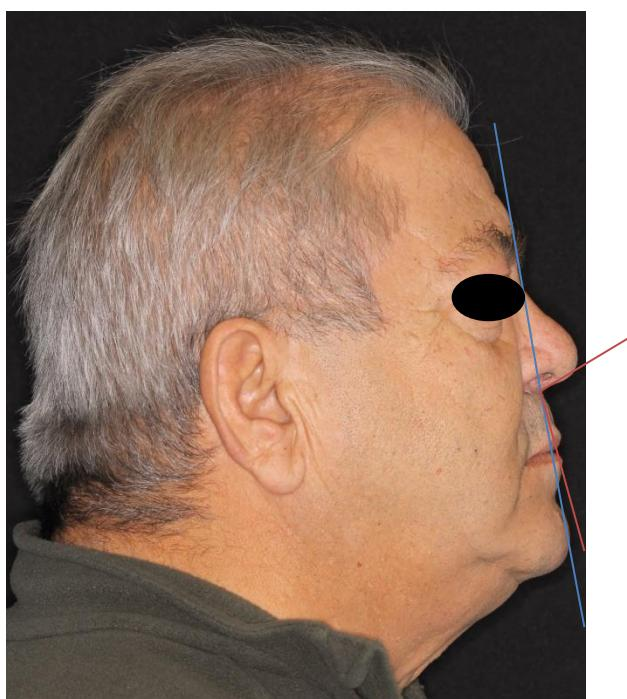

Figura 55 (Análisis de la sonrisa)



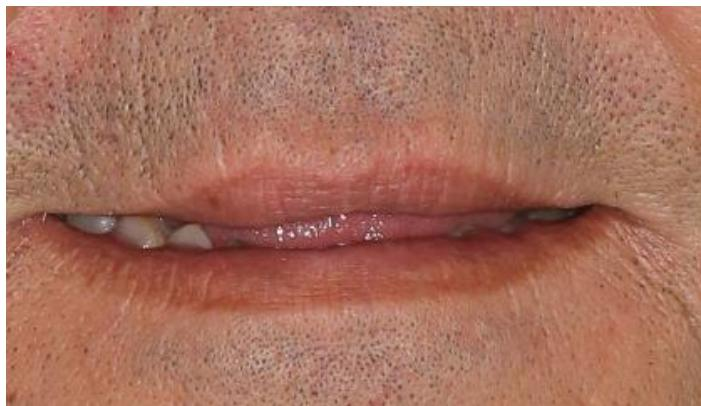

Figura 56 (Fotografía frontal intraoral)



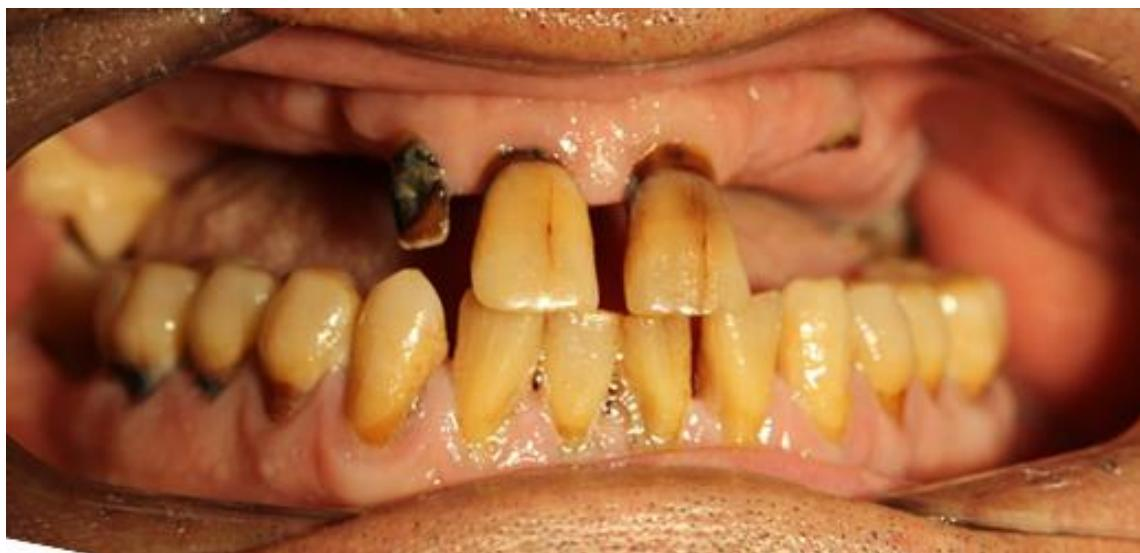

Figura 57 (Fotografía lateral derecha)



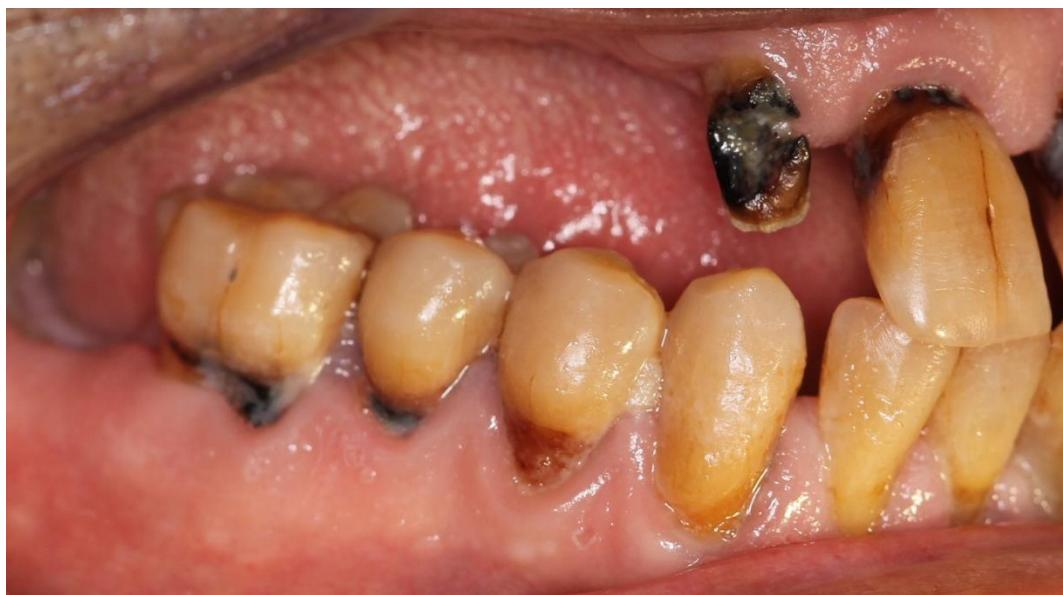

Figura 58 (Fotografía lateral izquierda)



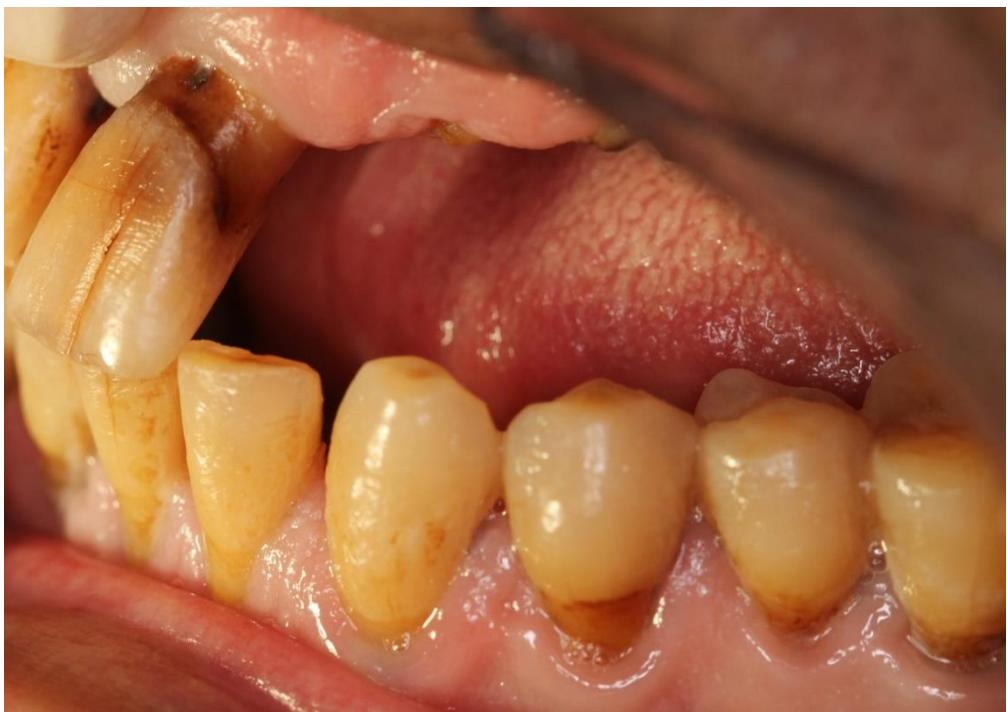

Figura 59 (Fotografía oclusal de arcada superior)



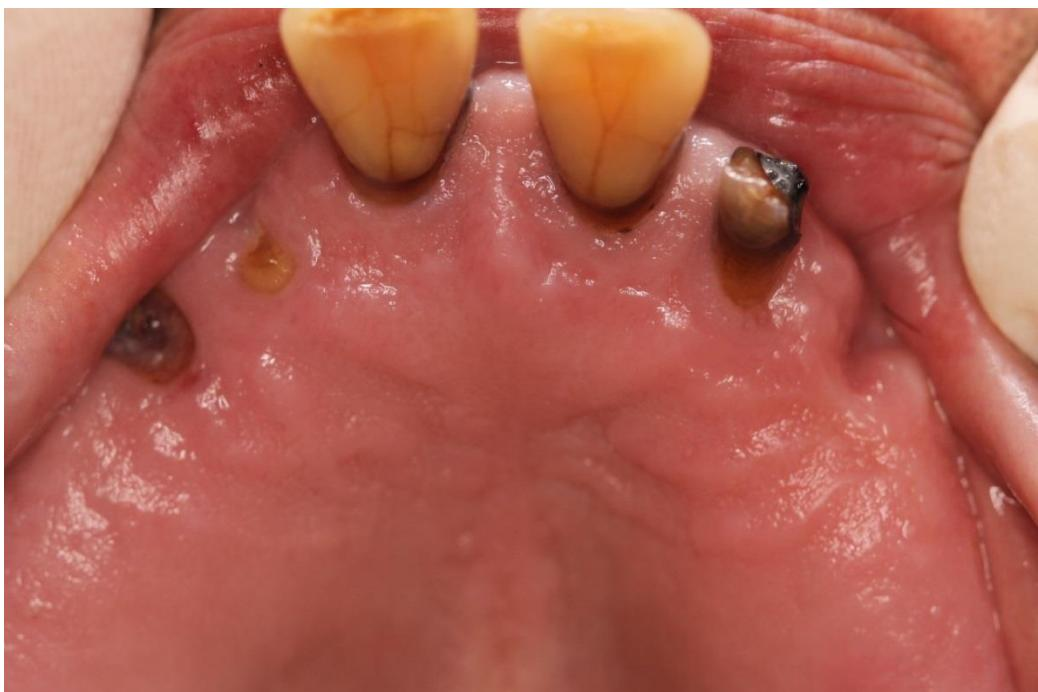

Figura 60 (Fotografía oclusal de la arcada inferior)



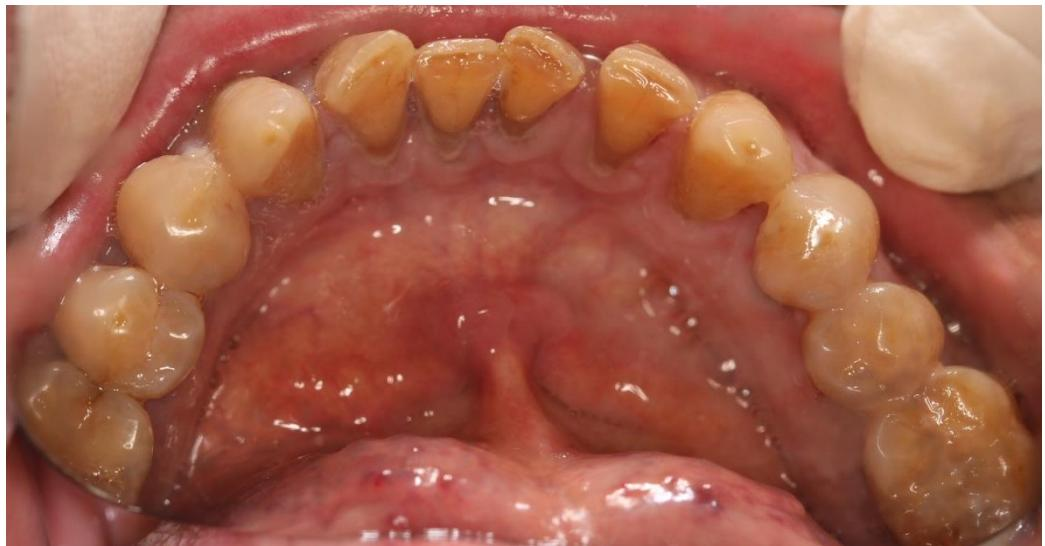

Figura 61 (Ortopantomografía)

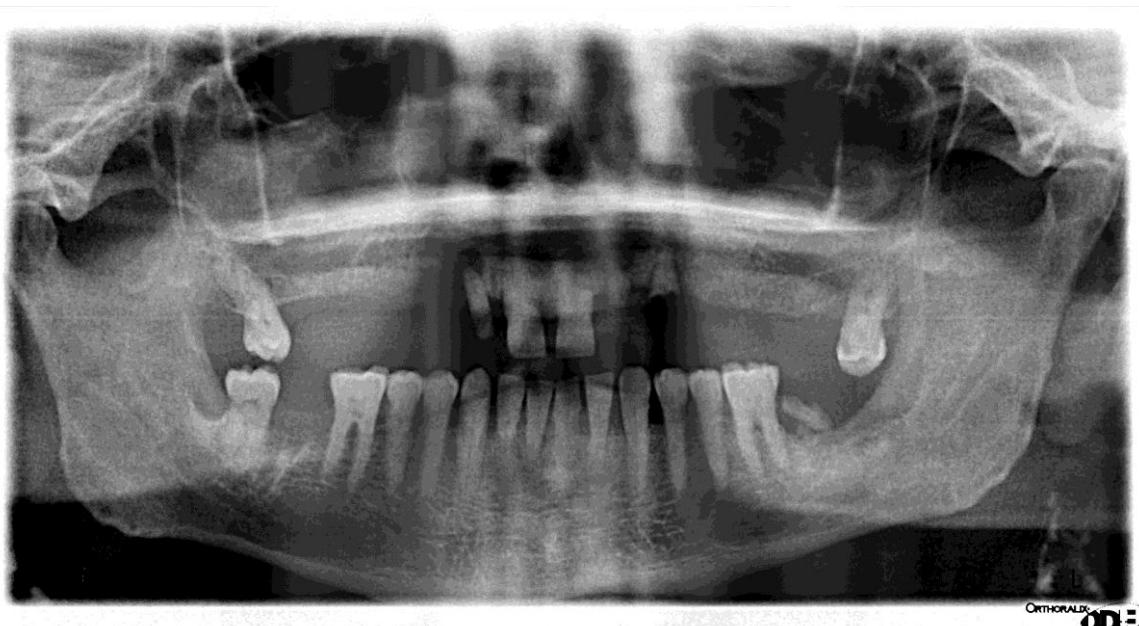

Figura 62 (Odontograma)

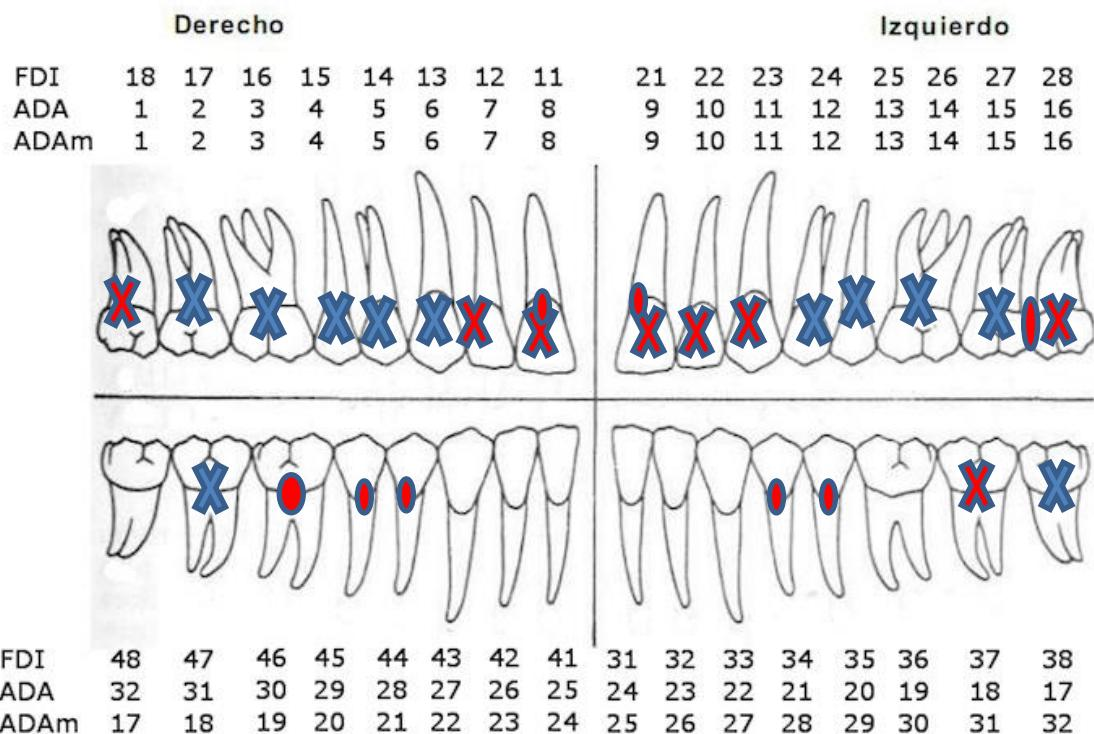

Figura 63 (Periodontograma)

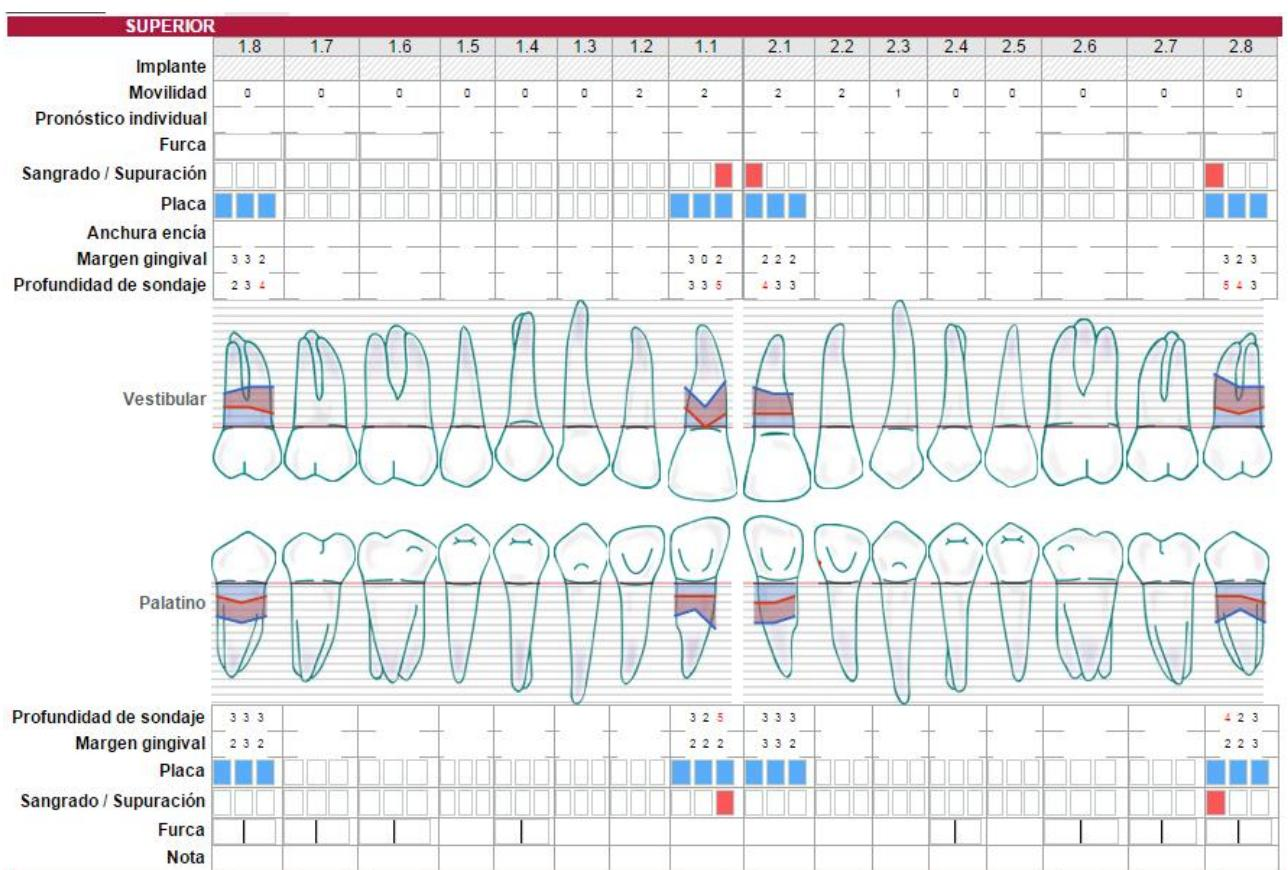

Figura 64 (Extracción de la pieza 1.2)



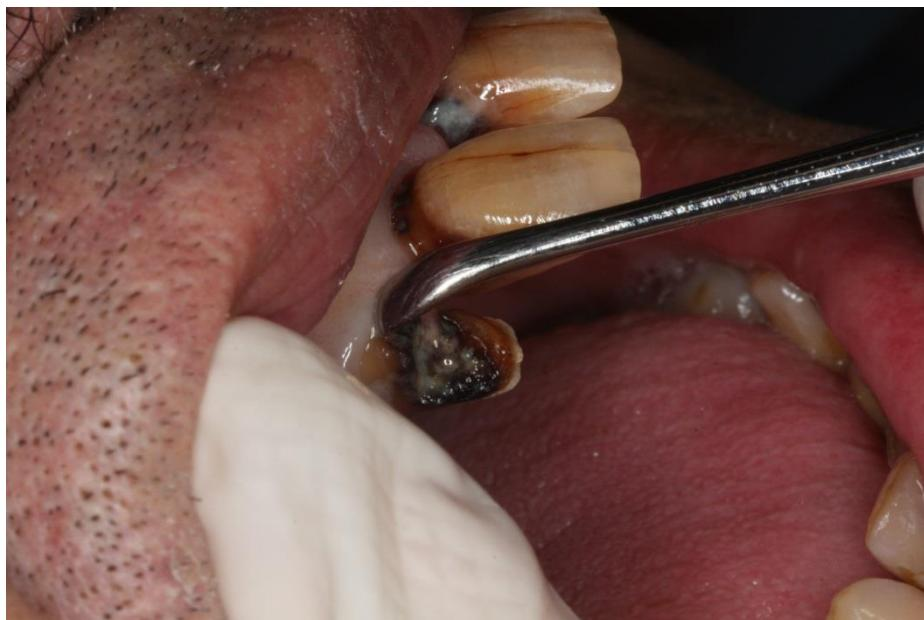

Figura 65 (Sutura de la extracción del diente 1.2)

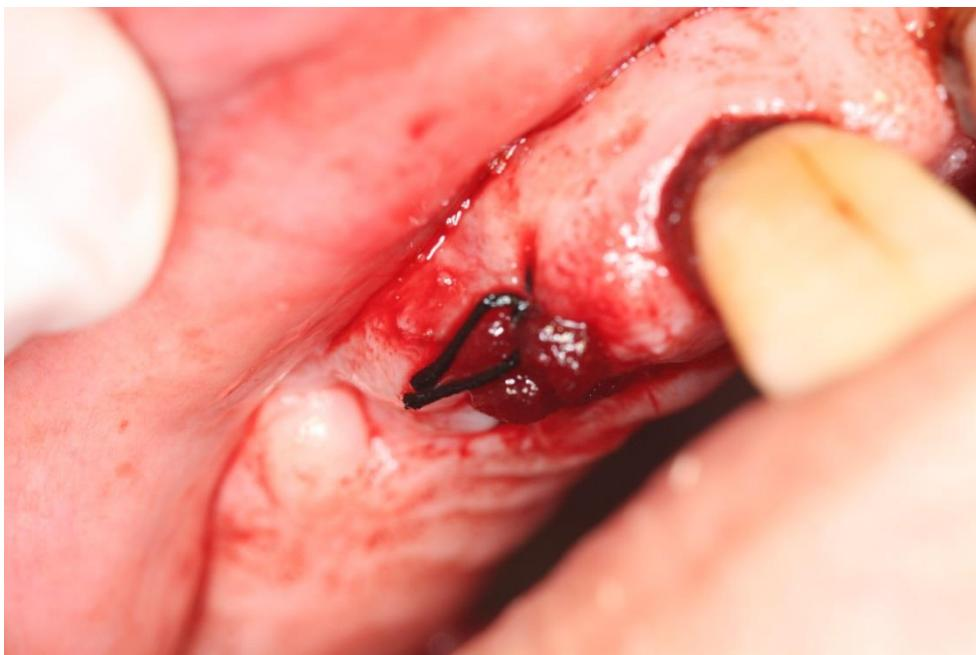

Figura 66 (Extracción de restos radiculares 2.2 y 2.3)



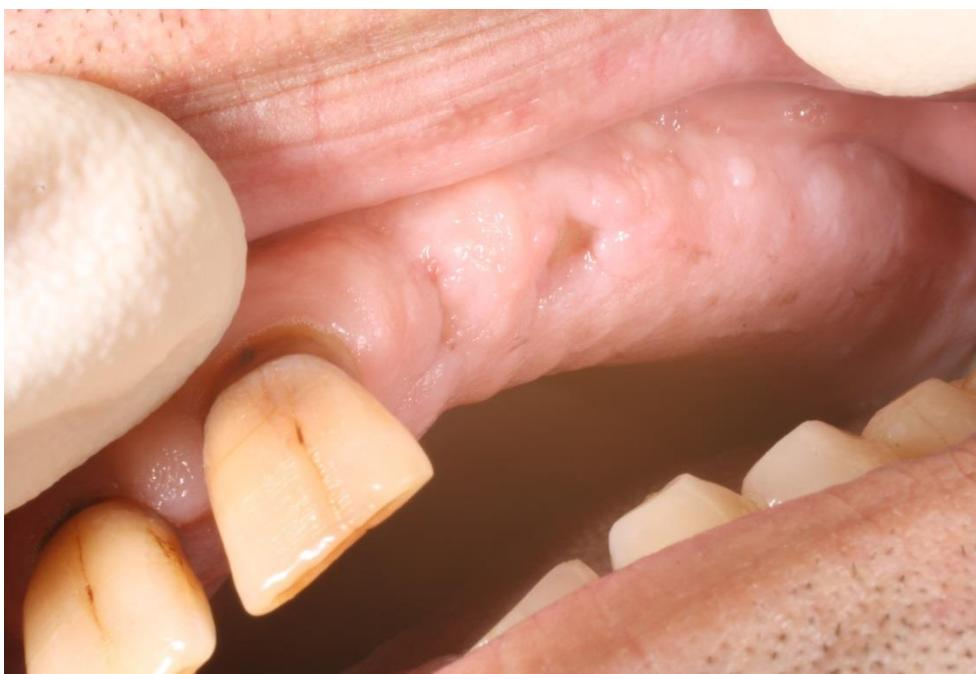

Figura 67 (Extracción de resto radicular 3.7)



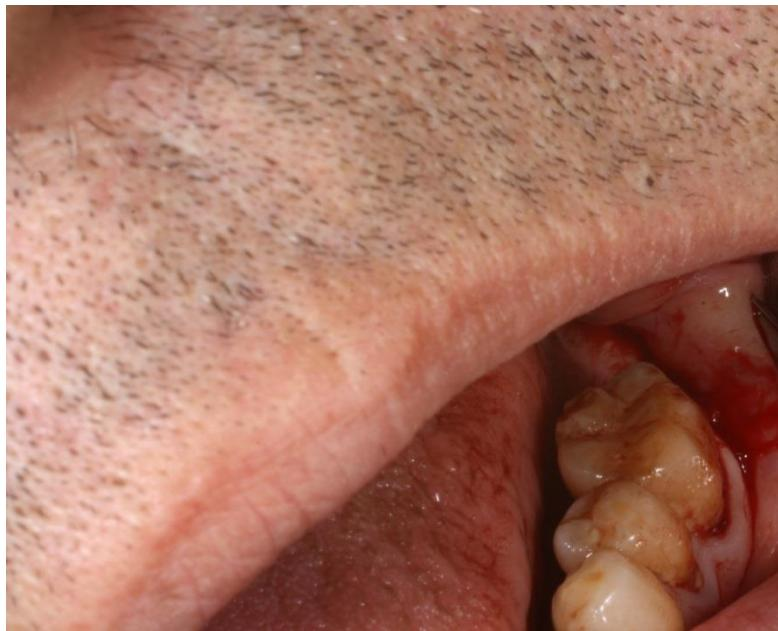

Figura 68 (Extracción de resto radicular 3.7)



Figura 69 (Impresiones con alginato para cubeta individual)



Figura 70 (Impresiones con alginato para cubeta individual)

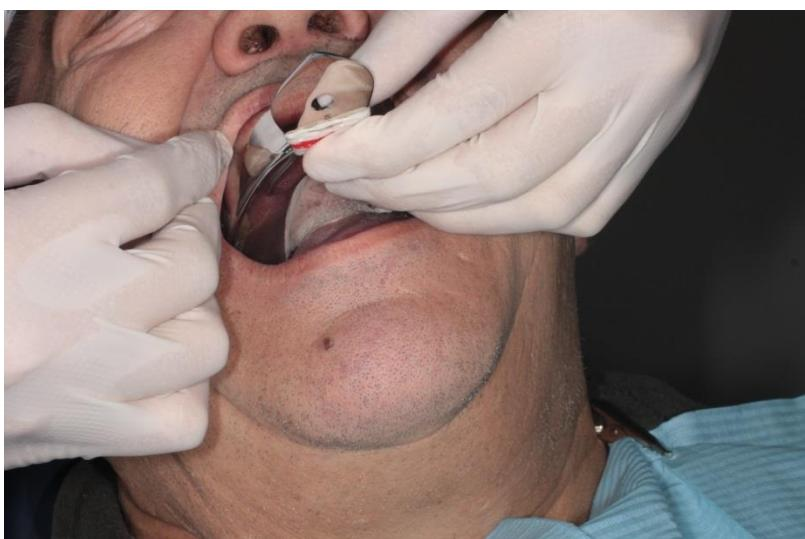

Figura 71 (Impresiones definitivas con silicona fluida)



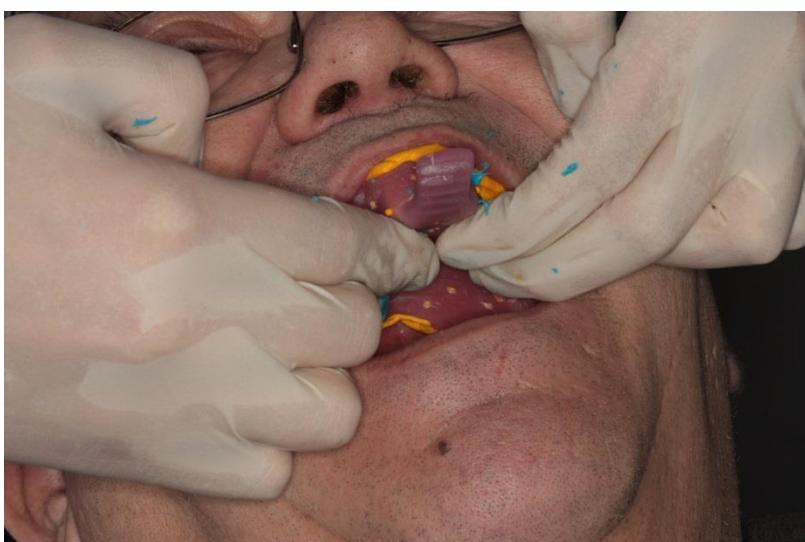

Figura 72 (Impresiones definitivas con silicona fluida)



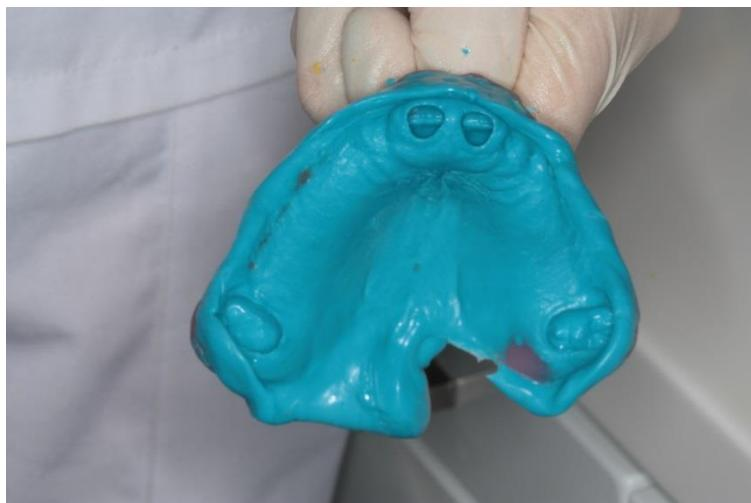

Figura 73 (Prueba de rodetes de cera)



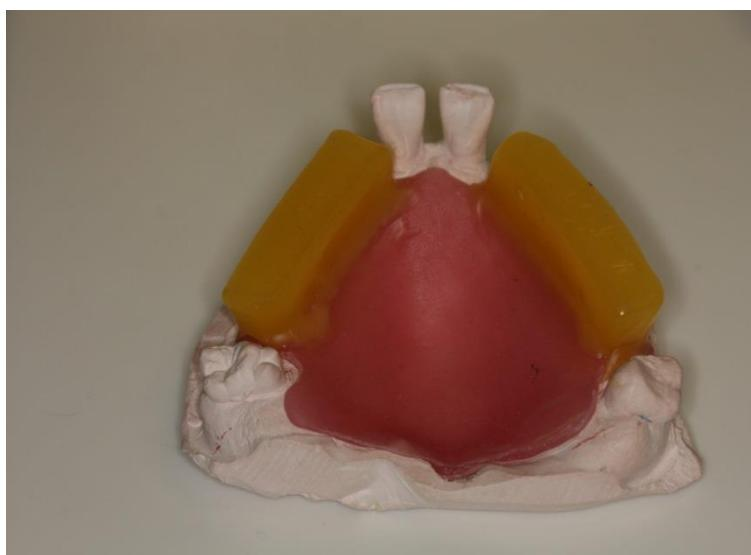

Figura 74 (Toma del arco facial)



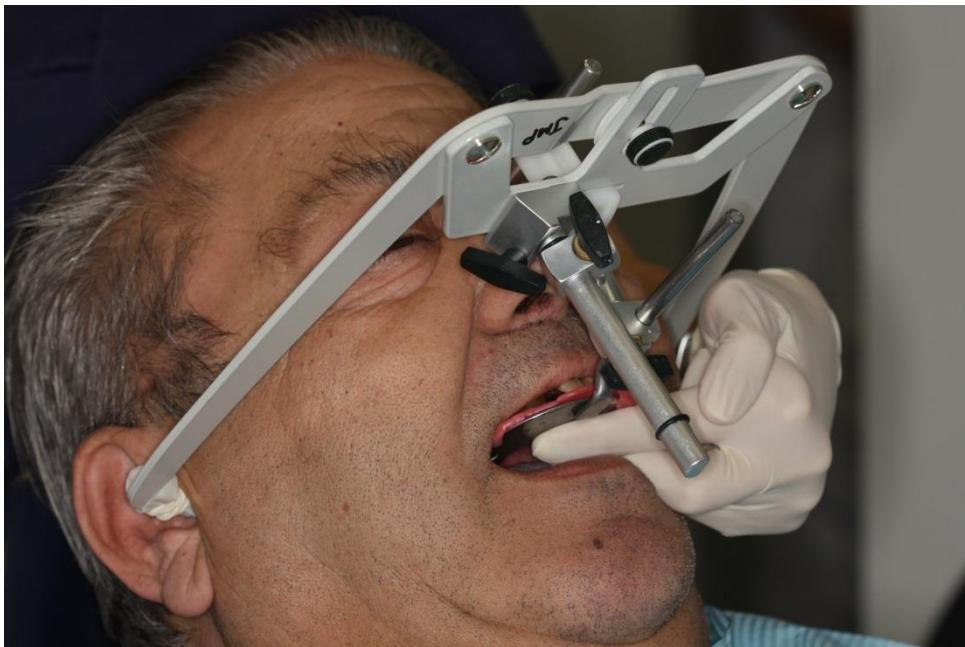

Figura 75 (Selección del color A4 para los dientes de la prótesis)



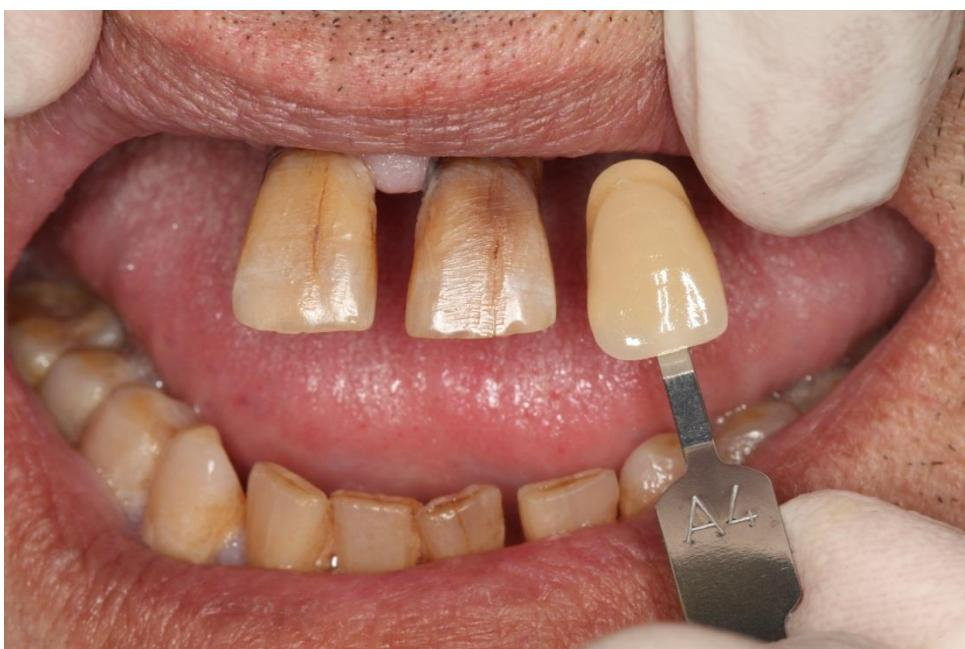

Figura 76 (Comprobación de oclusión de dientes en cera en el articulador)



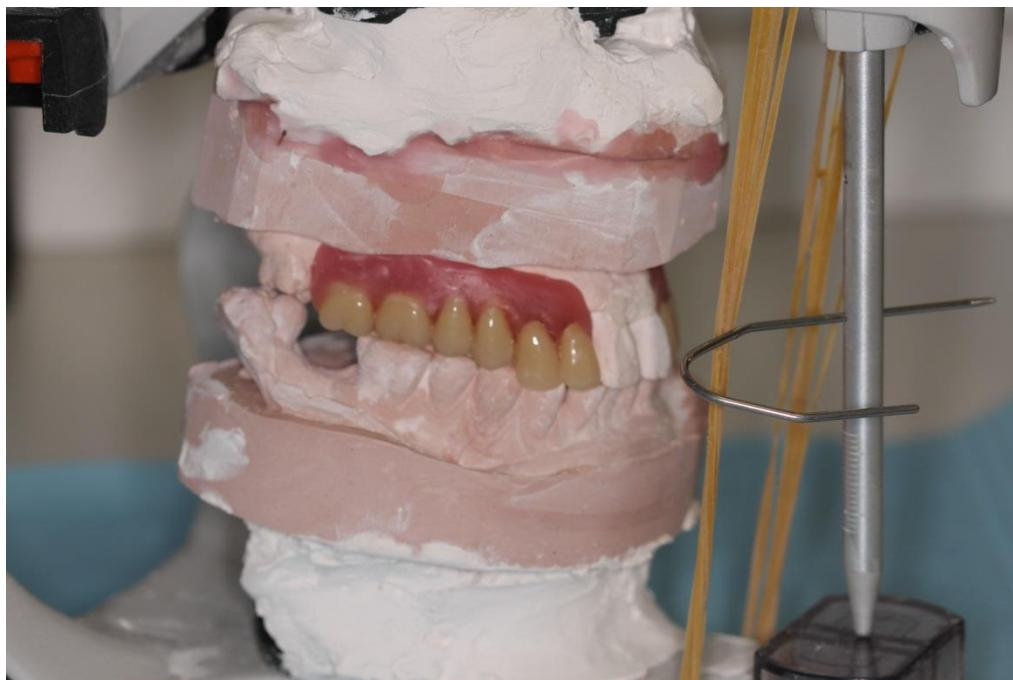

Figura 77 (Prueba de prótesis definitiva)



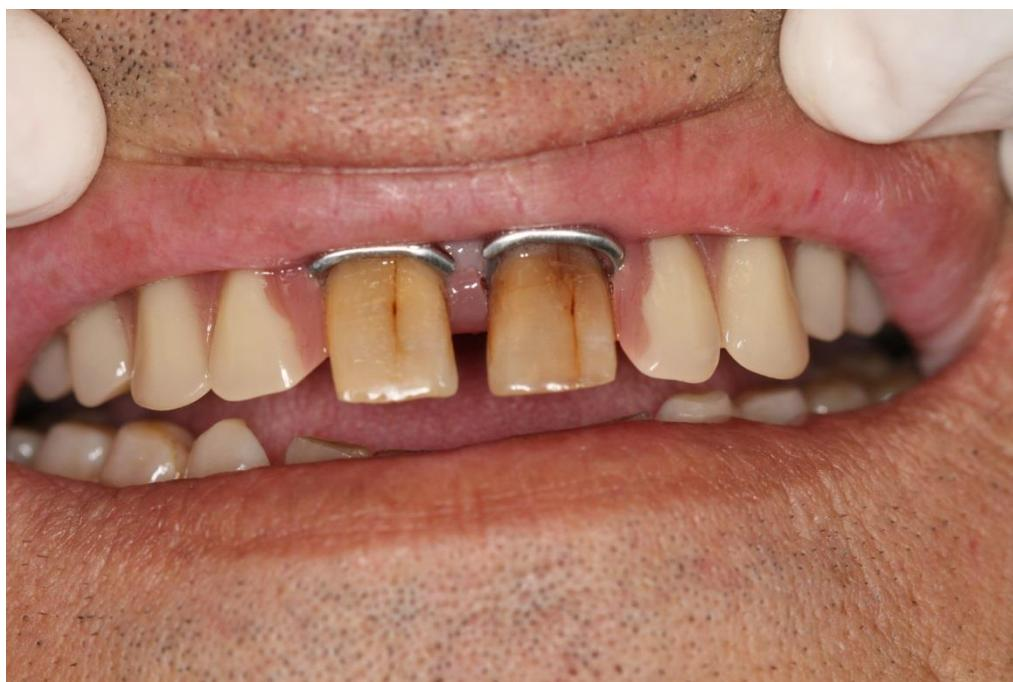

Figura 78 (Prueba de la prótesis definitiva)

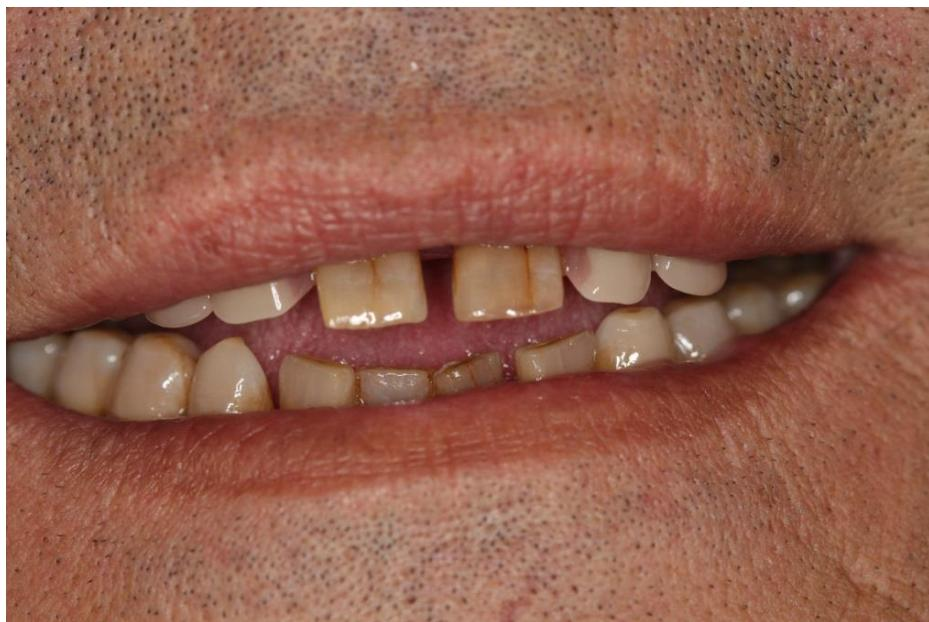

Figura 79 (Prueba de la prótesis definitiva)



Figura 80 (Lesión compatible con mucosa mordisqueada en mucosa yugal derecha)



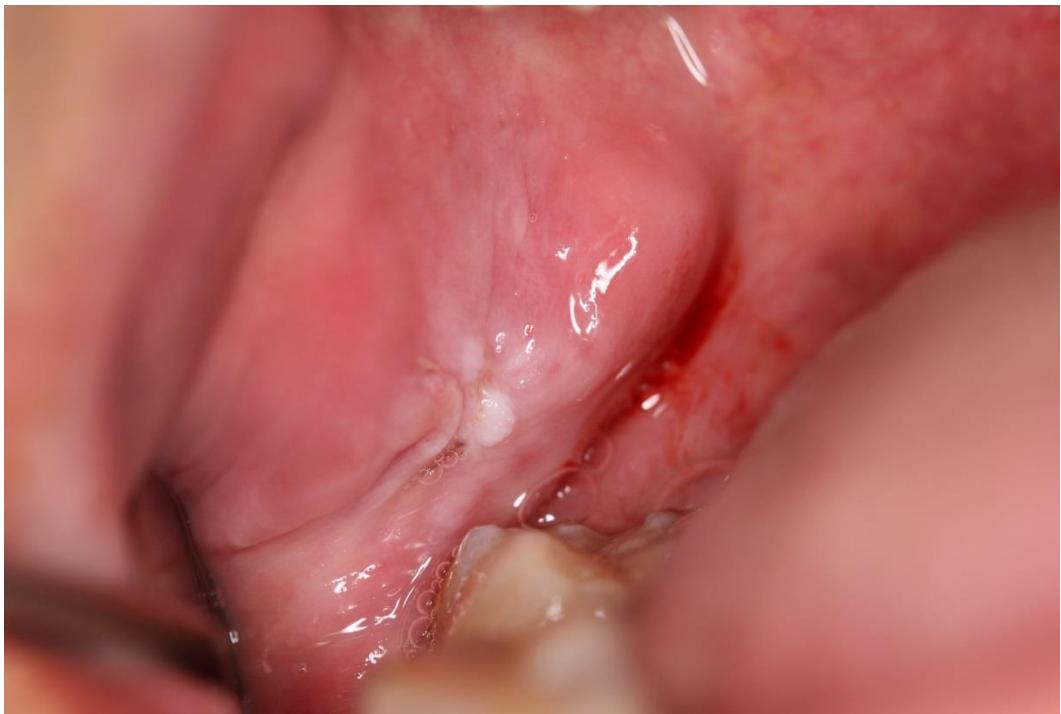

Figura 81 (Evolución de la lesión tras exodoncia del diente 4.8)

