# ANEXO I:

Contiene todas las fotografías realizadas durante el tratamiento del caso nº1 NHC2882



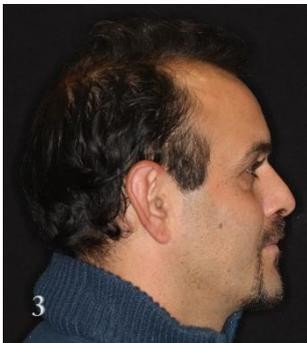

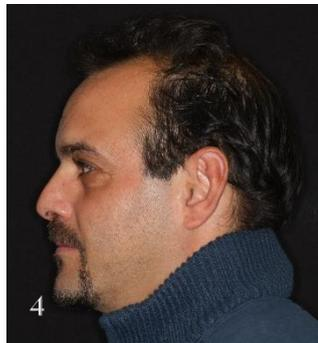

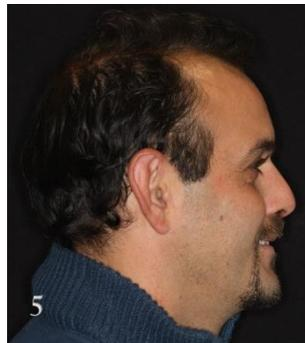

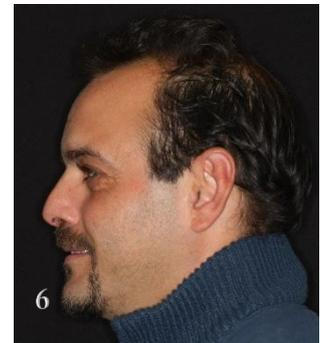

**Imágenes 1-10: Fotografías extraorales NHC2882.**



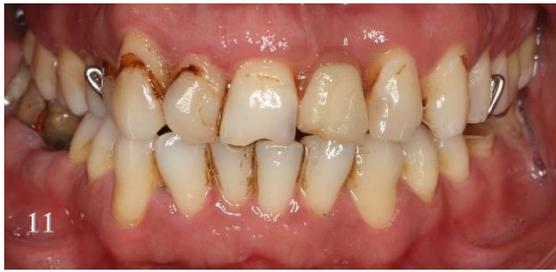

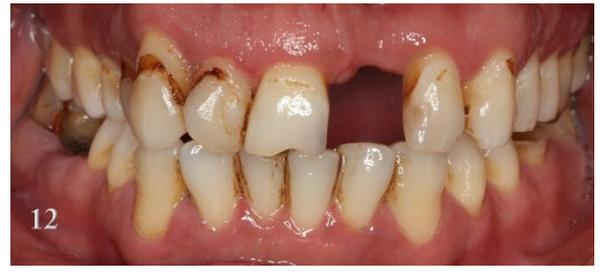

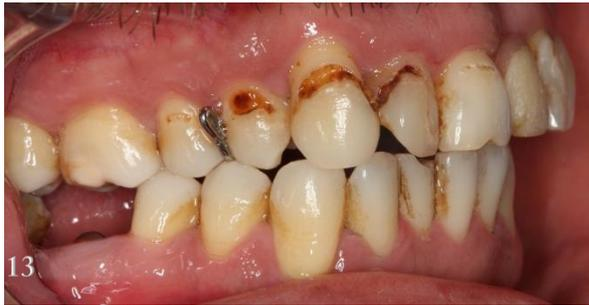

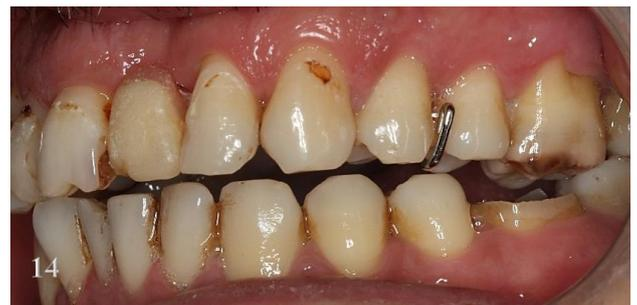

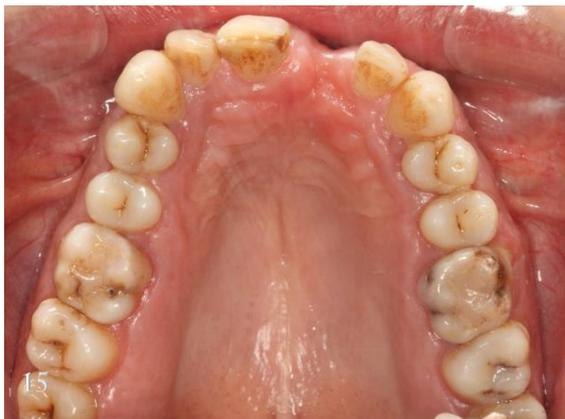

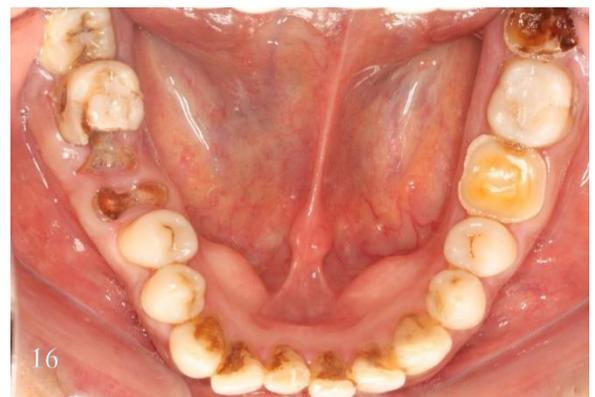

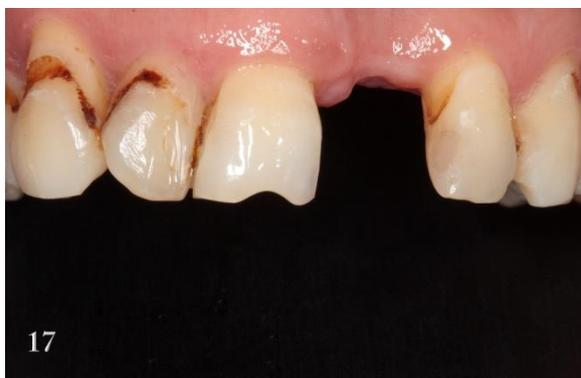

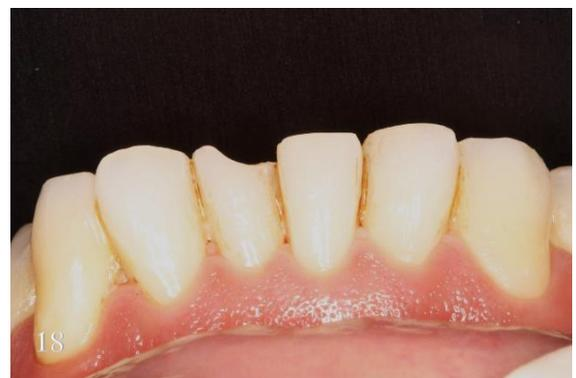

**Imágenes 11-18: Fotografías intraorales NHC2882.**



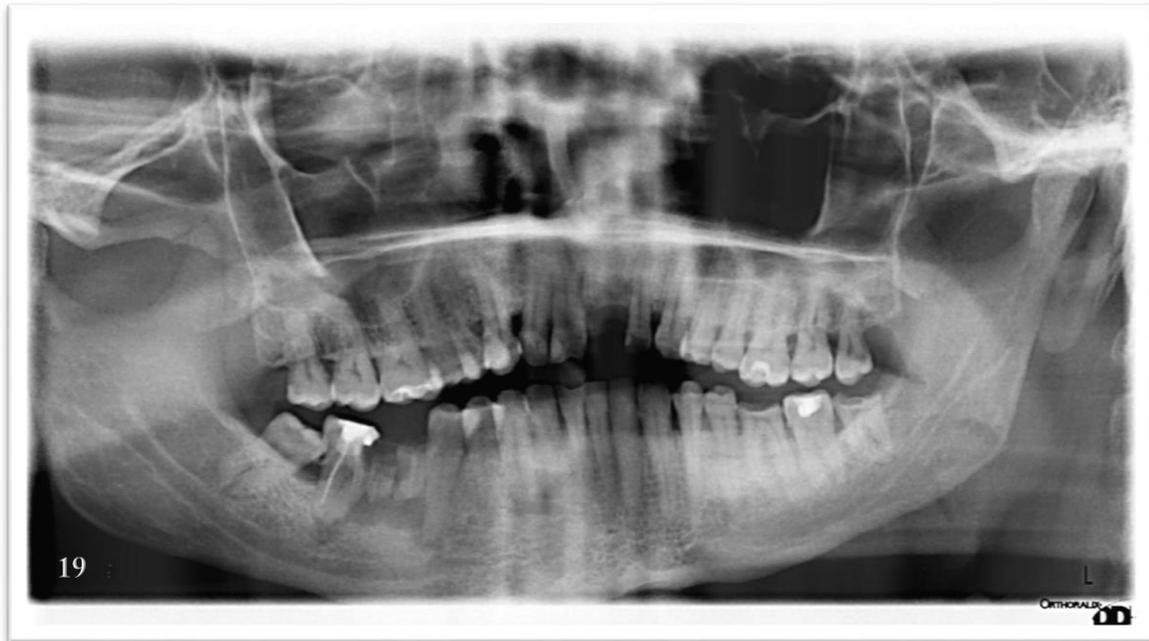

*Imagen 19: Ortopantomografía NHC2882.*



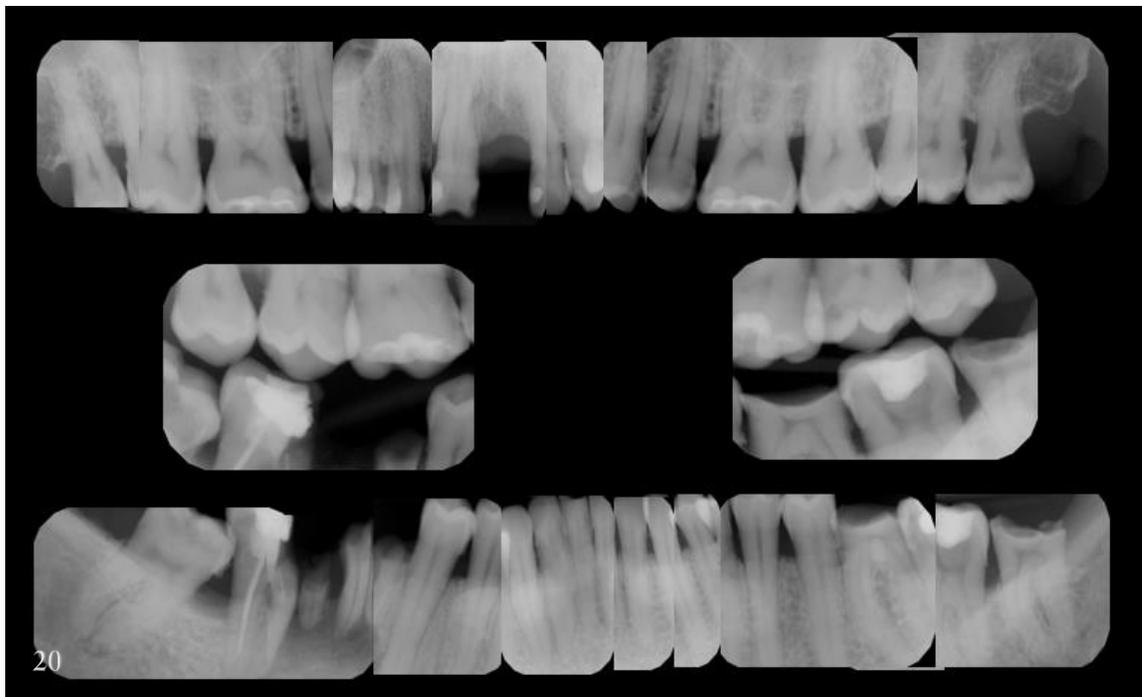

*Imagen 20: Serie periapical y aletas de mordida NHC2882.*



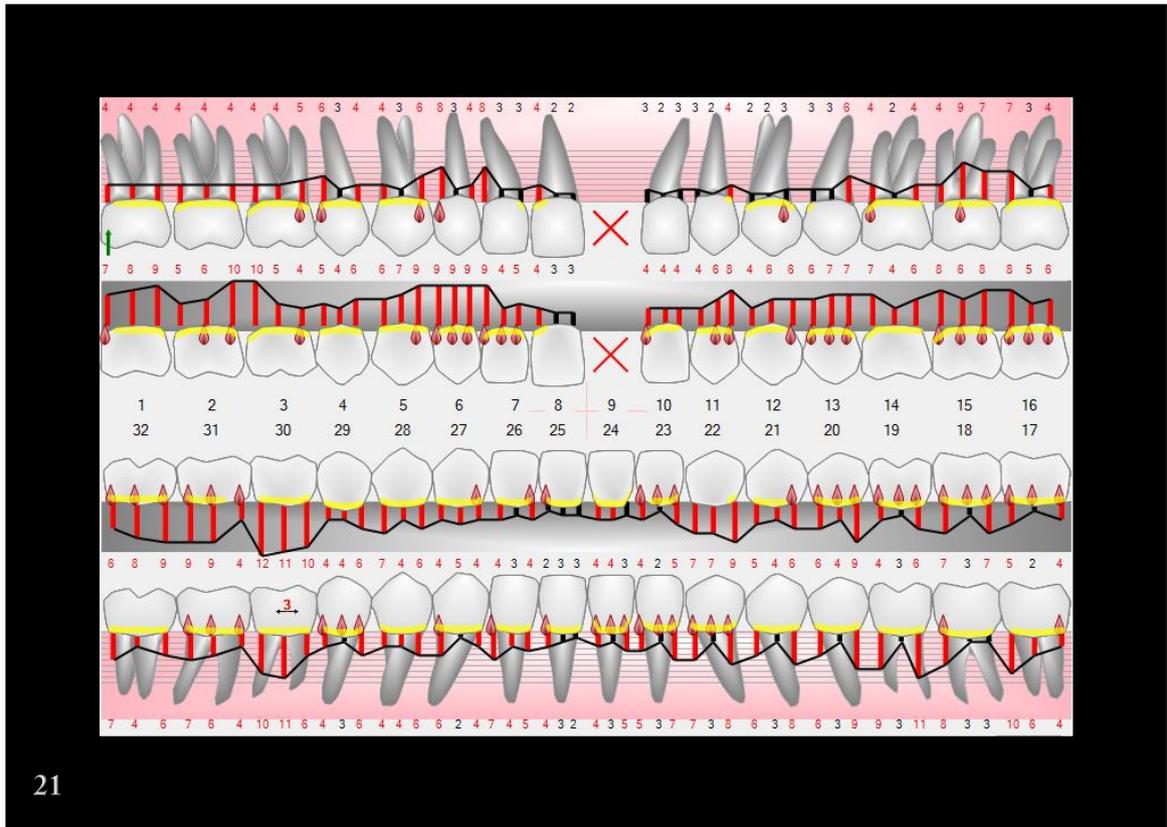

21

Imagen 21: Periodontograma inicial NHC2882.

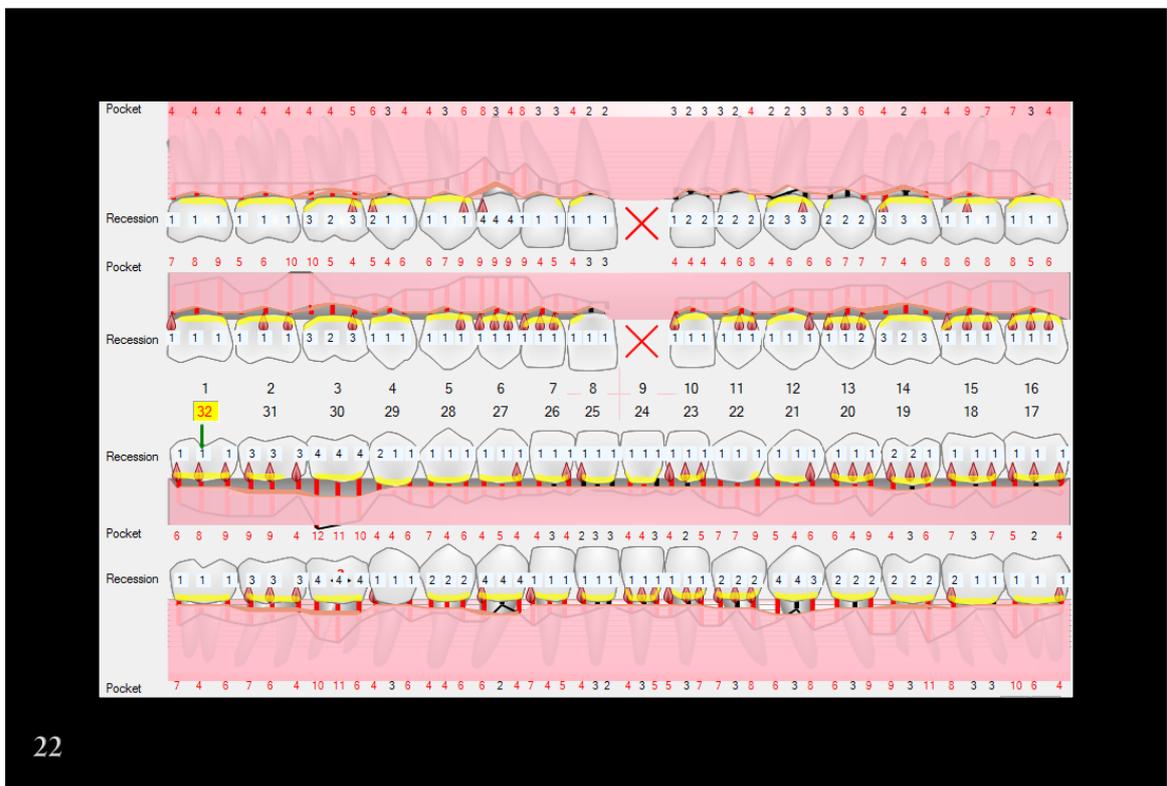

22

Imagen 22: Periodontograma inicial (recesiones) NHC2882.



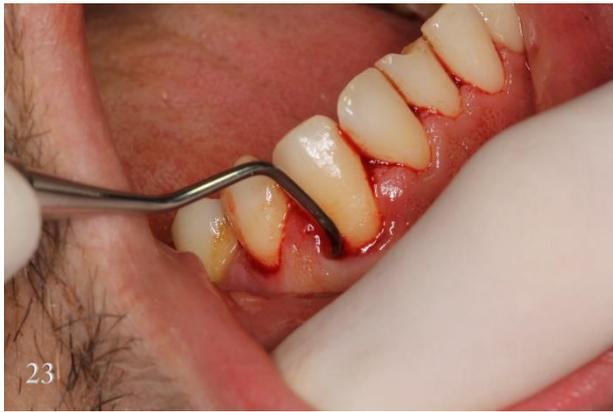

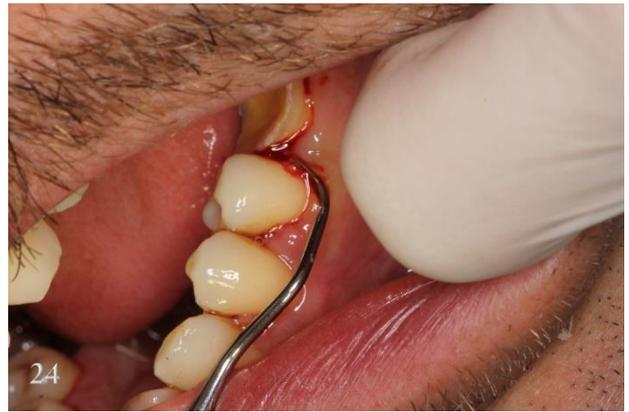

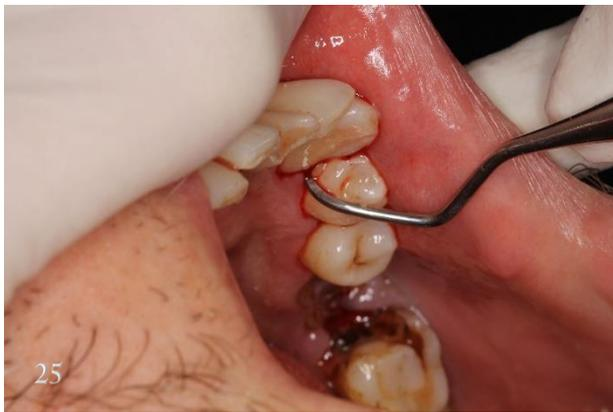

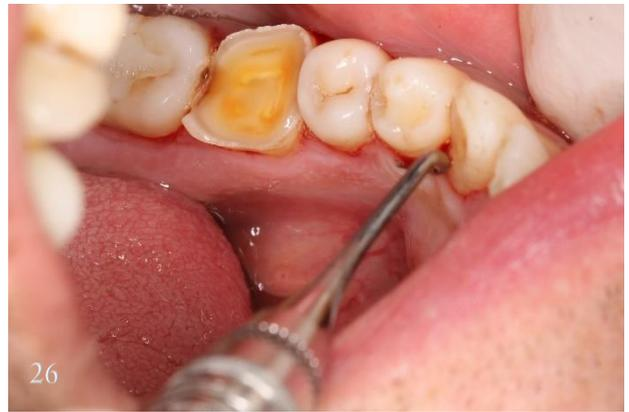

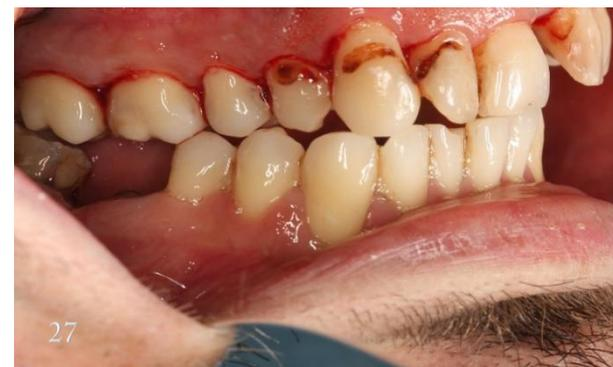

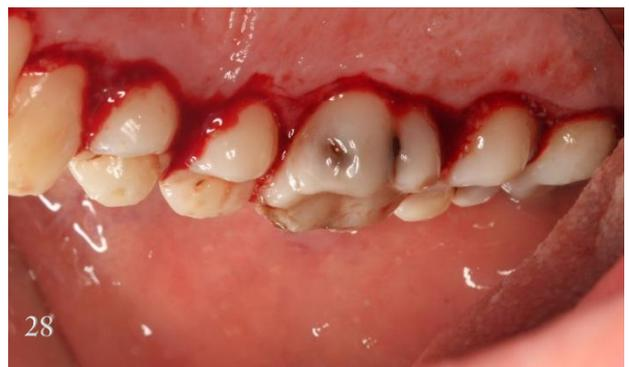

**Imágenes 23-28: RAR (Fase higiénica) NHC2882.**



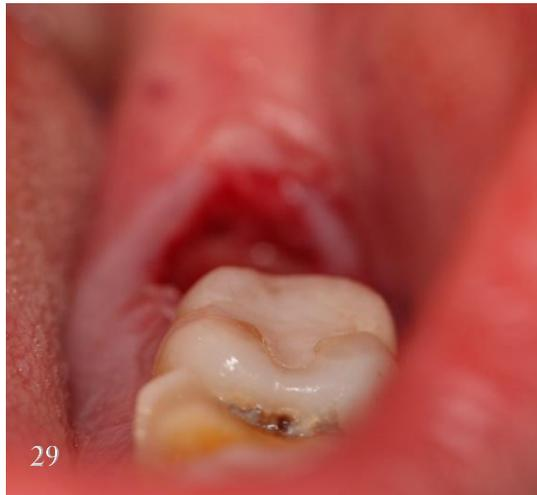

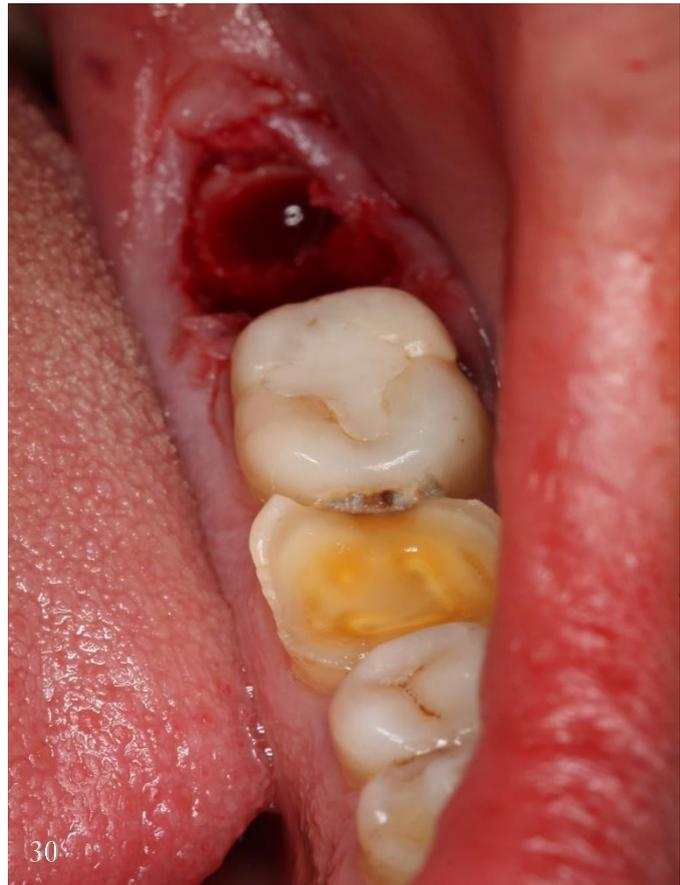

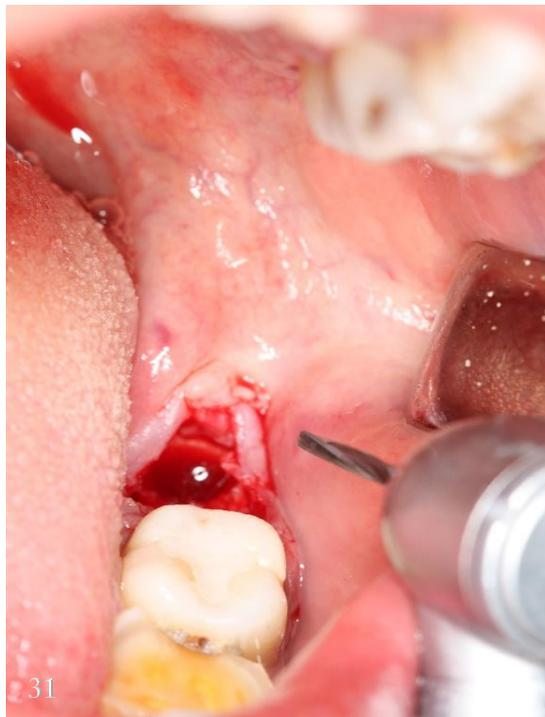

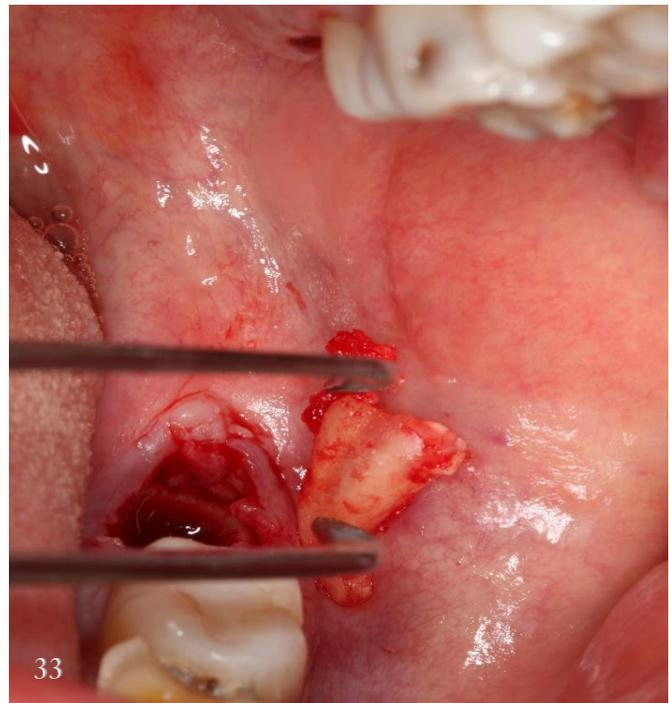

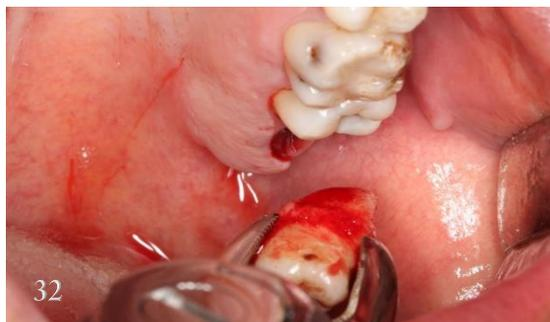

**Imágenes 29-33: Exodoncia piezas 28 y 38, (Fase quirúrgica) NHC2882.**



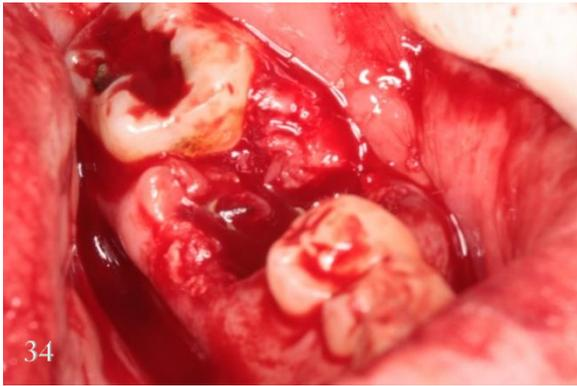

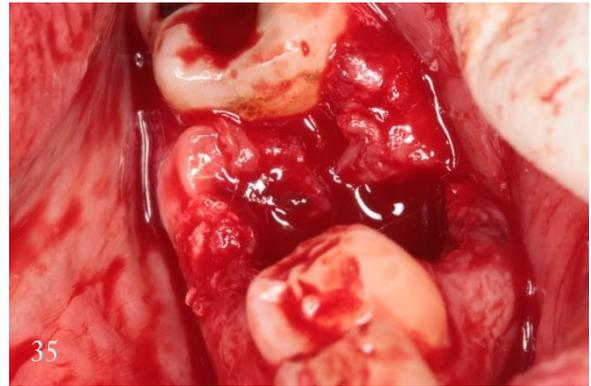

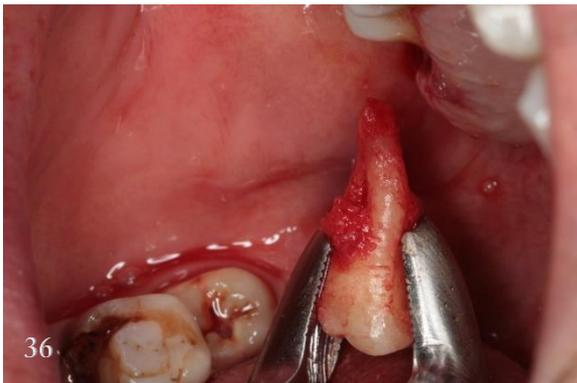

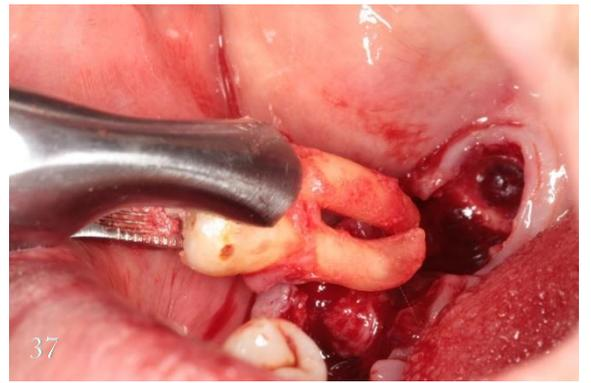

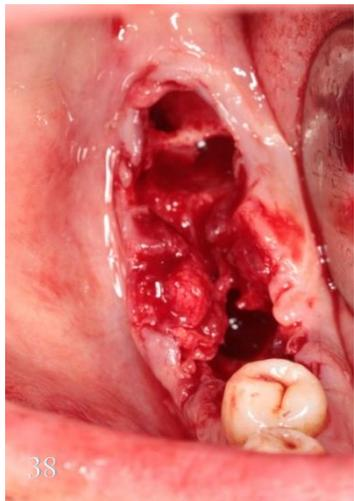

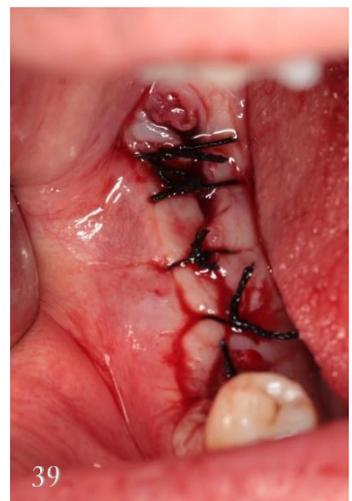

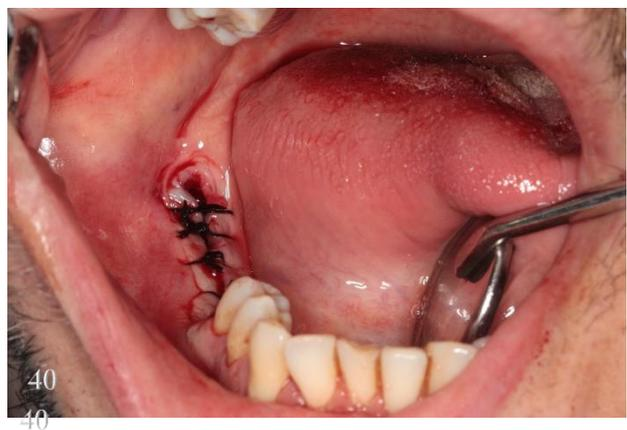

**Imágenes 34-40: Exodoncia piezas 18 y 46,47 y 48, (Fase quirúrgica) NHC2882.**



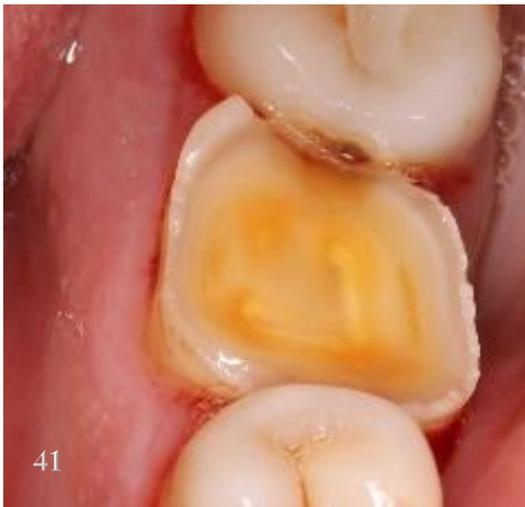

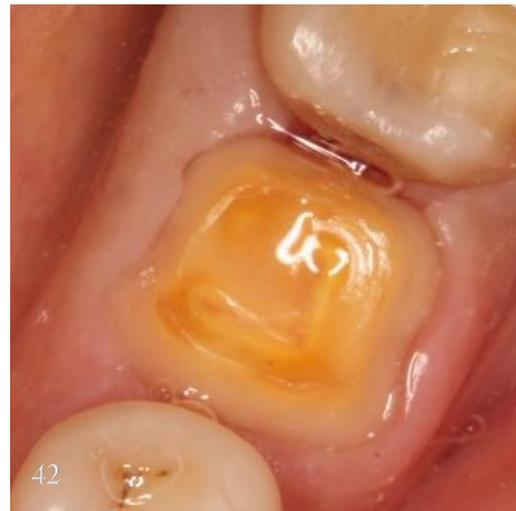

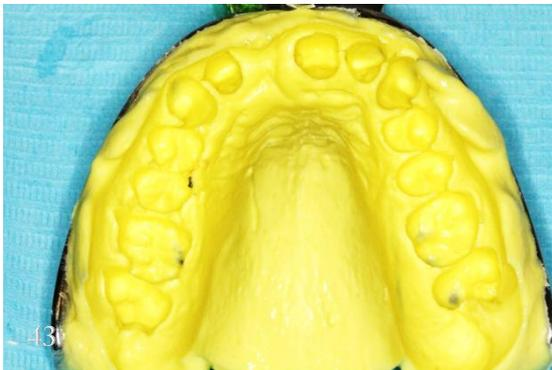

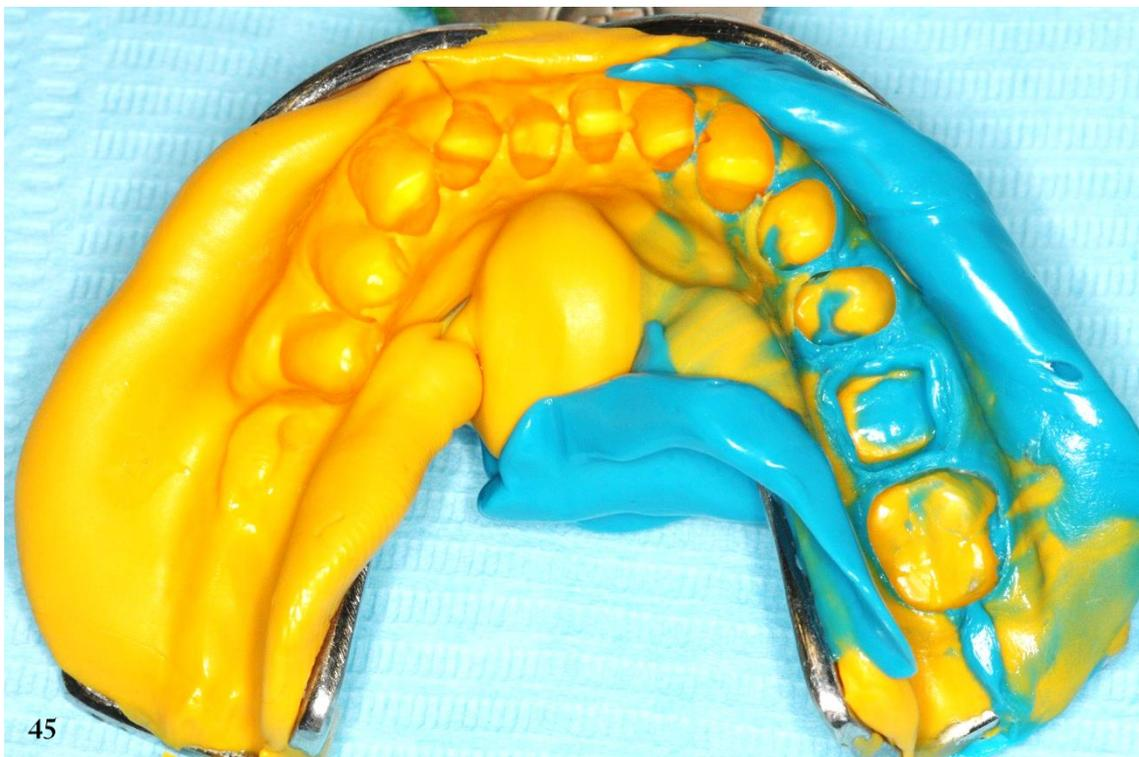

**Imágenes 41-45: Tallado e impresiones para corona MP en pieza 36, (Fase Protésica) NHC2882.**



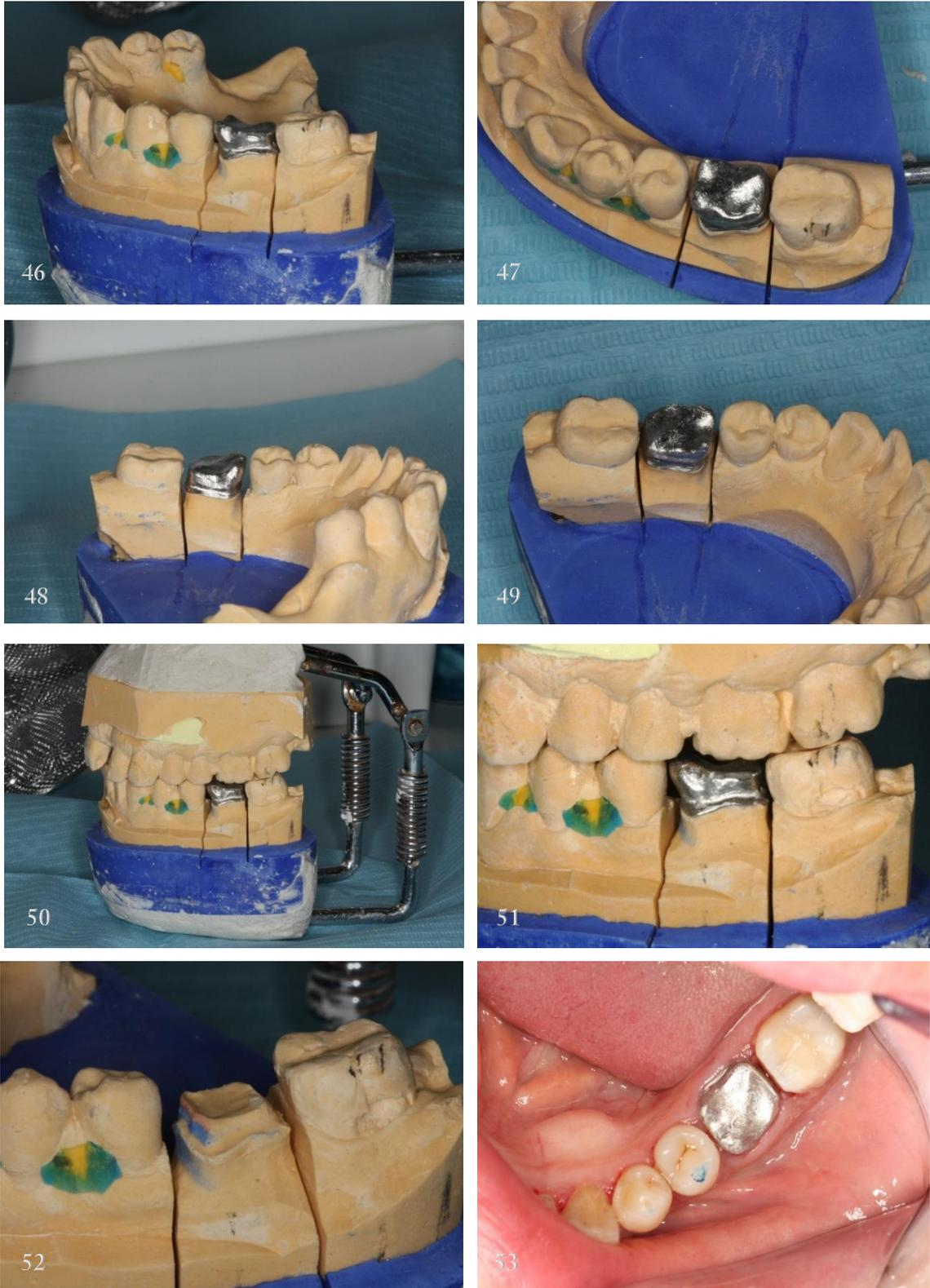

**Imágenes 46-53: Prueba de metal para corona MP en pieza 36, (Fase Protésica) NHC2882.**



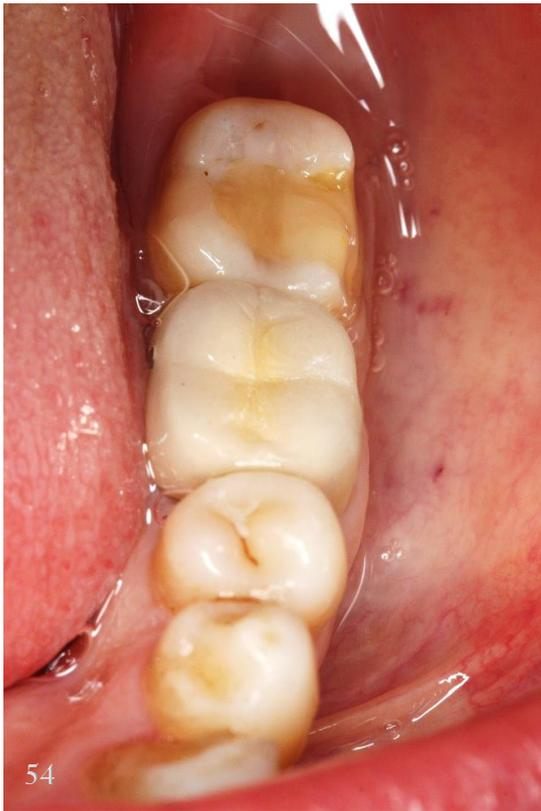

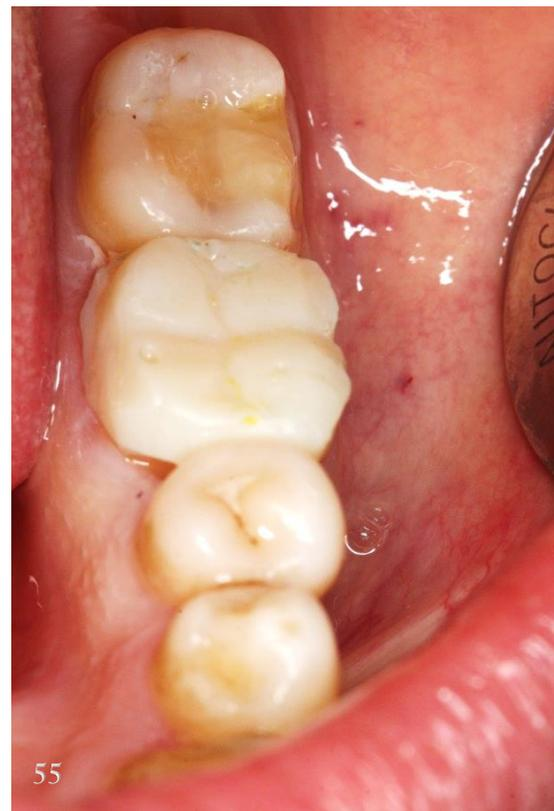

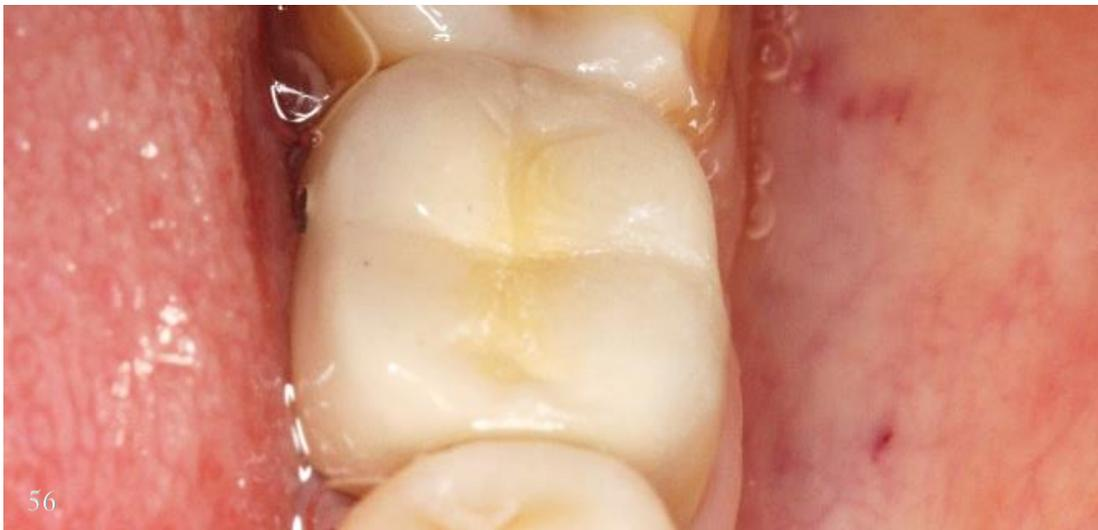

**Imágenes 54-56: Prueba de bizcocho para corona MP en pieza 36, (Fase Protésica) NHC2882.**



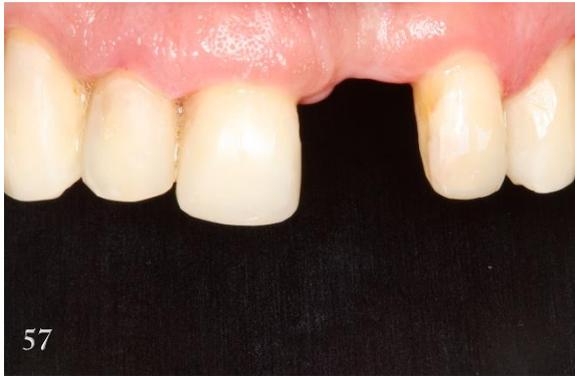

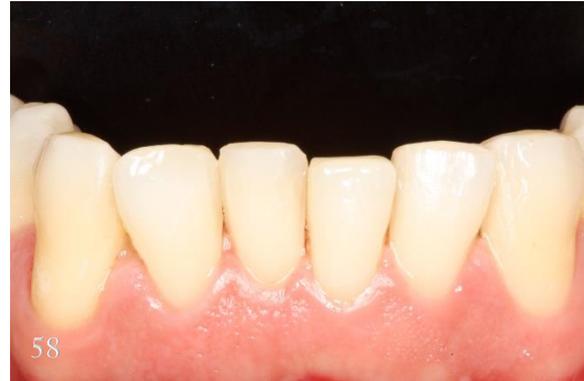

**Imágenes 57-58: Vista anterior tras restauraciones estéticas. (Fase Estética) NHC2882.**



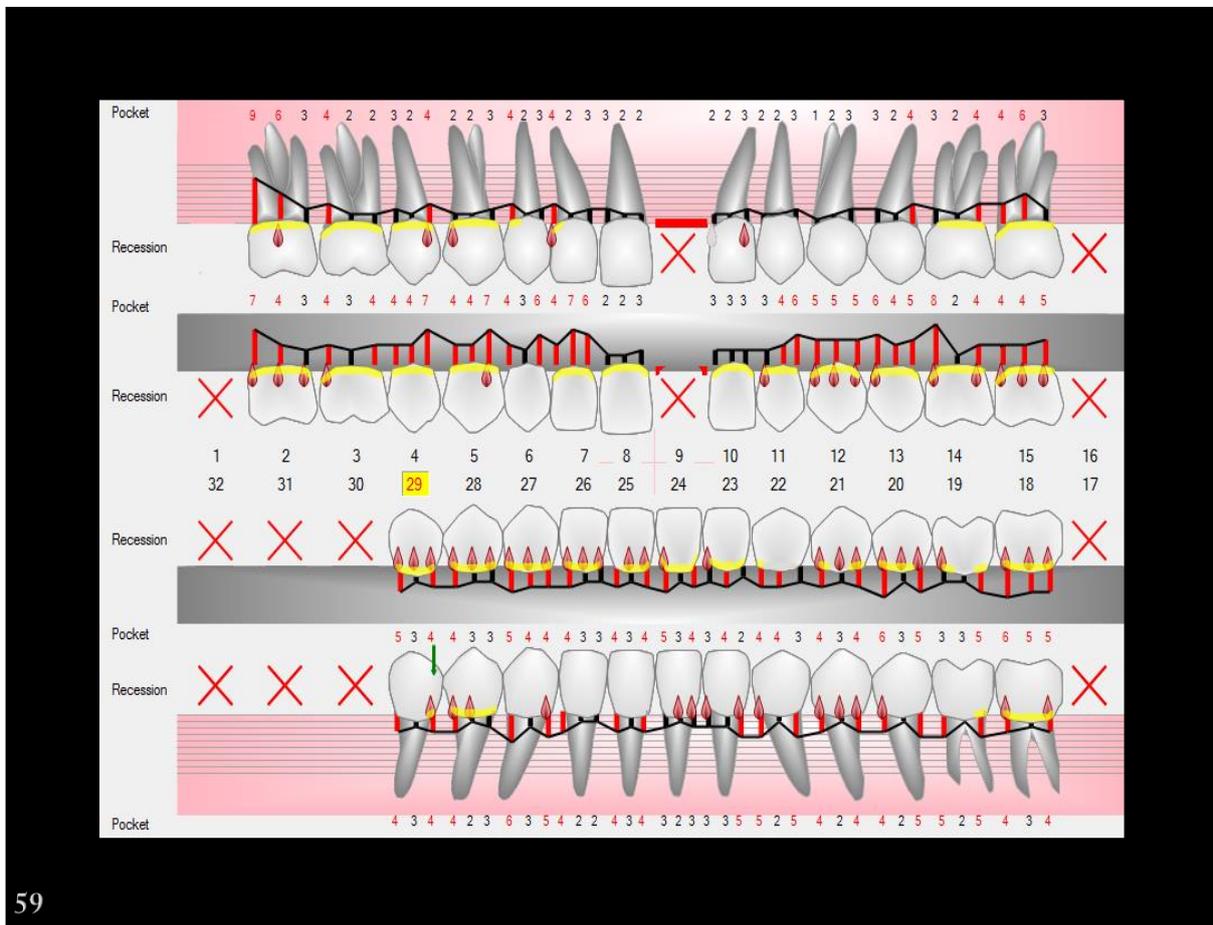

**Imágenes 59: Periodontograma de Reevaluación. (Fase de mantenimiento) NHC2882.**



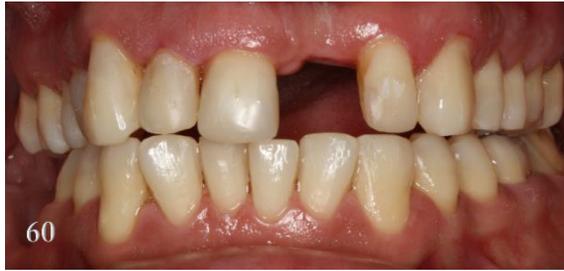

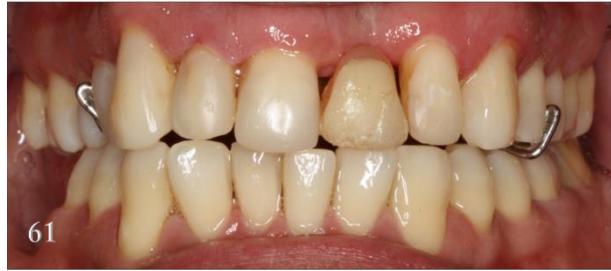

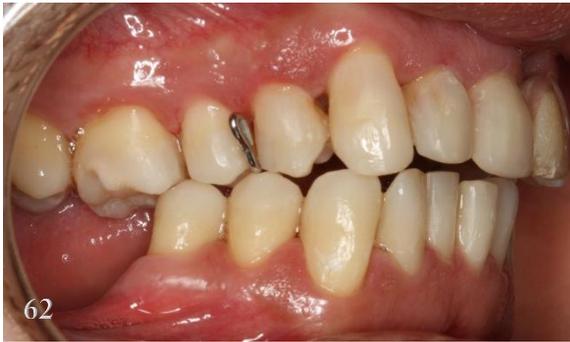

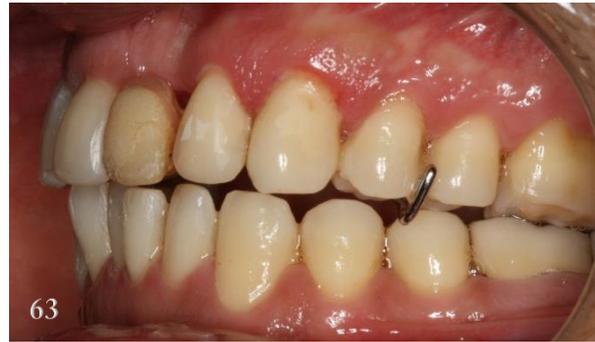

61



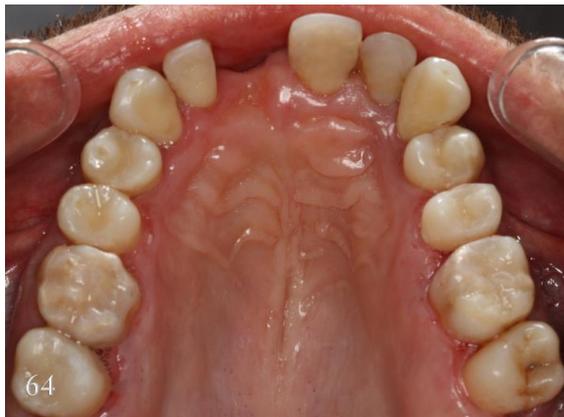

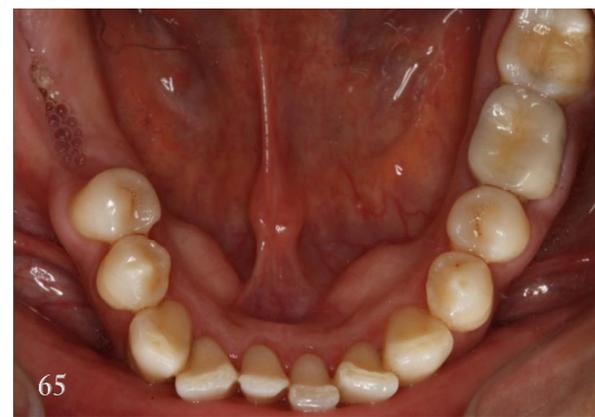

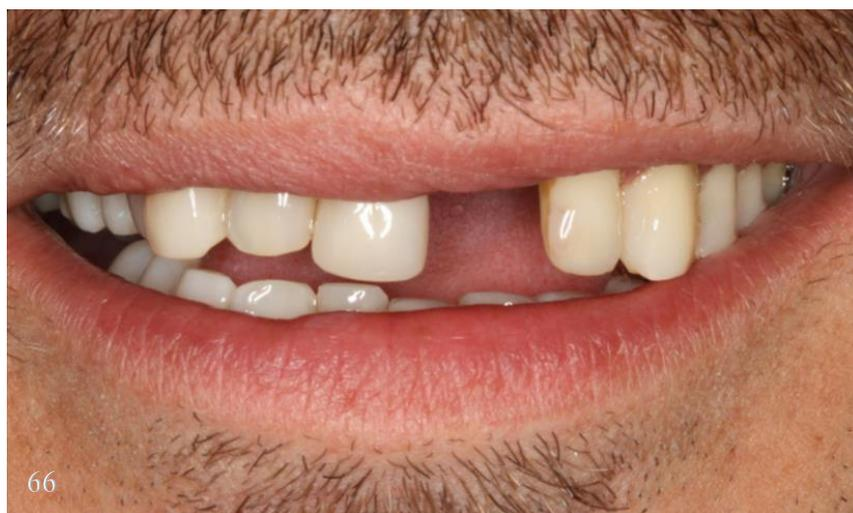

**Imágenes 60-66: Resultados del tratamiento NHC2882.**

## ANEXO II:

Contiene todas las fotografías realizadas durante el tratamiento del caso n°2 NHC592.



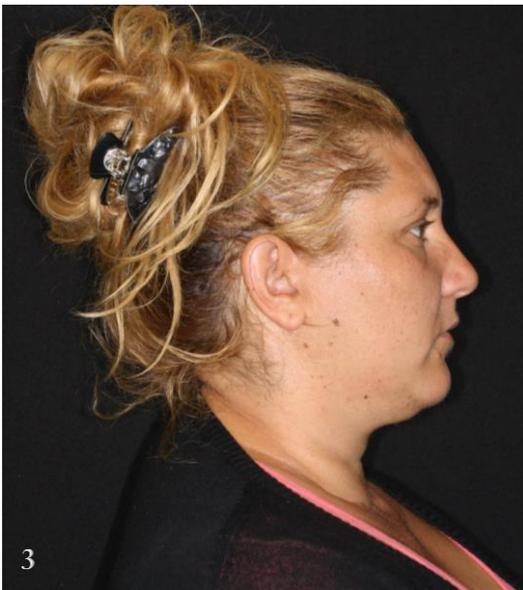

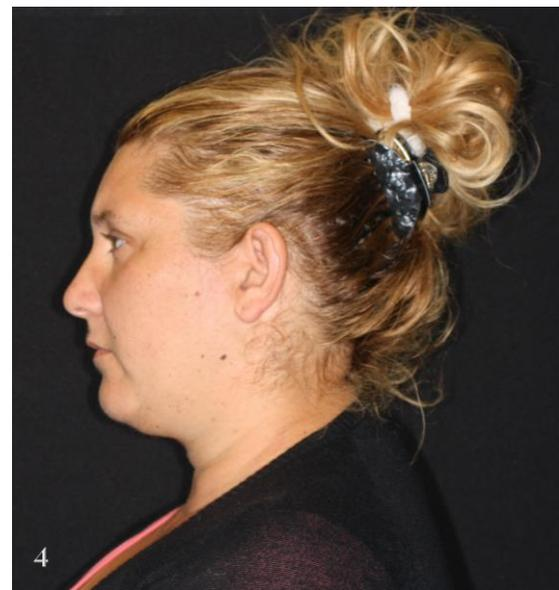

**Imágenes 1-4: Fotografías extraorales NHC592.**



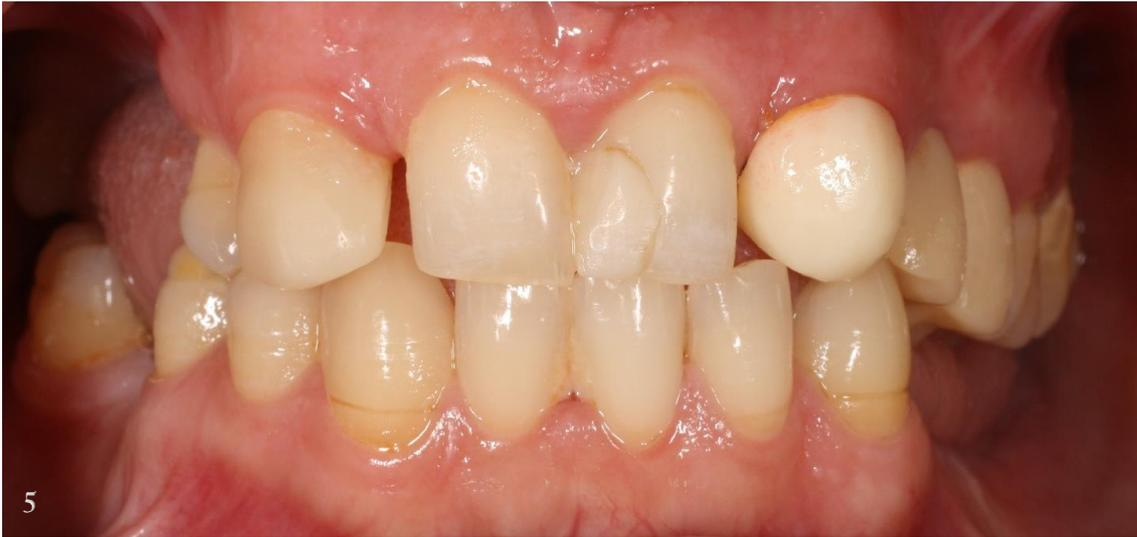

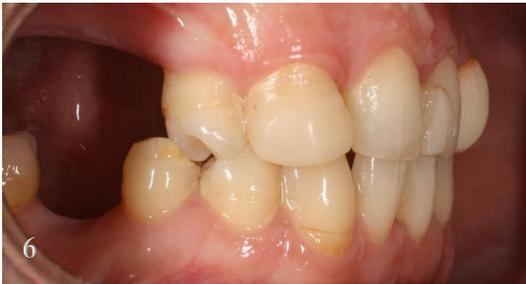

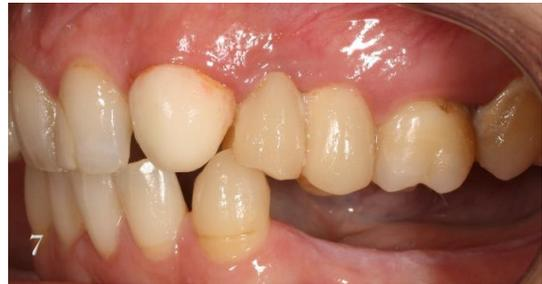

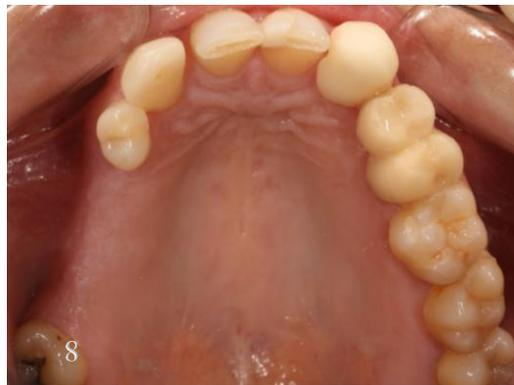

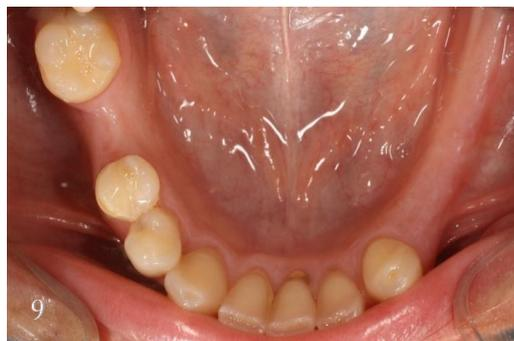

**Imágenes 5-9: Fotografías intraorales NHC592.**



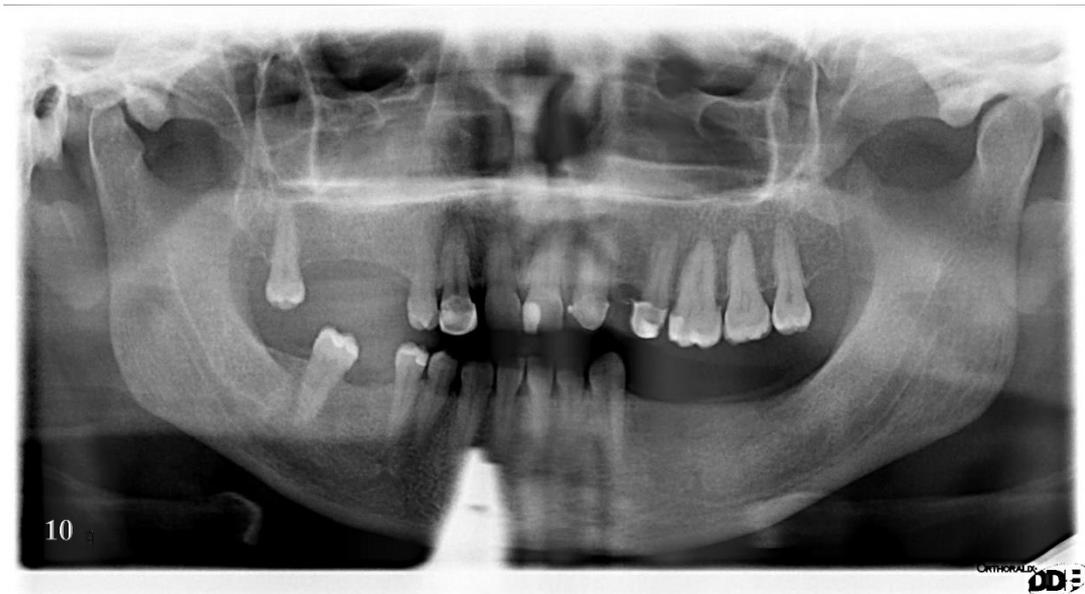

**Imagen 10: Ortopantomografía NHC592.**



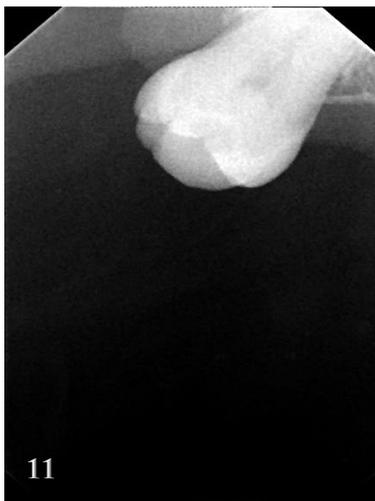

**Imagen 11: Periapical pieza 18 NHC592.**



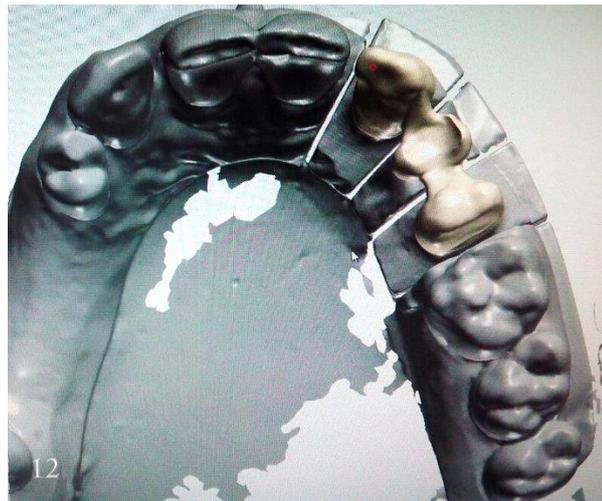

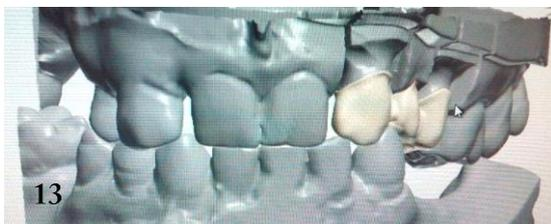

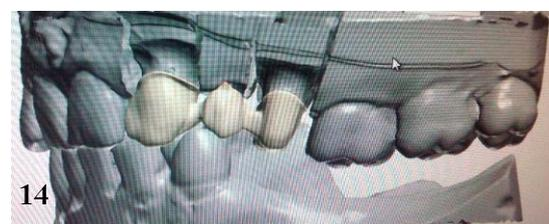

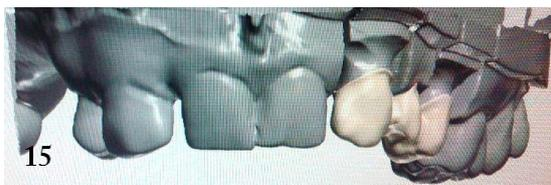

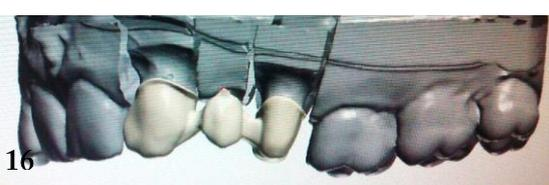

**Imágenes 12-16: Modelos escaneados. (Fase Protésica) NHC592.**



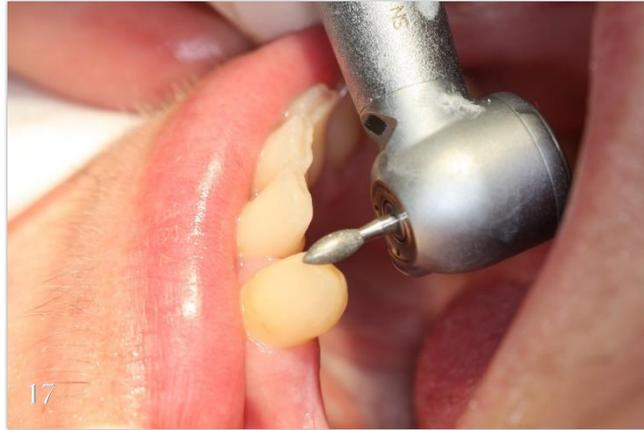

**Imagen 17: Tallado selectivo 33. (Fase Protésica) NHC592.**



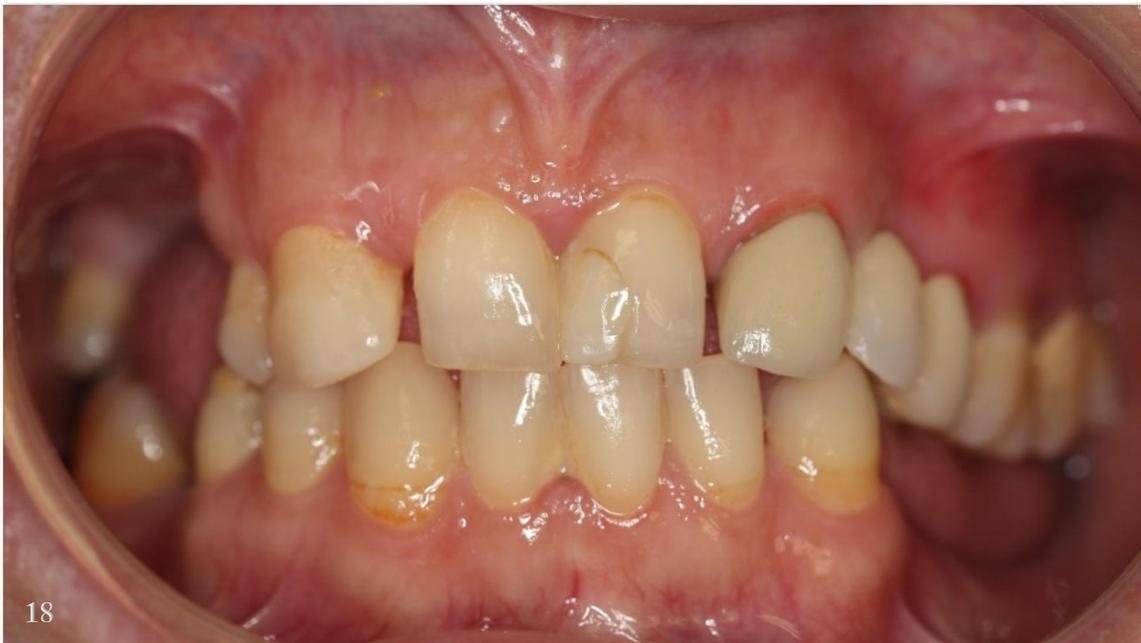

**Imagen 18: Prueba de bizcocho puente 23,24 y 25. (Fase Protésica) NHC592.**



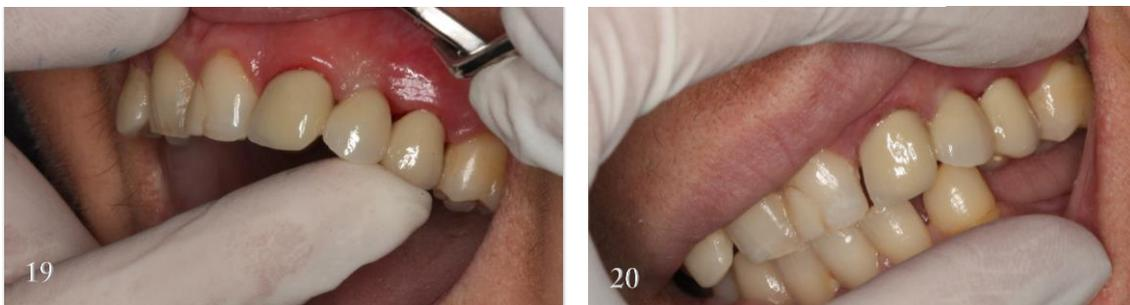

**Imágenes 19 y 20: colocación definitiva puente 23,24 y 25. (Fase Protésica) NHC592.**



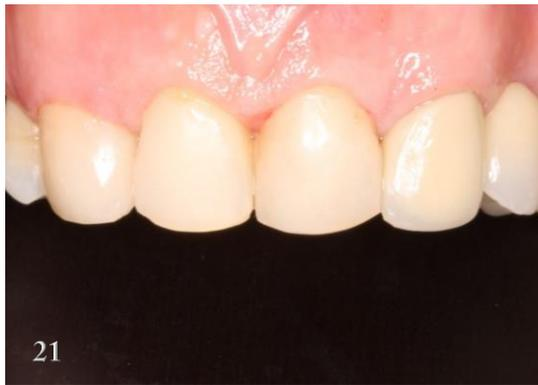

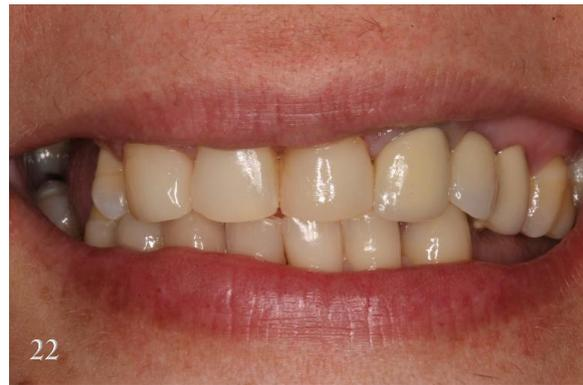

**Imágenes 21 y 22: Restauraciones estéticas frente anterior. (Fase Estética) NHC592.**





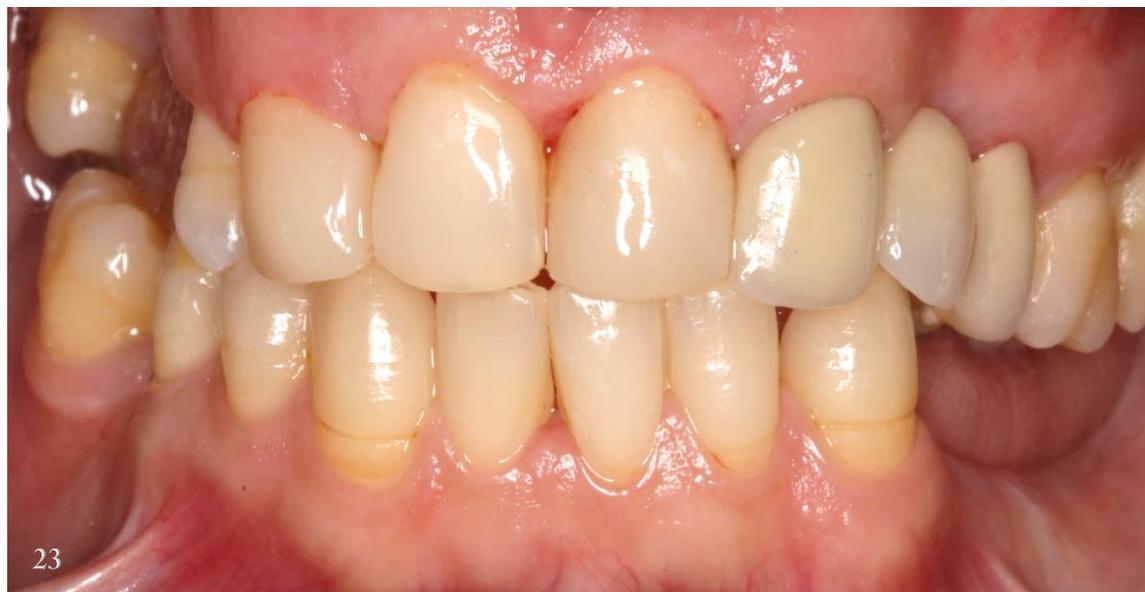

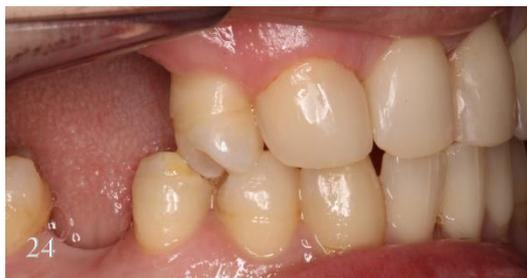

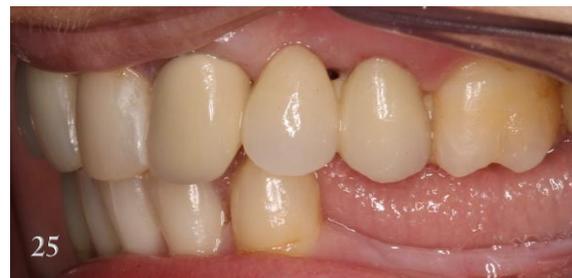

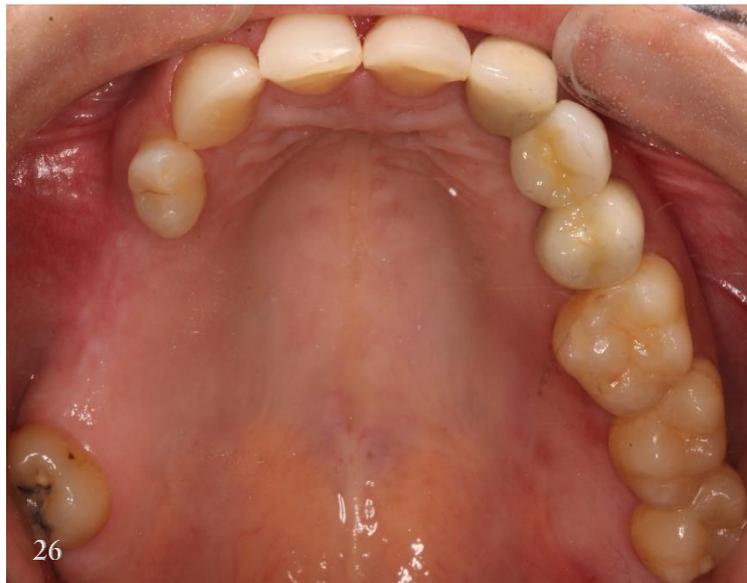

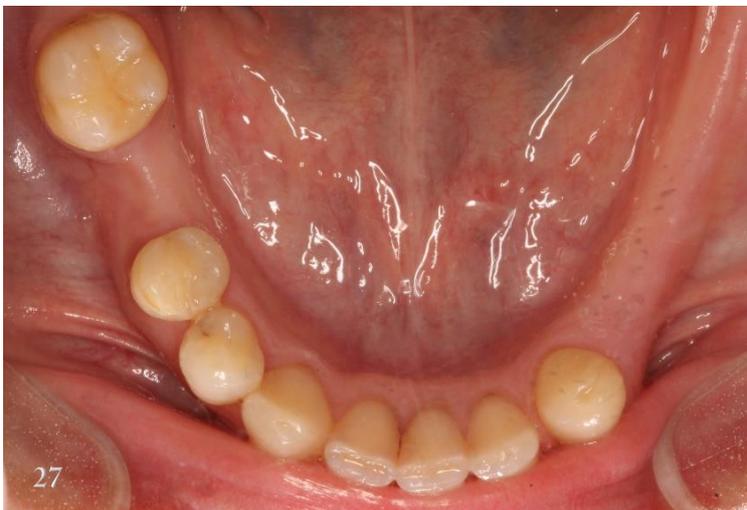

**Imágenes 23-27: Resultados del tratamiento NHC592.**