ANEXO I

FIGURAS DEL CASO CLÍNICO 3552

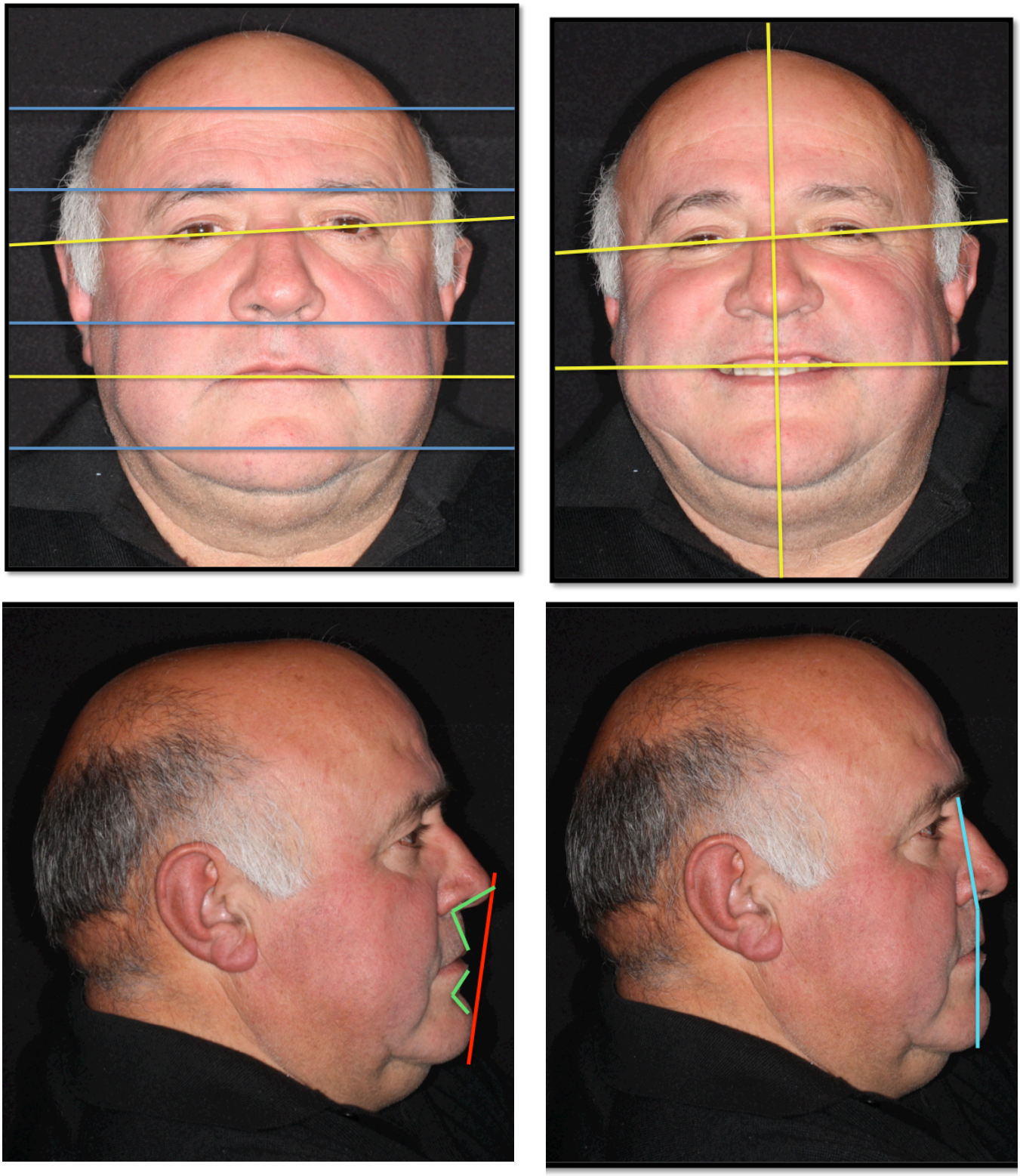


FIGURA 1. Análisis estético frontal y de perfil.



FIGURA 2. Fotografías extraorales

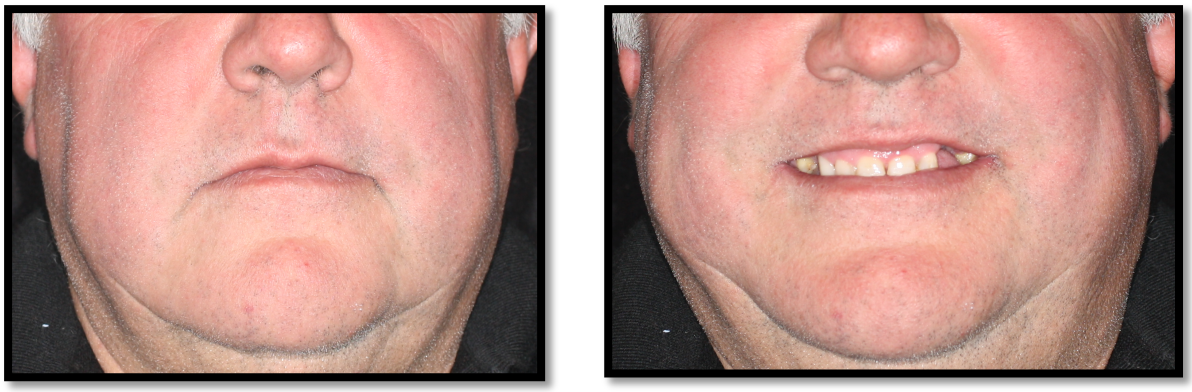


FIGURA 3. Fotografías extraorales del tercio inferior



FIGURA 4. Fotografías intraorales

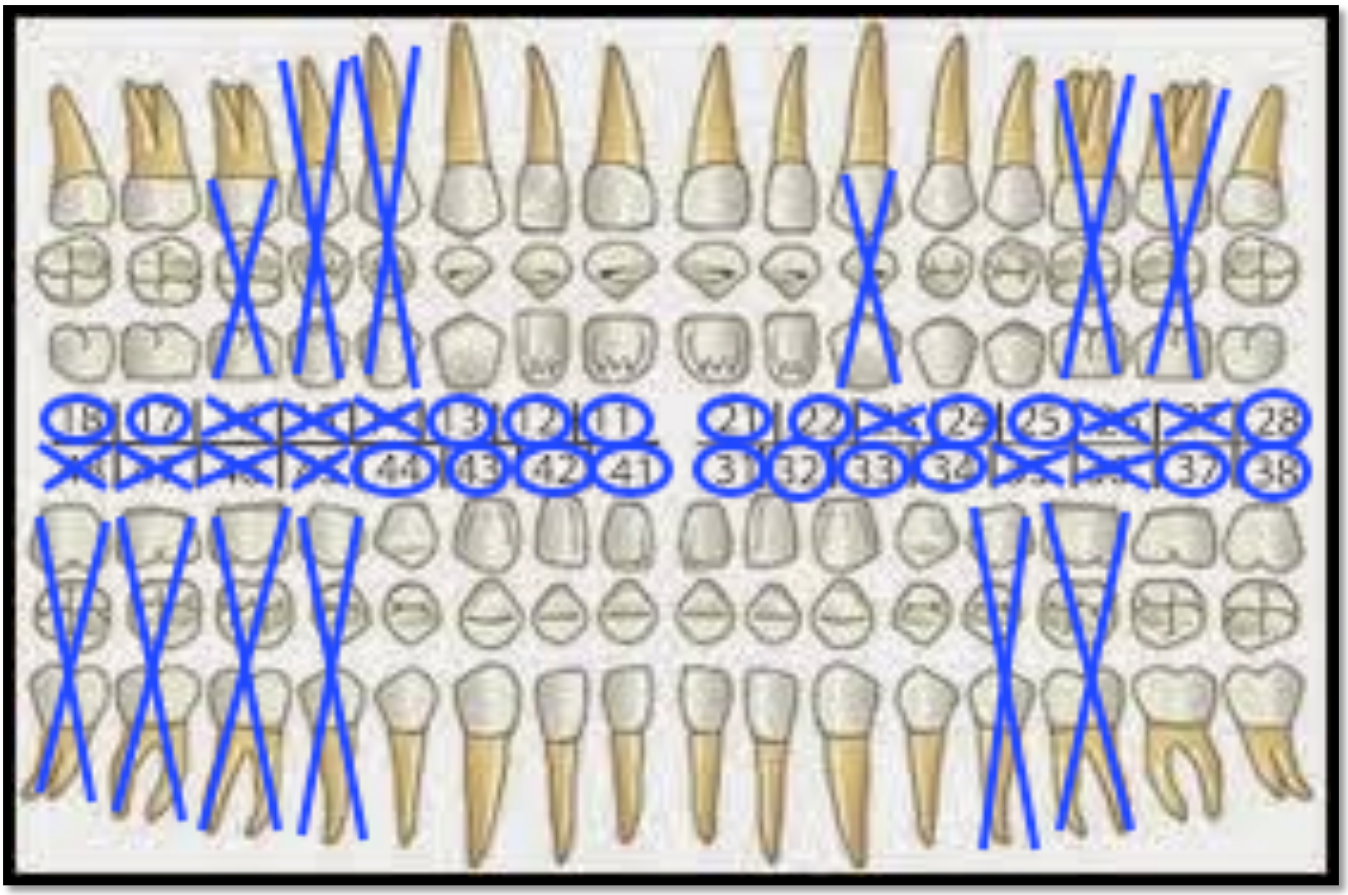


FIGURA 5. Odontograma

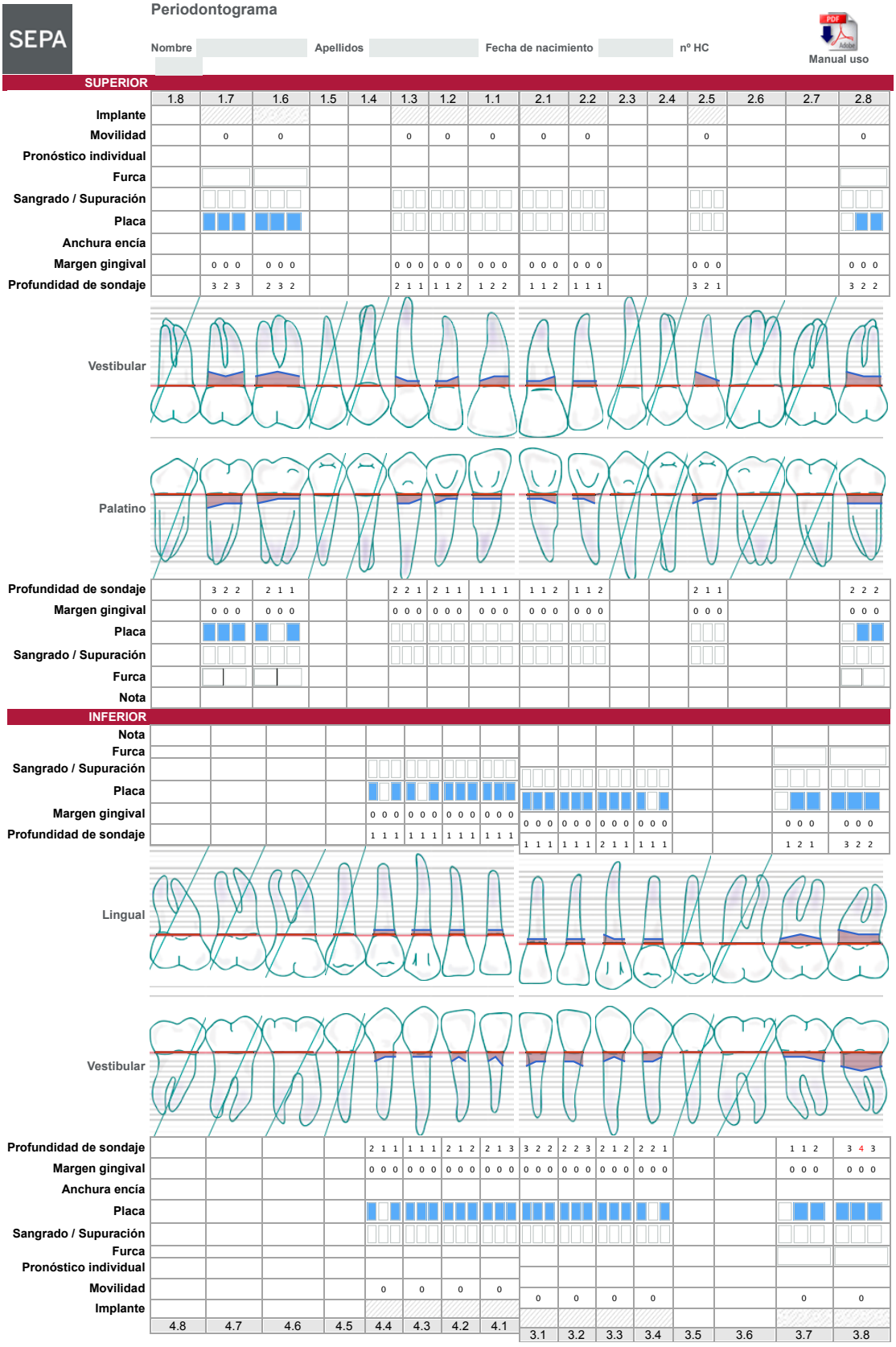


FIGURA 6. Periodontograma

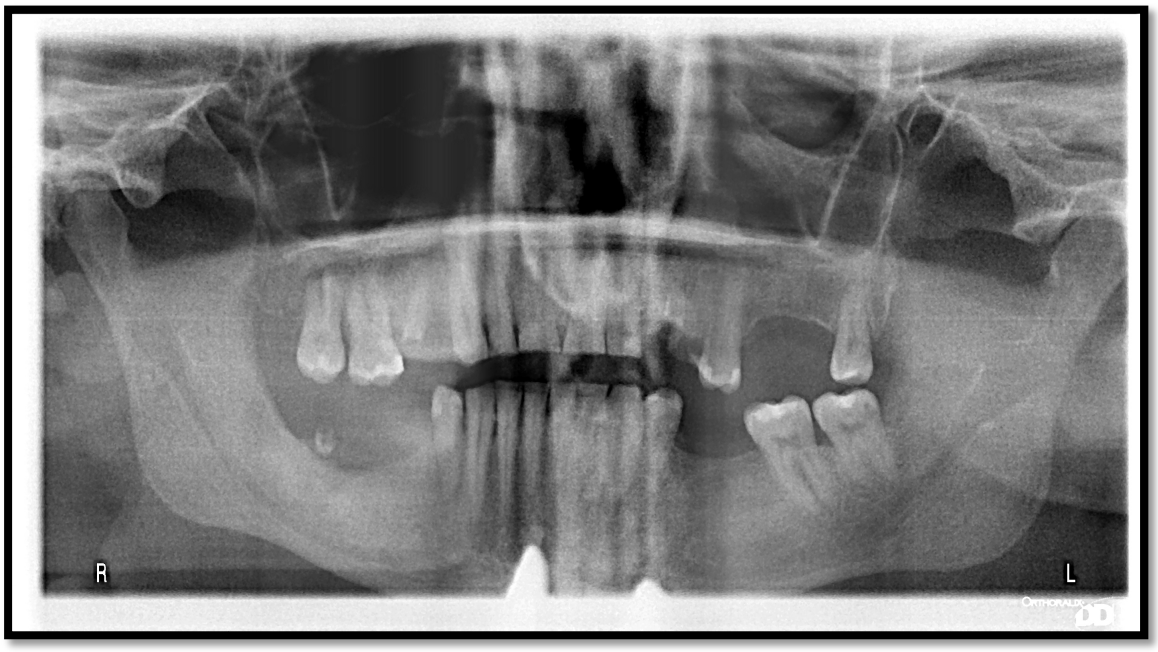


FIGURA 7. Ortopantomografía

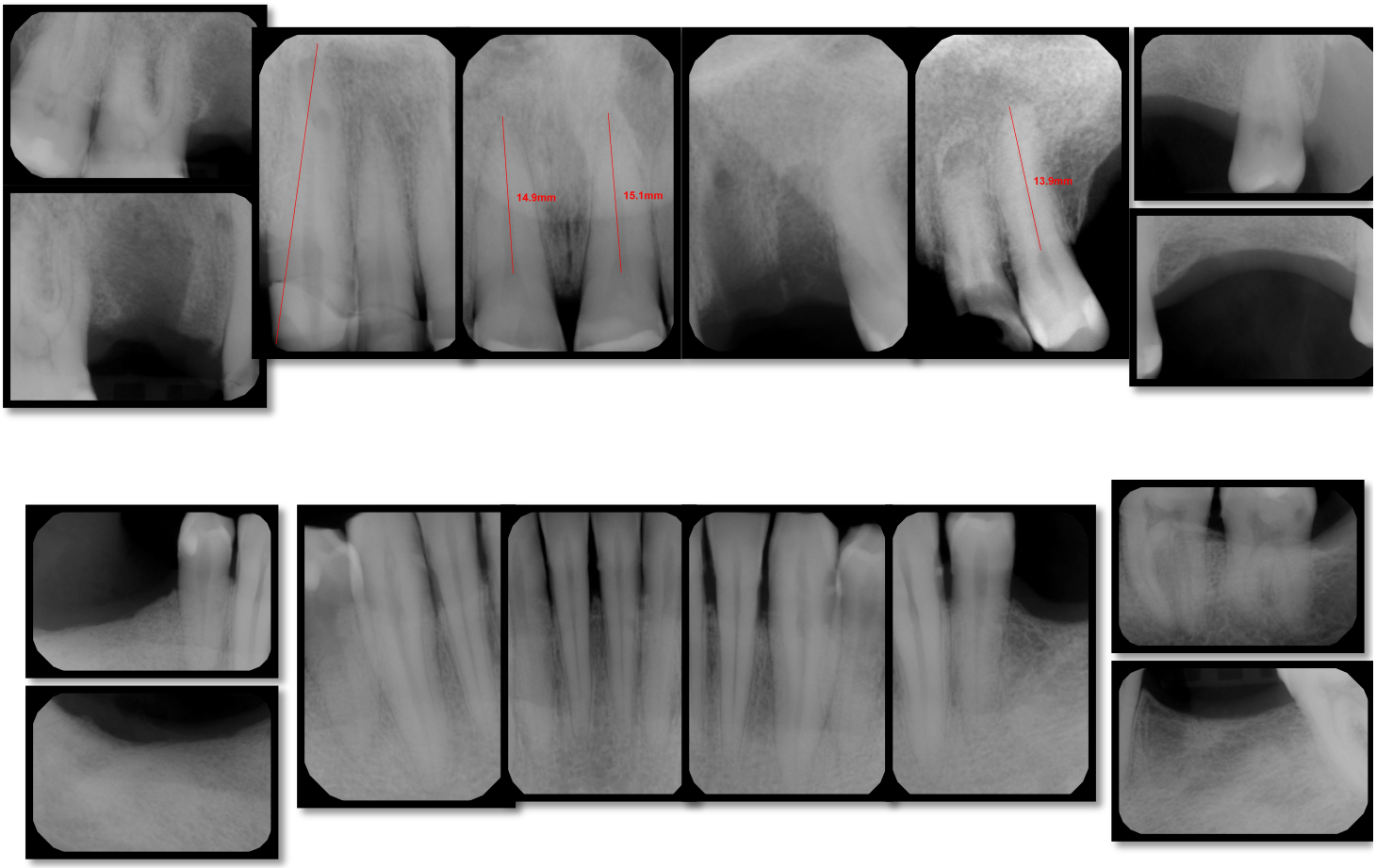


FIGURA 8. Serie periapical

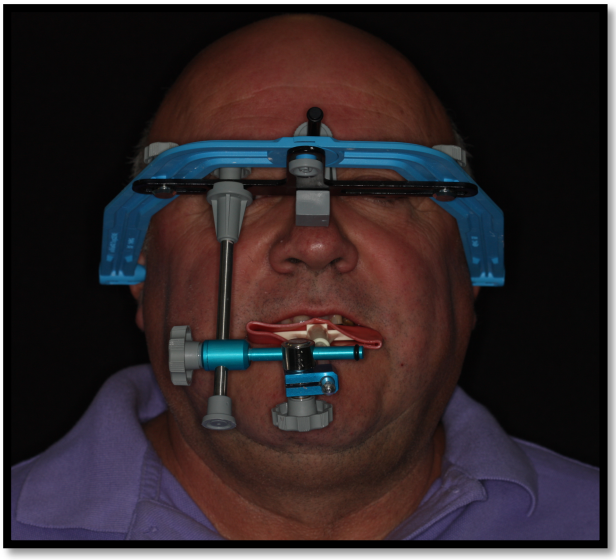


FIGURA 9. Toma del arco facial



FIGURA 10. Modelos de estudio y encerado diagnóstico



FIGURA 11. Fotografías intraorales postexodoncias

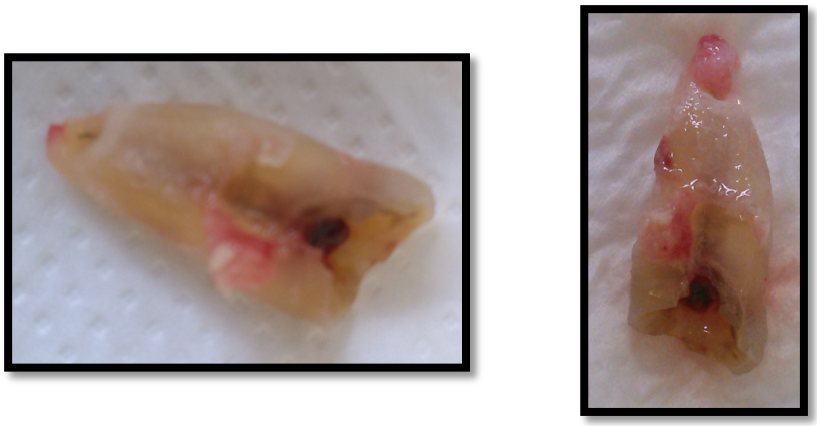


FIGURA 12. Diente 2.4 con reabsorción y quiste apical



FIGURA 13. Prueba de aumento de DVO con composite

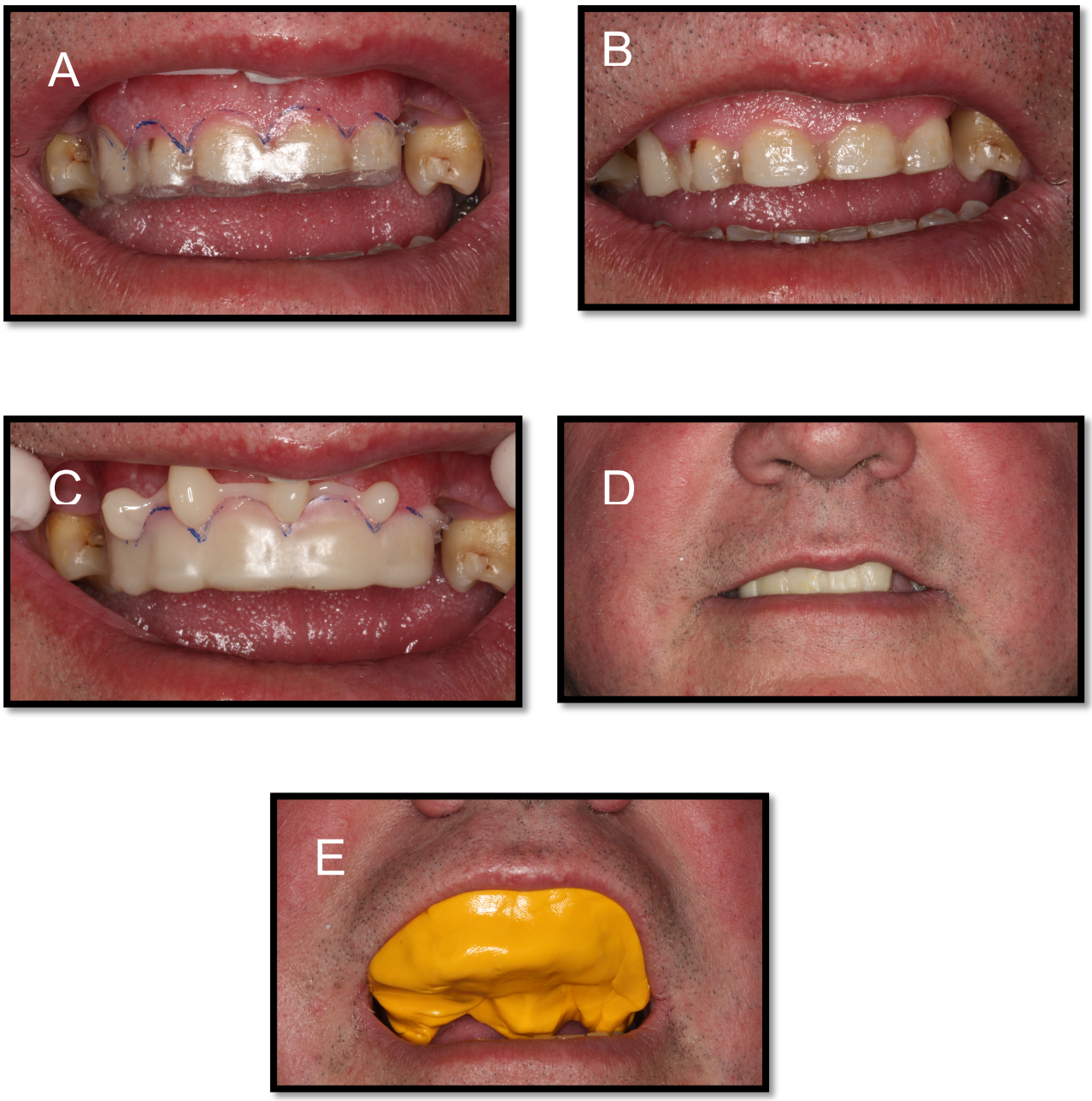


FIGURA 14. Secuencia para moke up

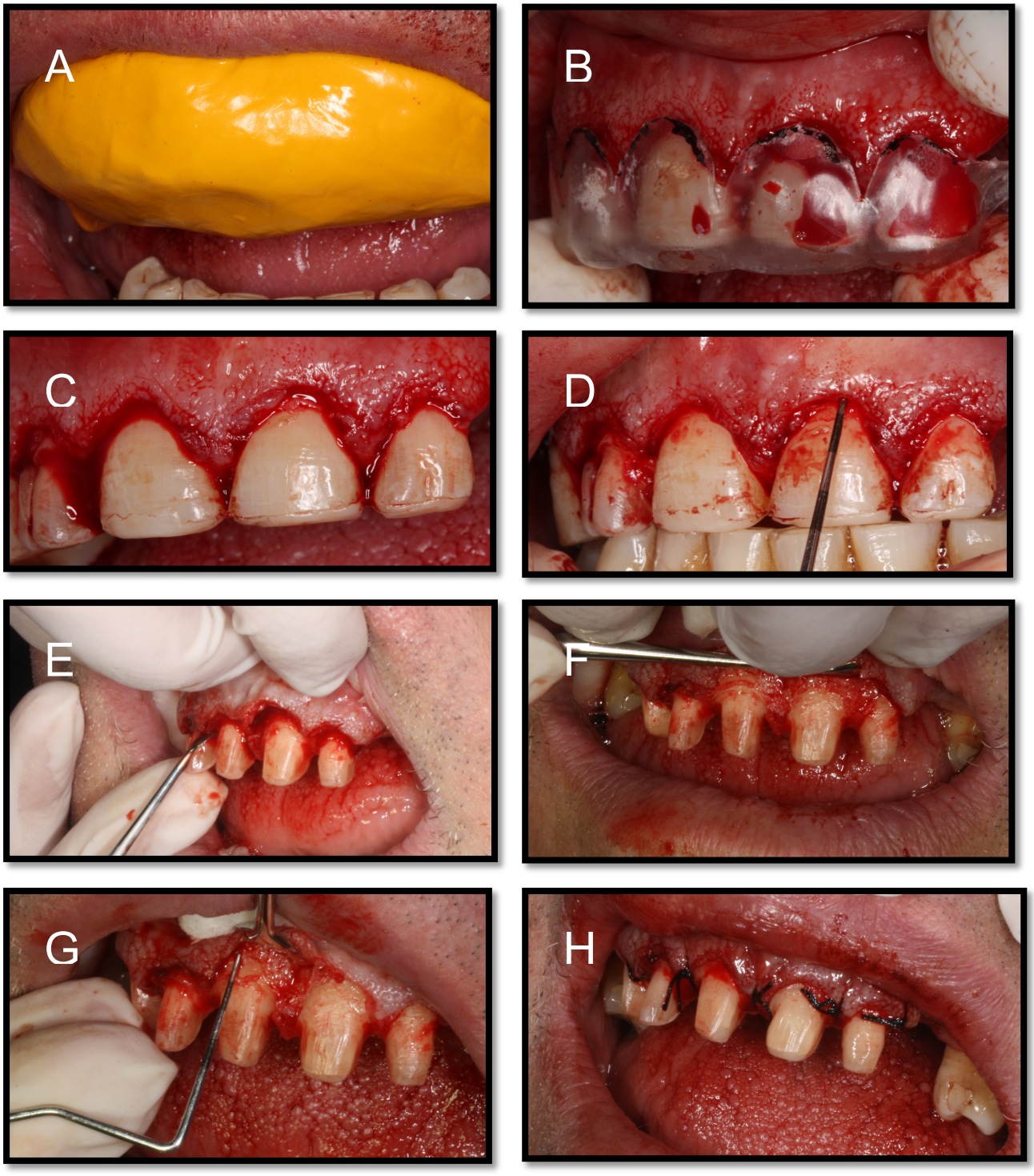


FIGURA 15. Secuencia cirugía de alargamiento coronario



FIGURA 16. Provisional con Structur® (arriba) y provisional reforzado (abajo)

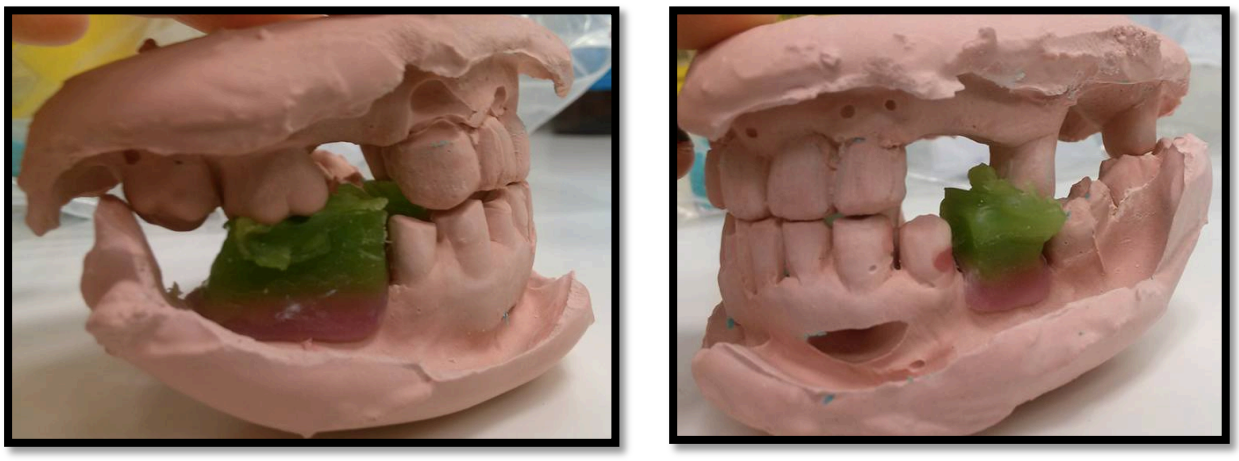


FIGURA 17. Prueba de rodetes de cera



FIGURA 18. Registro de oclusión con Flexitime®



FIGURA 19. Prueba de dientes en cera del acrílico inferior



FIGURA 20. Colocación prótesis parcial removible inferior



FIGURA 21. Puente provisional reforzado ajustado a los márgenes gingivales



FIGURA 22. Fotografías finales extraorales



FIGURA 23. Fotografías finales intraorales

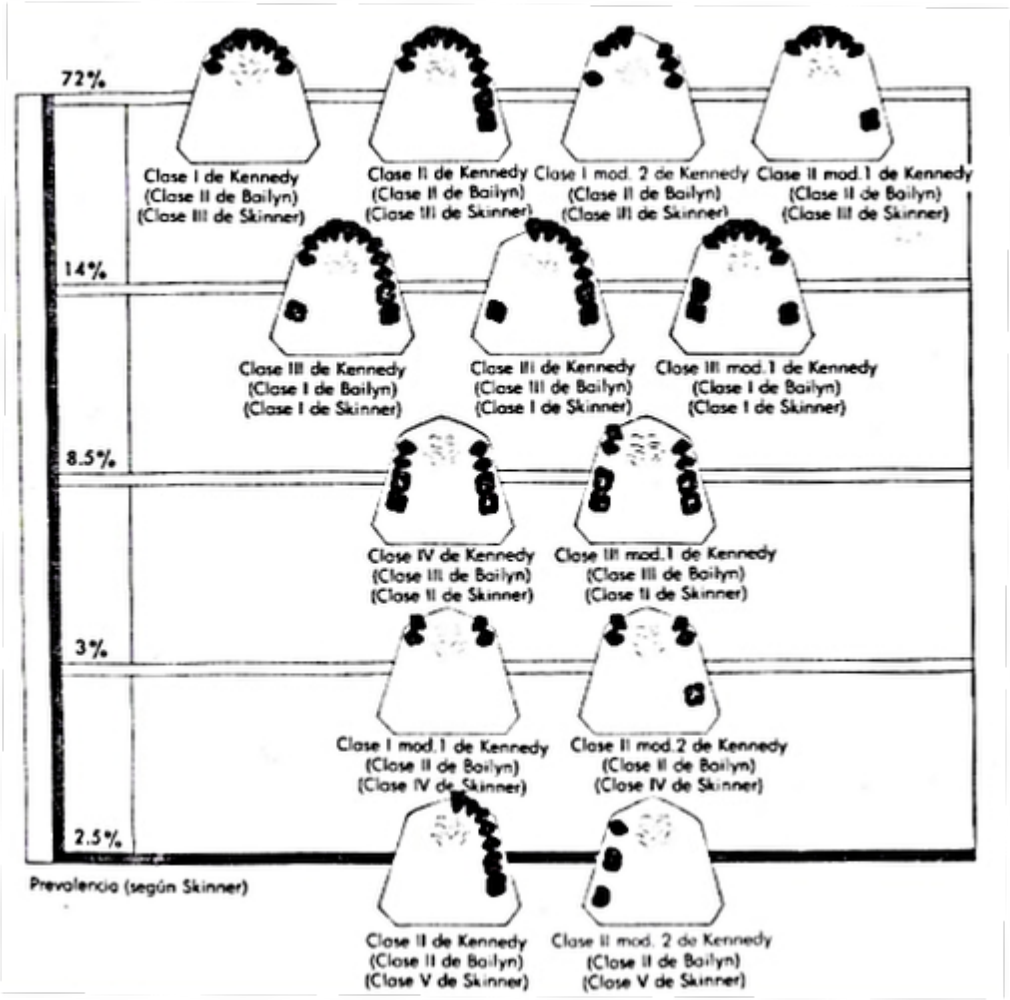


FIGURA 24. Clasificación rebordes edéntulos de Kennedy, Bailyn y Skinner

BUENO	CUESTIONABLE	NO MANTENIBLE
Todos aquellos dientes que no se encuentran dentro de las otras categorías.	a) Por criterios periodontales: • Furca de grado II o III • Defectos angulares profundos • Defectos horizontales de más de 2/3 de la longitud de la raíz b) Por criterios endodóncicos: • Infraobturación del canal tras terapia endodóncica • Patología periapical • Postes y pernos de gran tamaño (cuando se requiere retratamiento endodóncico) c) Por criterios dentales: • Caries radicular profunda o en la zona de la furcación	a) Por criterios periodontales: • Abscesos de repetición • Lesiones endoperiodontales complejas • Pérdida de inserción hasta el ápice b) Por criterios endodóncicos: • Perforaciones del canal radicular en el tercio medio c) Por criterios dentales: • Fracturas horizontales complejas o fracturas verticales • Caries en canal radicular • Preferentes de exodoncia: 3os y 2os molares no funcionales (sin antagonista) con profundidad de sondaje > 6 mm en distal del molar que le precede

FIGURA 25. Pronóstico individual de un diente. Clasificación Cabello y col. 2005

ANEXO II

FIGURAS DEL CASO CLÍNICO 3549

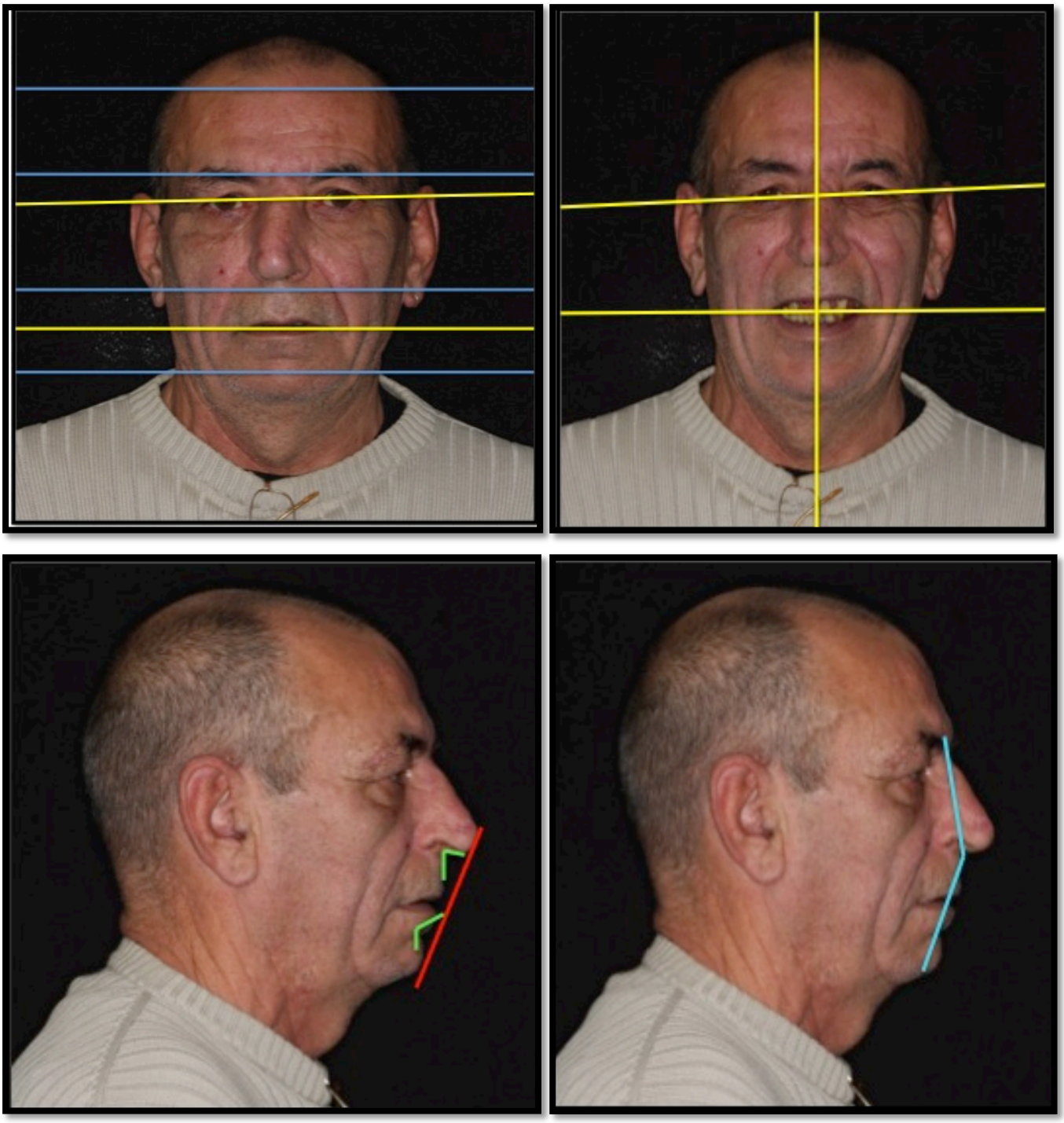


FIGURA 1. Análisis estético frontal y de perfil.



FIGURA 2. Fotografías extraorales



FIGURA 3. Fotografías intraorales



FIGURA 4. Fotografías periapicales

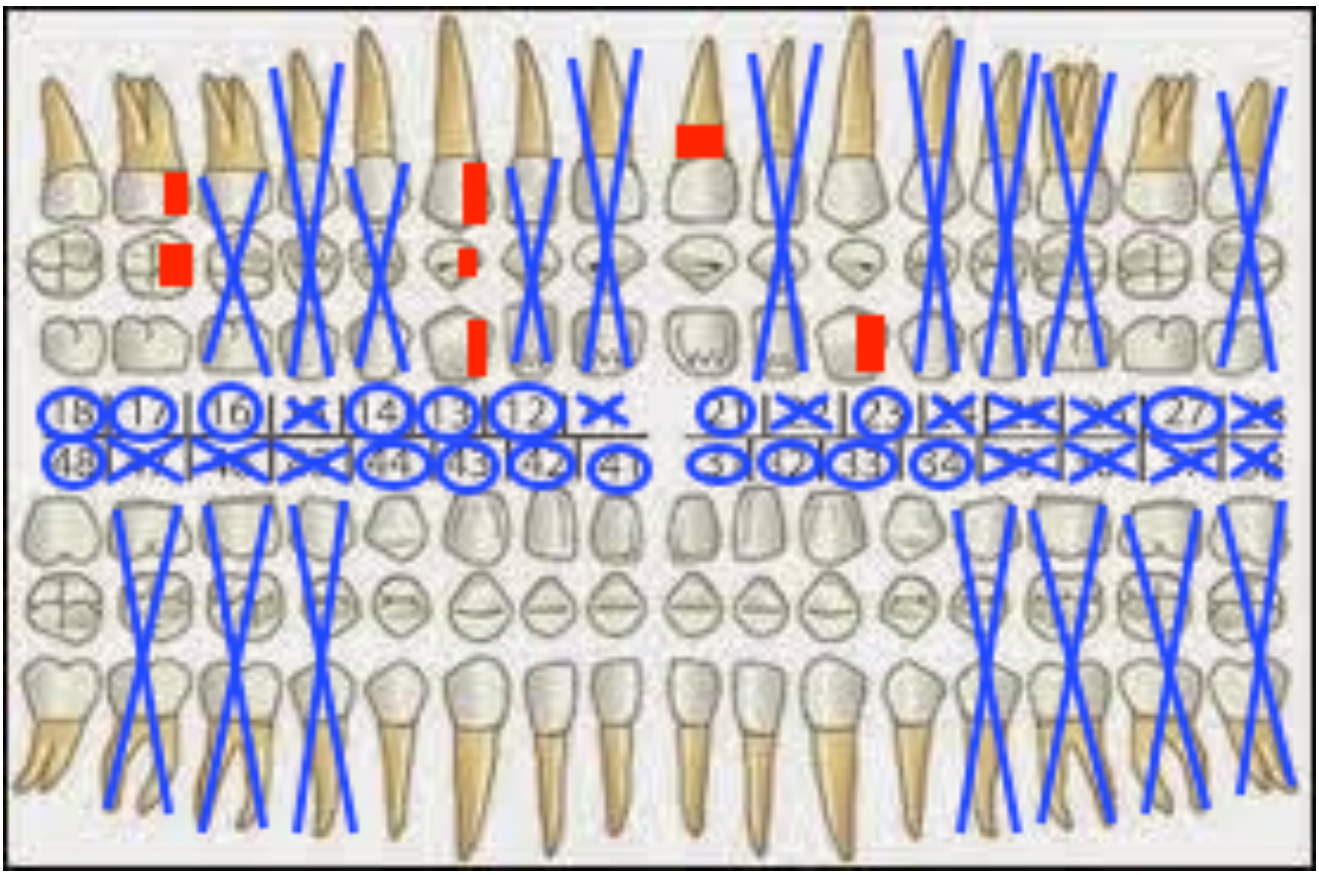


FIGURA 5. Odontograma

SEPA

Periodontograma

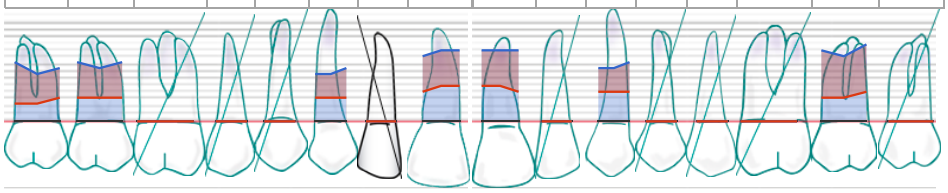
Nombre | Apellidos | Fecha de nacimiento | nº HC

Manual uso

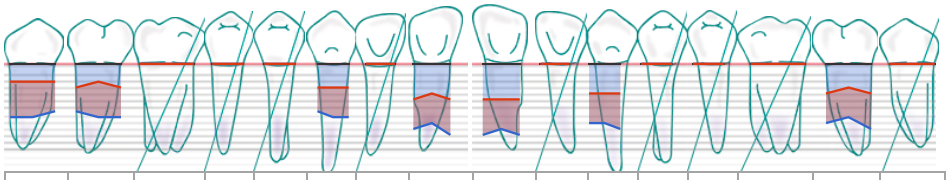
SUPERIOR

	1.8	1.7	1.6	1.5	1.4	1.3	1.2	1.1	2.1	2.2	2.3	2.4	2.5	2.6	2.7	2.8
Implante																
Movilidad	0	0				0		0	0		0				0	
Pronóstico individual																
Furca																
Sangrado / Supuración																
Placa																
Anchura encía																
Margen gingival	3 3 4	4 4 4				4 4 4		5 6 6	6 6 5		5 5 5				4 4 5	
Profundidad de sondaje	7 5 5	6 5 6				4 4 5		6 6 6	6 6 7		4 4 5				8 7 8	

Vestibular



Palatino

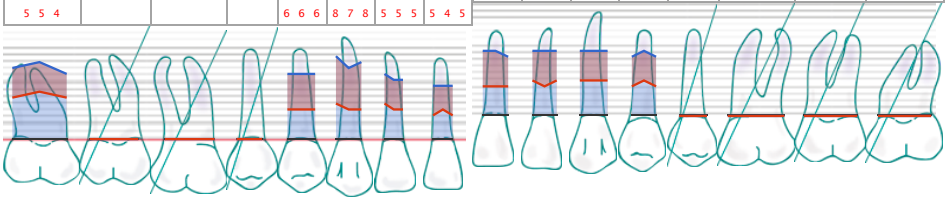


Profundidad de sondaje	6 6 5	4 6 5				4 5 5		5 5 6	6 5 6		5 5 6				5 5 6	
Margen gingival	3 3 3	4 3 4				4 4 4		6 5 6	6 6 6		5 5 5				5 4 5	
Placa																
Sangrado / Supuración																
Furca																
Nota																

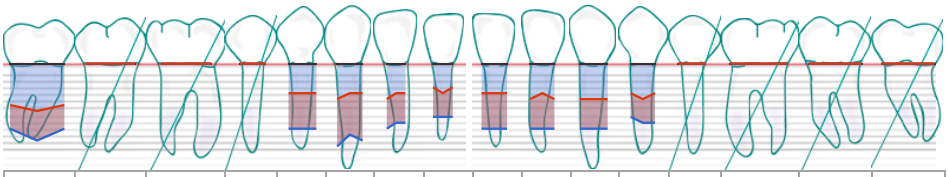
INFERIOR

Nota																
Furca																
Sangrado / Supuración																
Placa																
Margen gingival	7 8 7				5 5 5	6 5 5	6 5 5	4 5 4	5 5 5	6 5 6	6 6 6	5 6 5				
Profundidad de sondaje	5 5 4				6 6 6	8 7 8	5 5 5	5 4 5	6 6 5	5 6 5	5 5 5	5 5 5				

Lingual



Vestibular



Profundidad de sondaje	4 5 4				6 6 6	8 7 8	5 5 5	5 4 5	6 6 6	5 6 5	5 5 5	4 4 5				
Margen gingival	7 8 7				5 5 5	6 5 5	6 5 5	4 5 4	5 5 5	6 5 6	6 6 6	5 6 5				
Anchura encía																
Placa																
Sangrado / Supuración																
Furca																
Pronóstico individual									0	0	0	0				
Movilidad	0				0	0	0	0								
Implante									3.1	3.2	3.3	3.4	3.5	3.6	3.7	3.8
	4.8	4.7	4.6	4.5	4.4	4.3	4.2	4.1								

FIGURA 6. Periodontograma

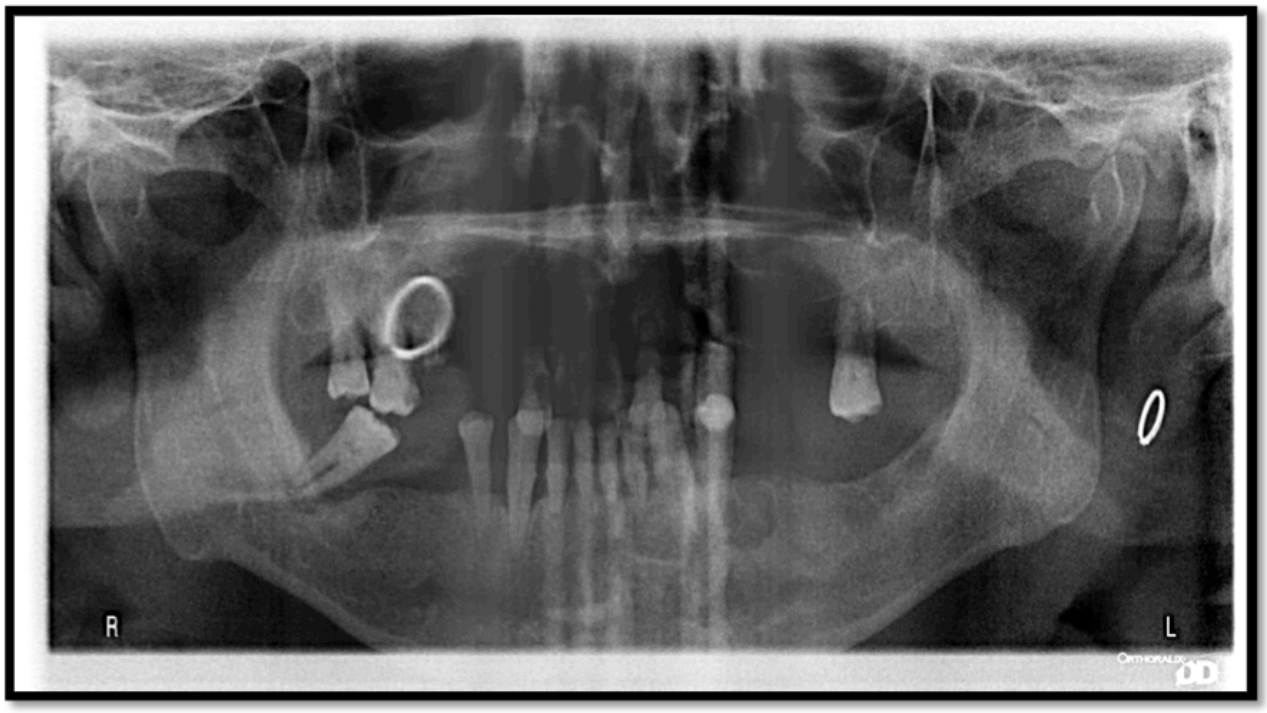


FIGURA 7. Ortopantomografía

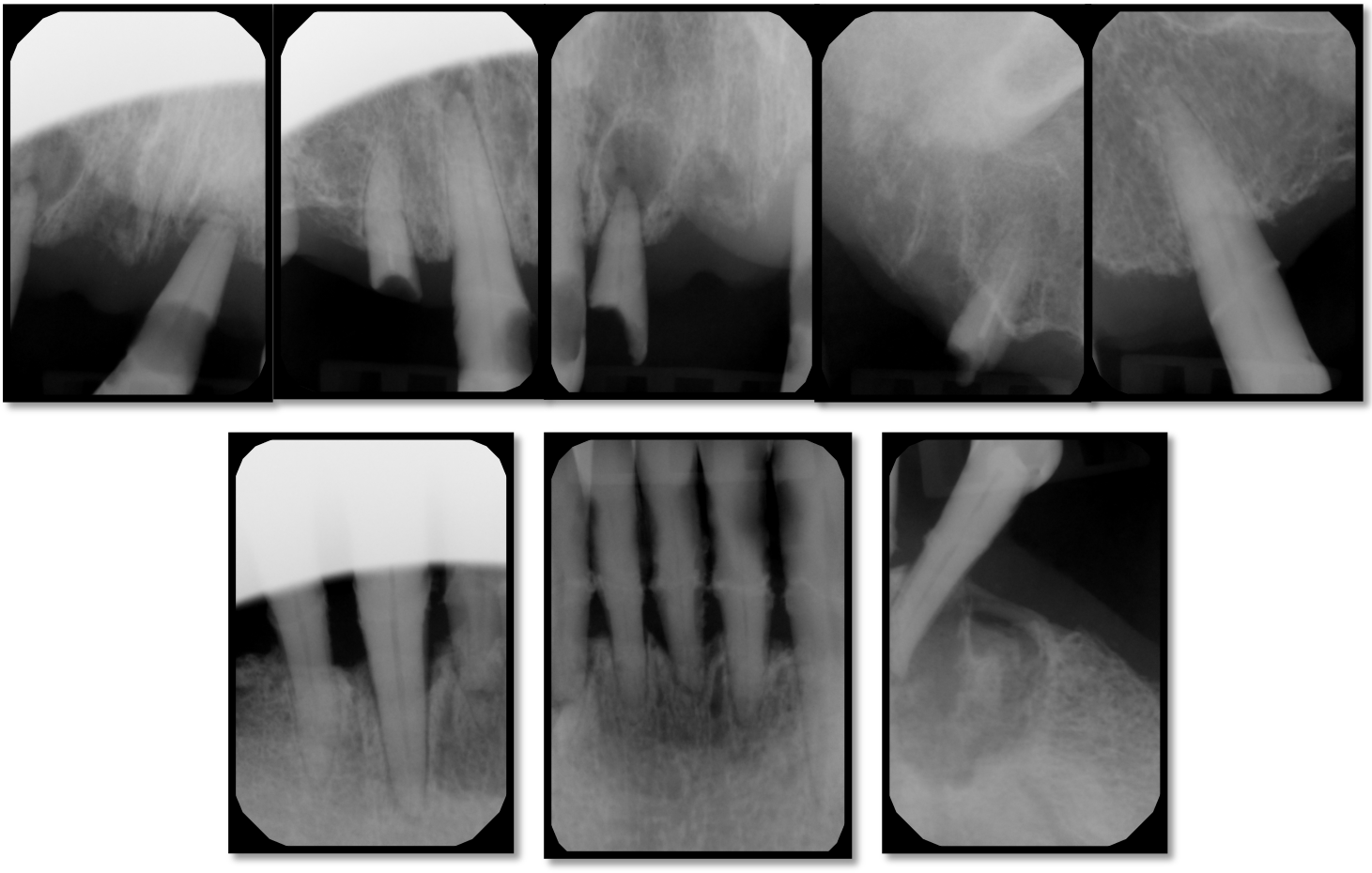


FIGURA 8. Serie periapical


FIGURA 9. Montaje modelos de estudio en articulador semiajustable

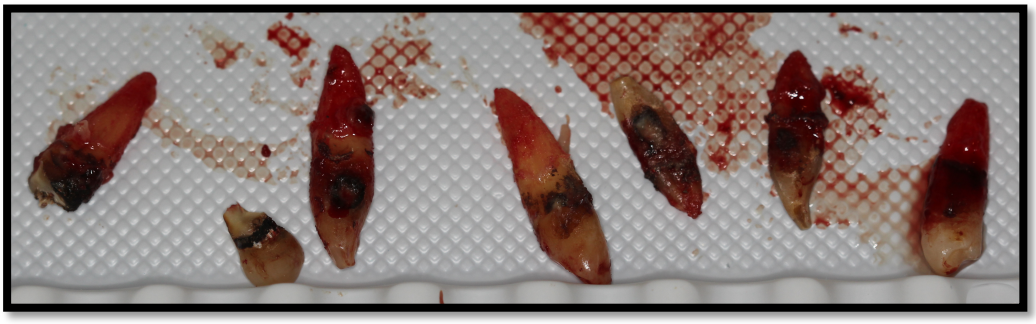


FIGURA 10. Dientes extraídos

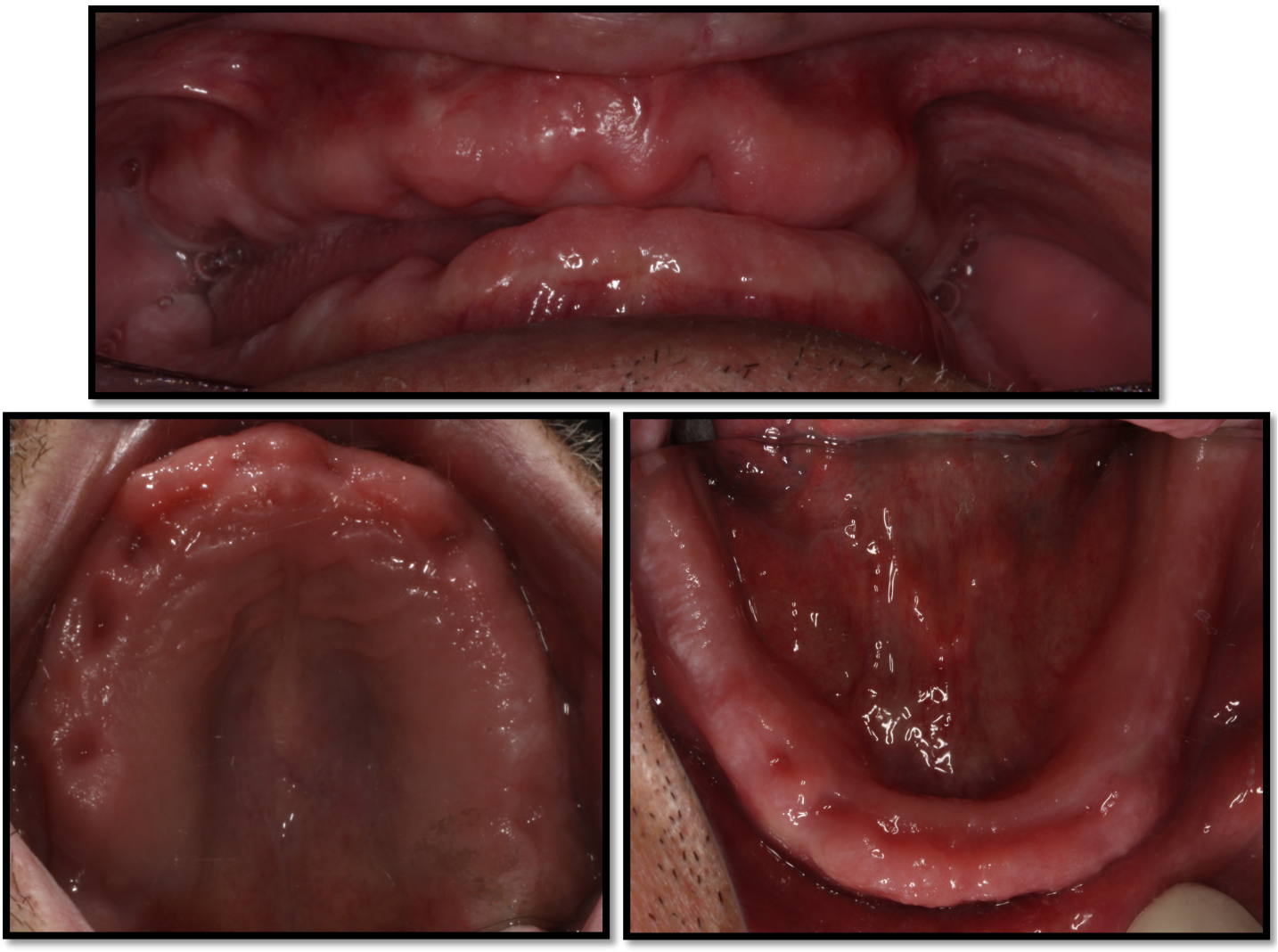
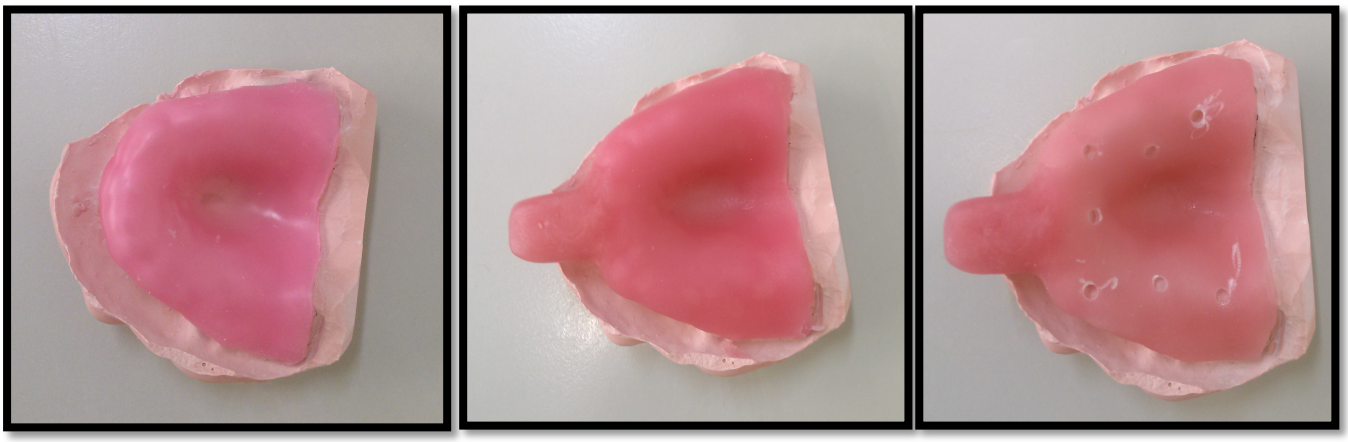


FIGURA 11. Fotografías postextracciones



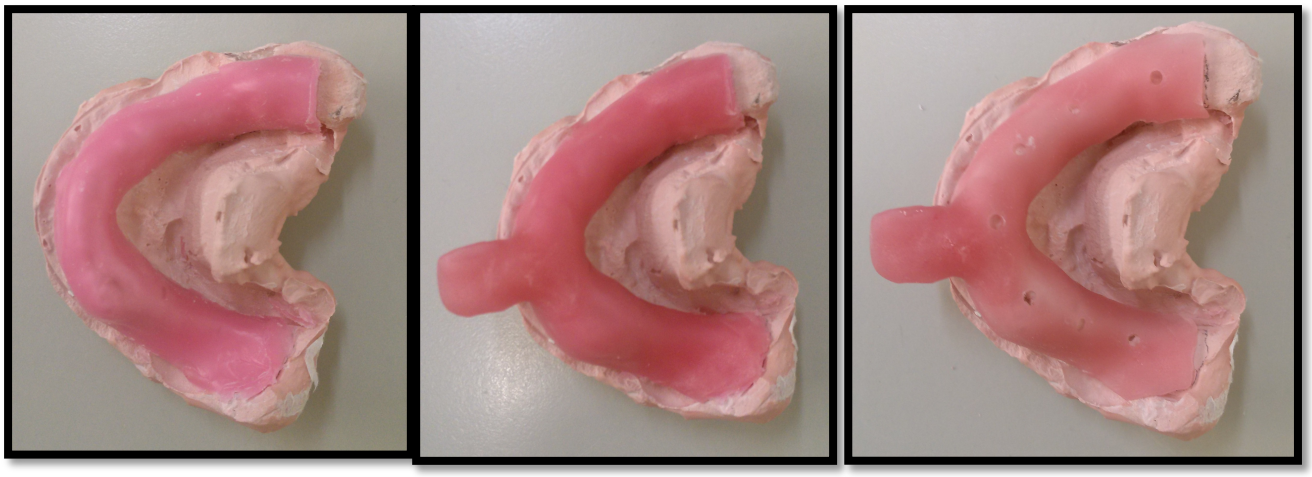


FIGURA 12. Confección cubetas individuales

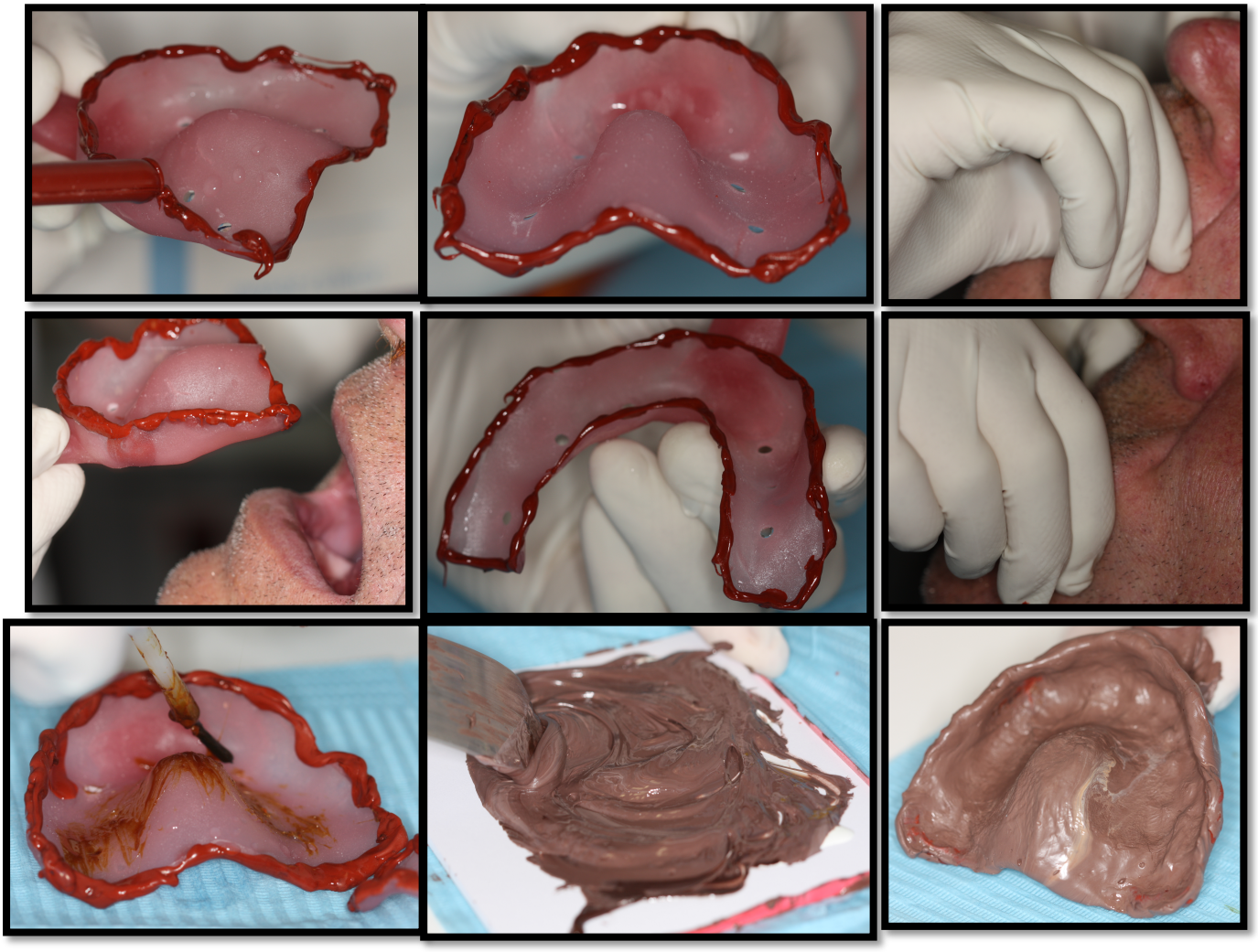


FIGURA 13. Funcionalización de cubetas y toma de impresiones

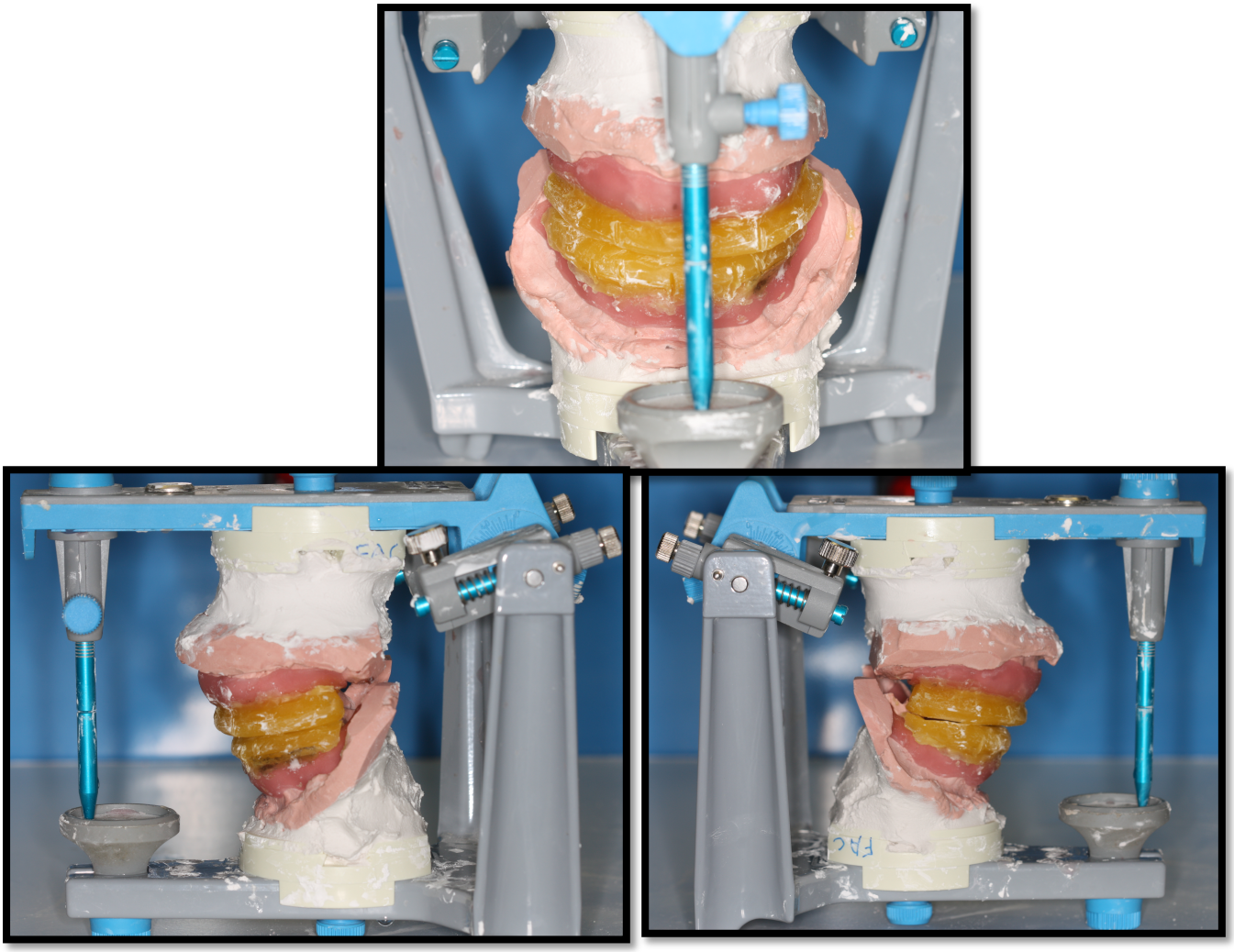


FIGURA 14. Planchas base con rodetes de cera



FIGURA 15. Referencias con el Plano de Fox



FIGURA 16. Toma de arco facial con rodetes de cera

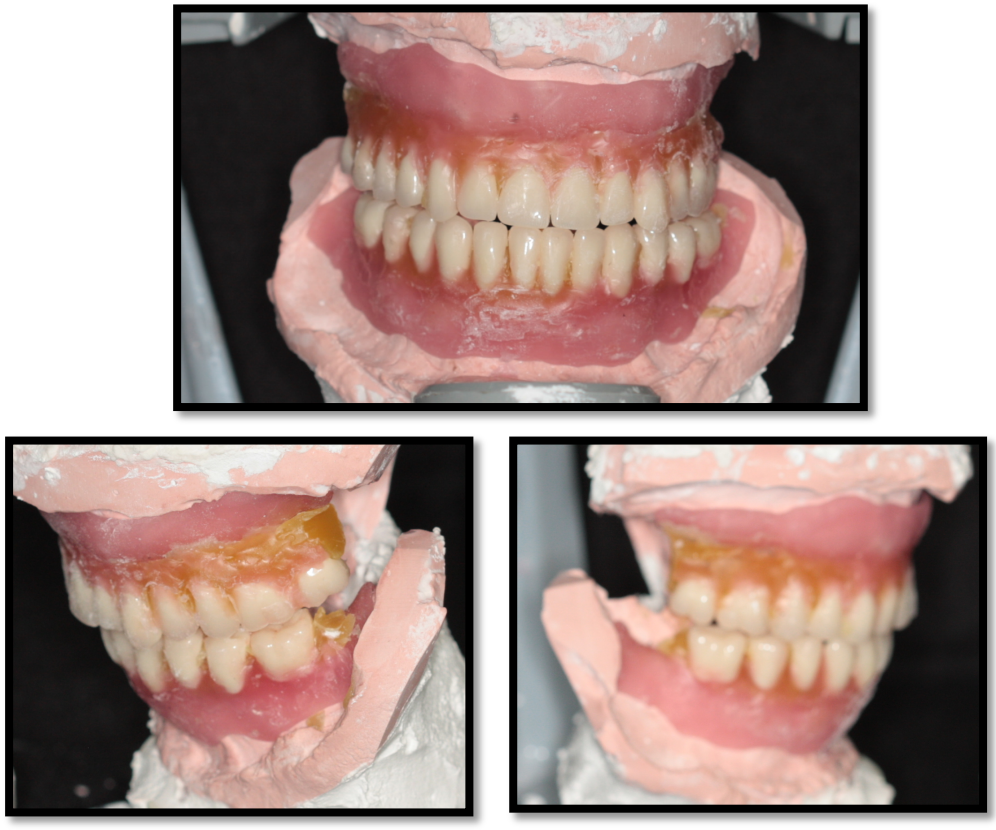


FIGURA 17. Montaje de dientes tablilla sobre los rodetes de cera