

ANEXOS

ANEXO 1: ANALISIS ESTÉTICO

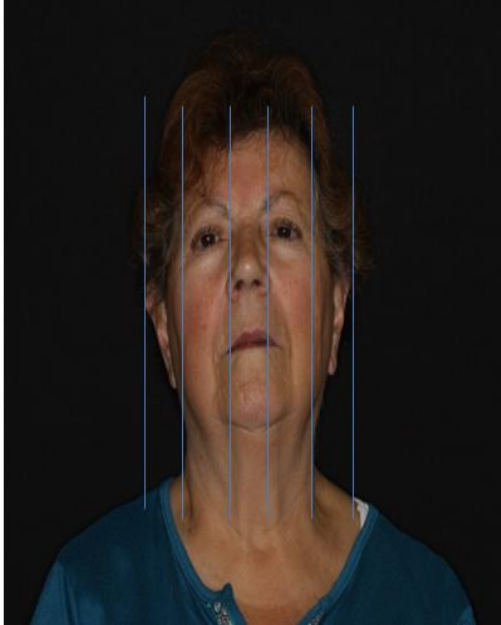

Imagen 1: Regla de quintos



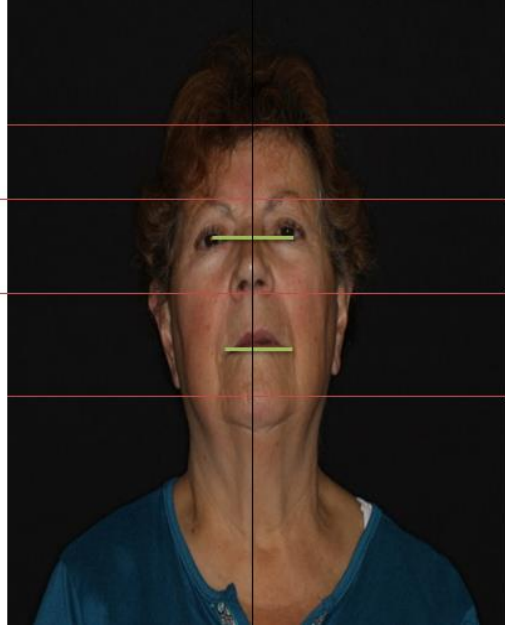

Imagen 2: Regla de tercios



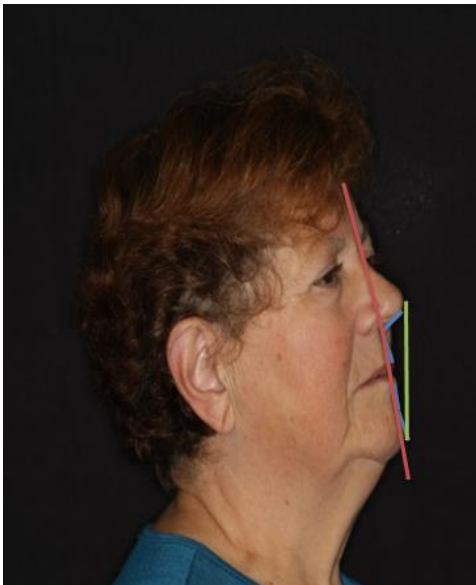

Imagen 3: Análisis del perfil

ANEXO 2: ODONTOGRAMA

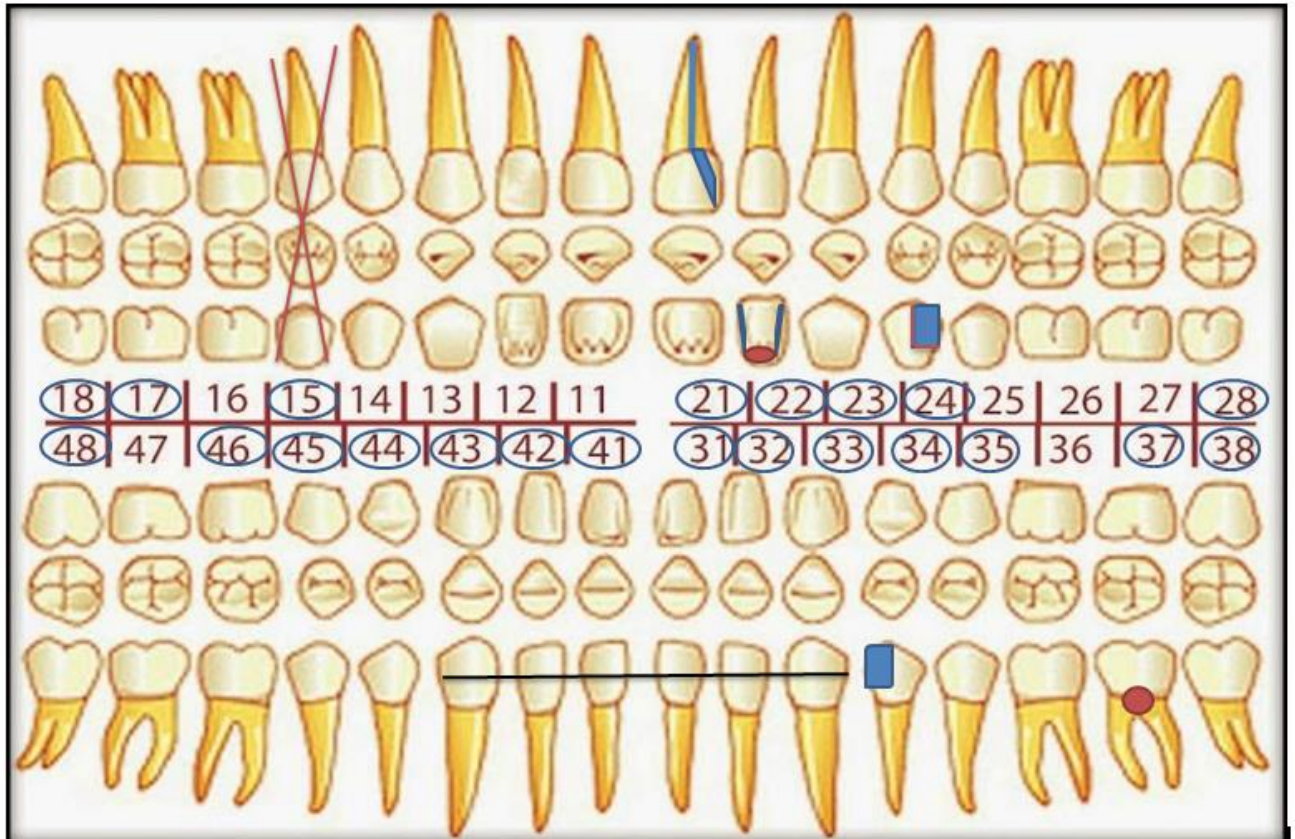

Figura 1: Odontograma

ANEXO 3: PERIODONTOGRAMAS

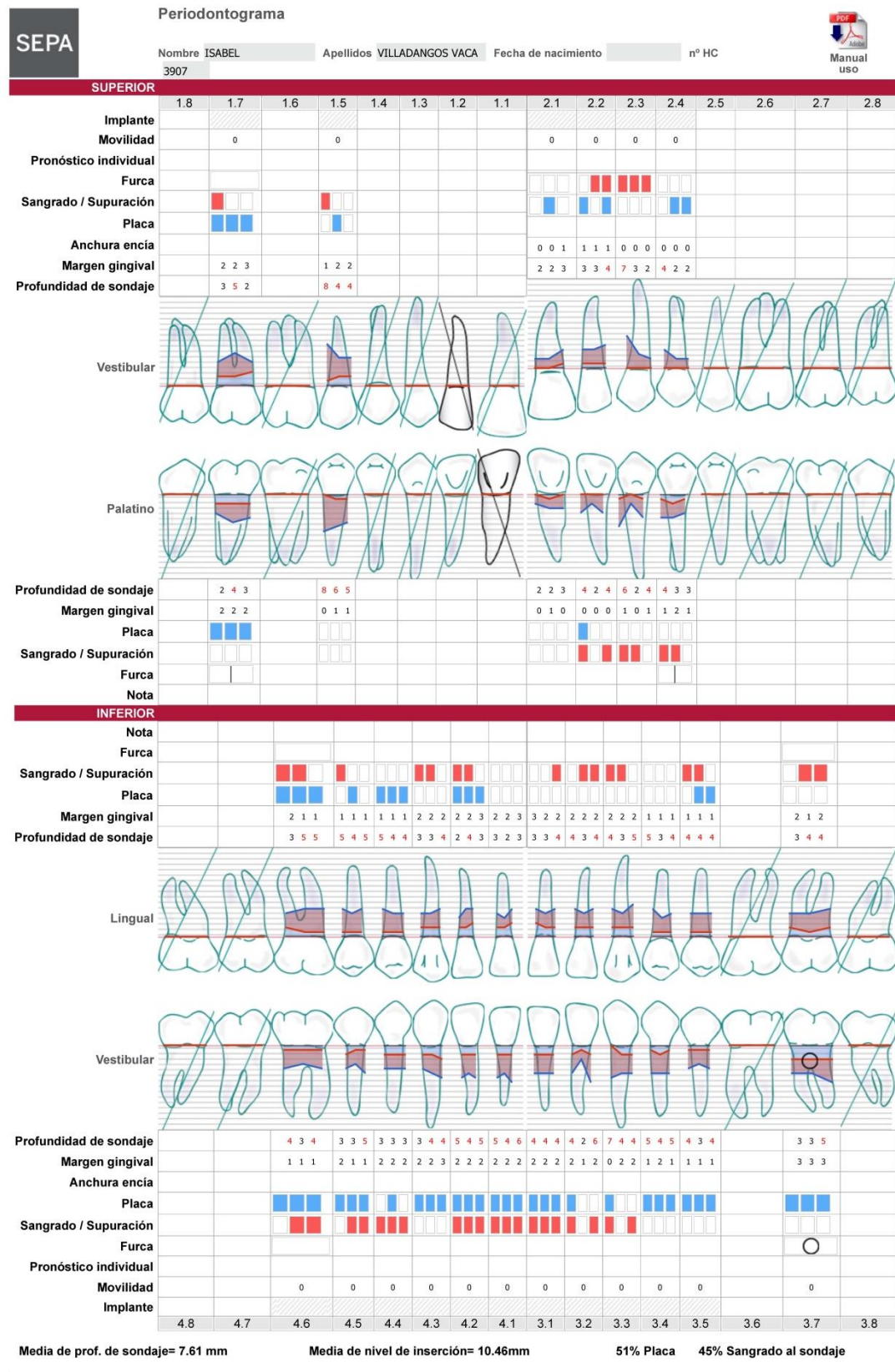

Figura 1: Periodontograma. Evaluación inicial

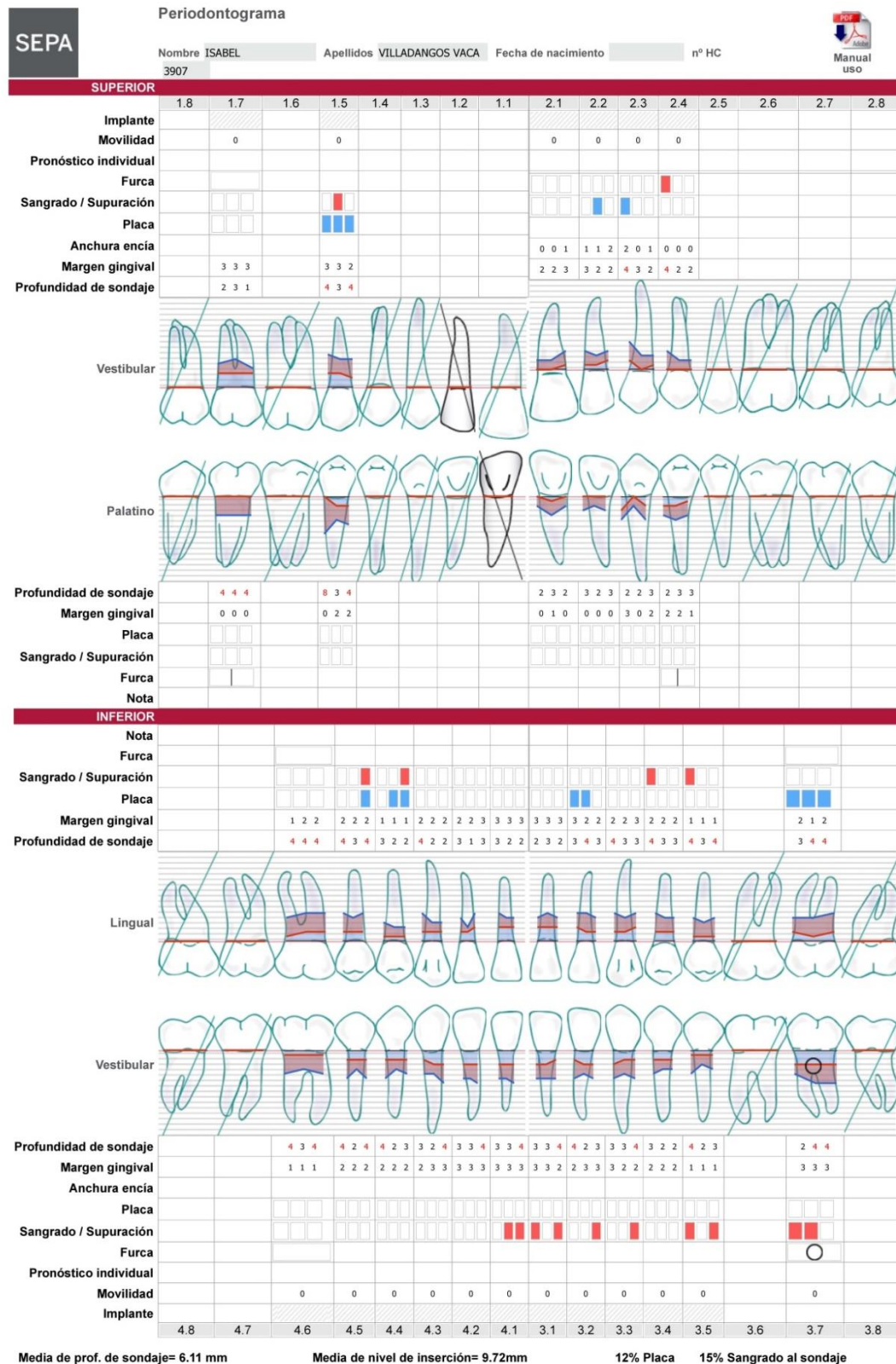

Figura 2: Periodontograma. Reevaluación 1 mes

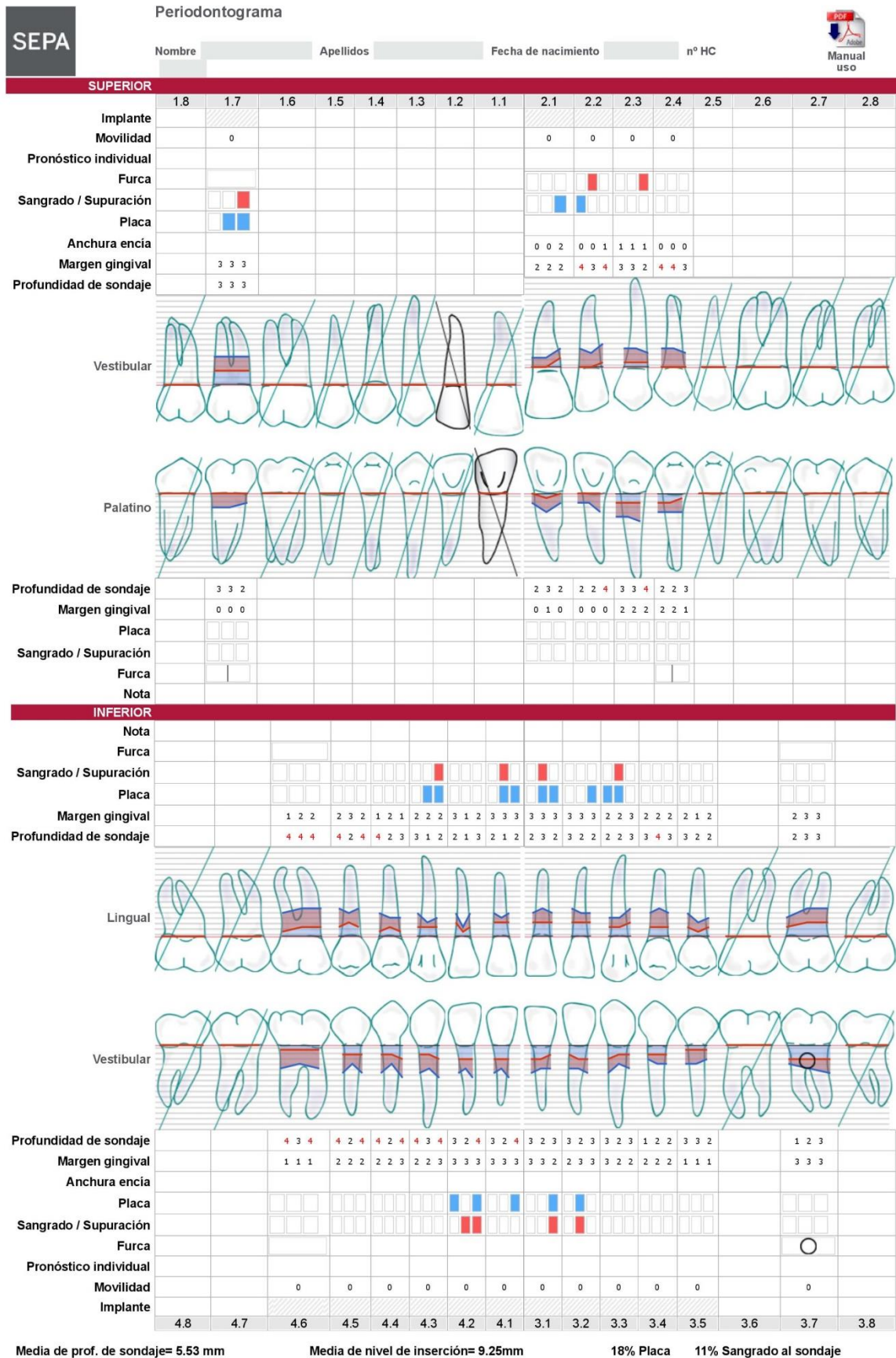

Figura 3: Periodontograma. Reevaluación 6 meses

ANEXO 4: FOTOGRAFÍAS EXTRAORALES



Imagen 1: Frontal extraoral reposo



Imagen 2: frontal extraoral sonrisa



Imagen 3: ¾ Extraoral derecha reposo



Imagen 4: ¾ Extraoral derecha sonrisa

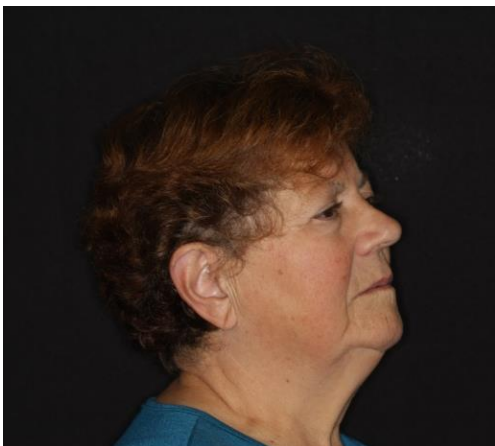

Imagen 5: Perfil Extraoral Derecha Reposo



Imagen 6: Perfil Extraoral Derecha Sonrisa



Imagen 7: ¾ Extraoral Izquierda reposo



Imagen 8: ¾ Extraoral Izquierda Sonrisa



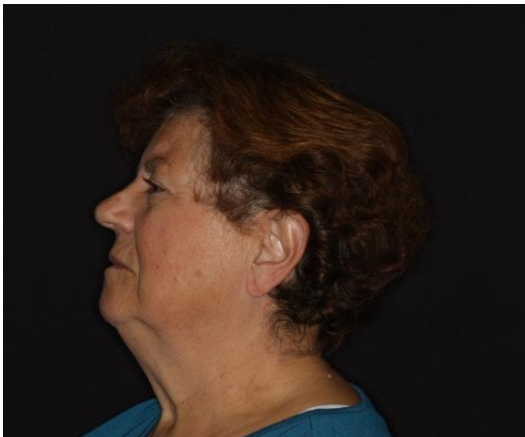

Imagen 9: Perfil Extraoral Izquierda Reposo

Imagen 10: Perfil Extraoral Izquierda Sonrisa

ANEXO 5: FOTOGRAFÍAS INTRAORALES:



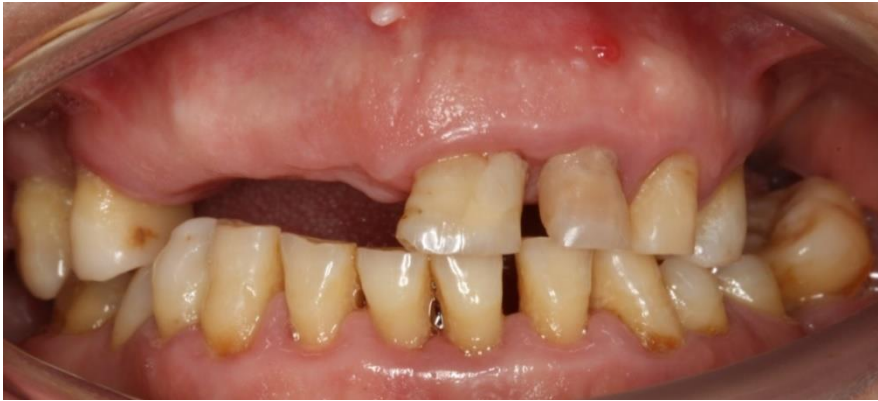

Imagen 1: Intraoral frontal



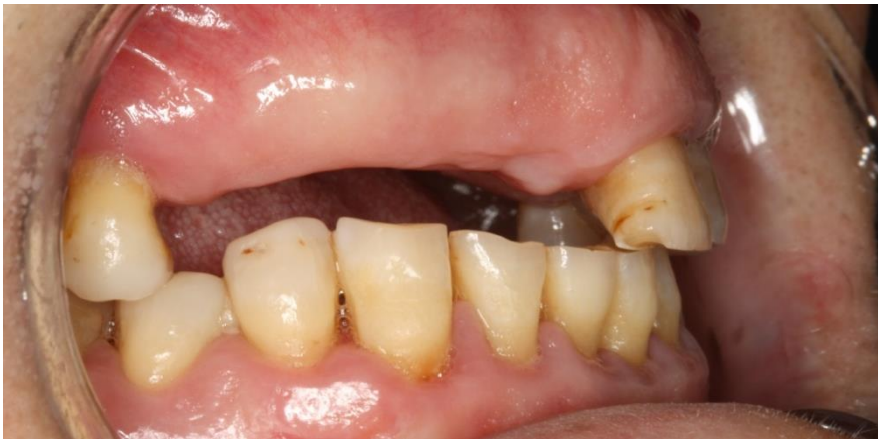

Imagen 2: Intraoral lateral derecha



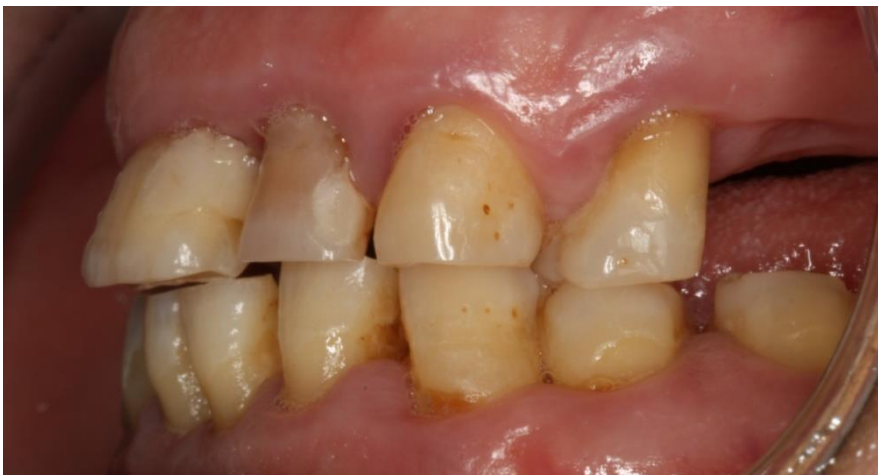

Imagen 3: Intraoral lateral izquierda



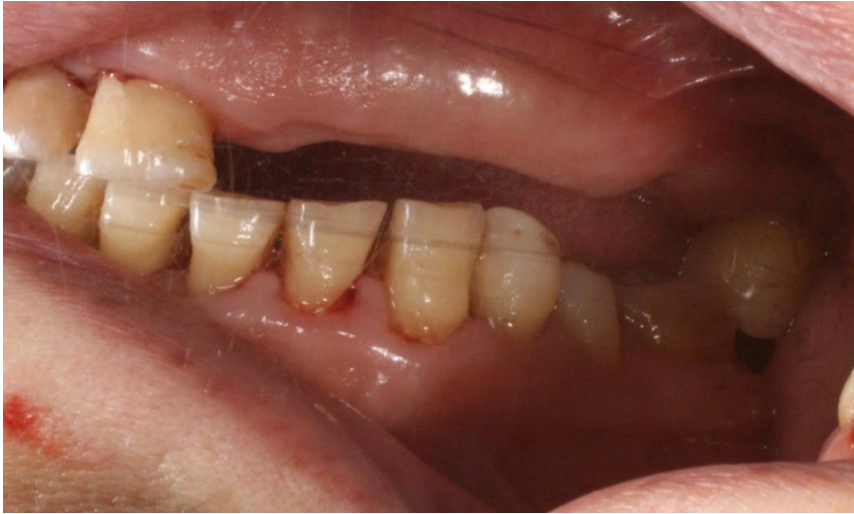

Imagen 4: Intraoral lateral derecha espejo



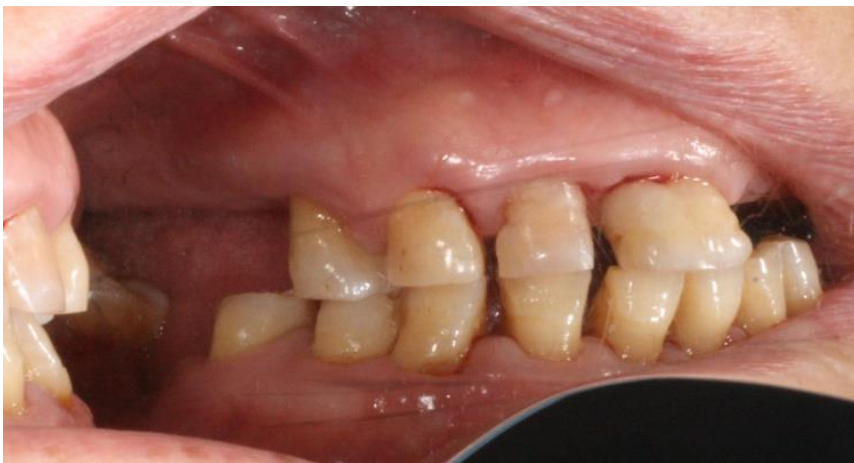

Imagen 5: Intraoral Lateral izquierda espejo



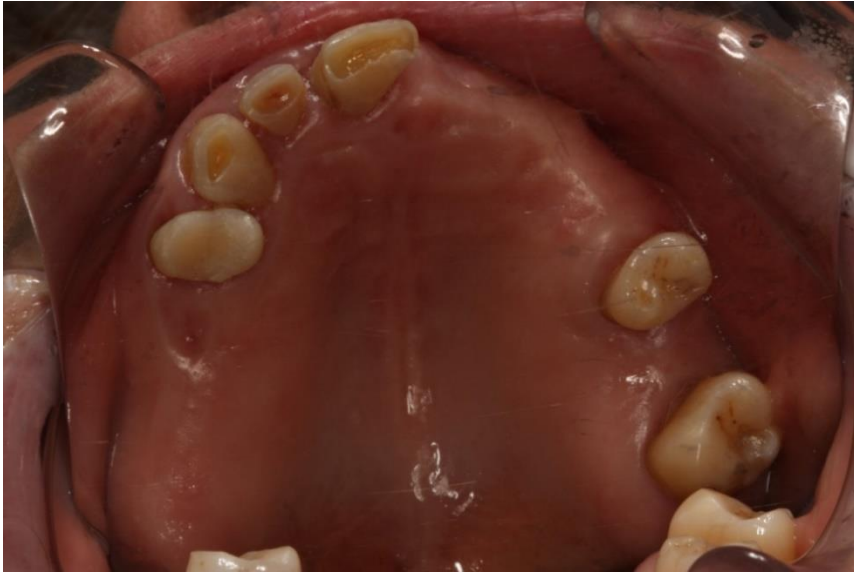

Imagen 6: Oclusal superior

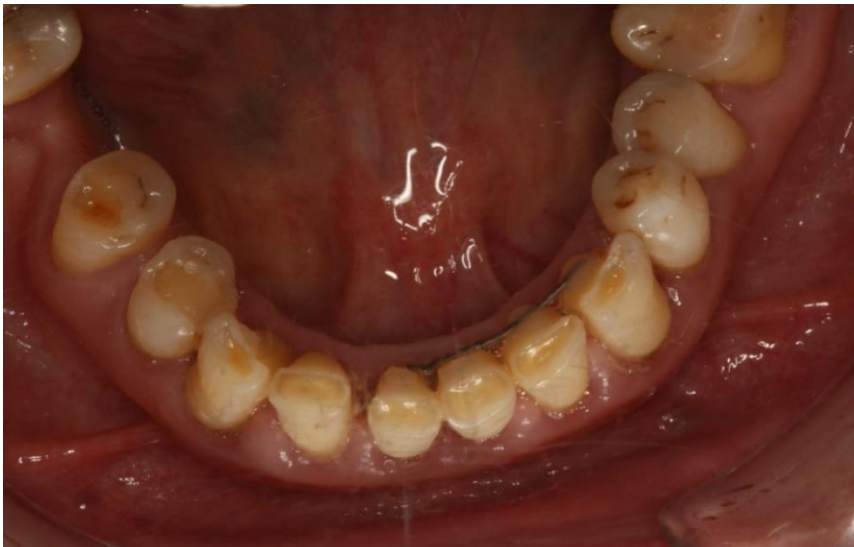

Imagen 7: Oclusal inferior



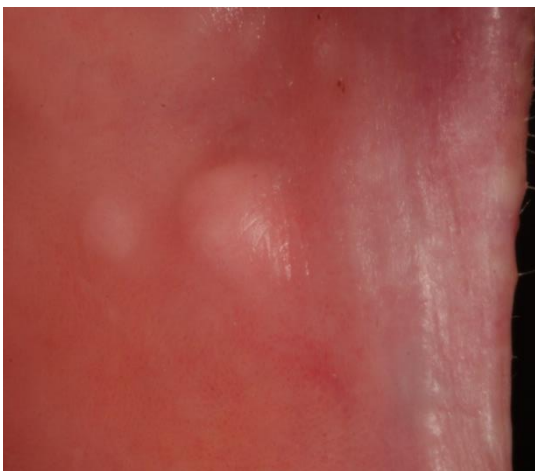

Imagen 8: Lesión Mucosa yugal izquierda



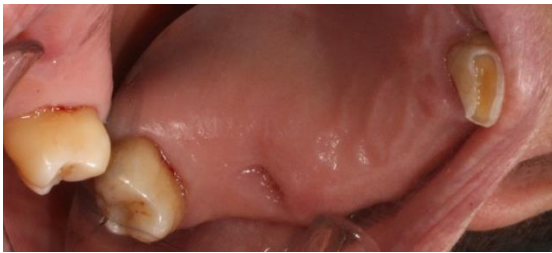

Imagen 9: sextante 1



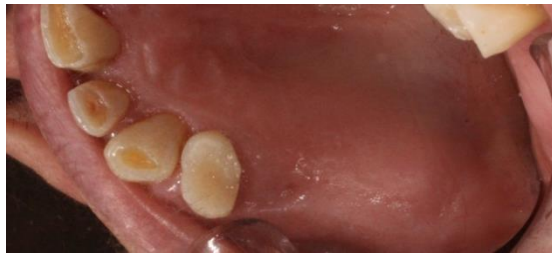

Imagen 10: Sextante 3



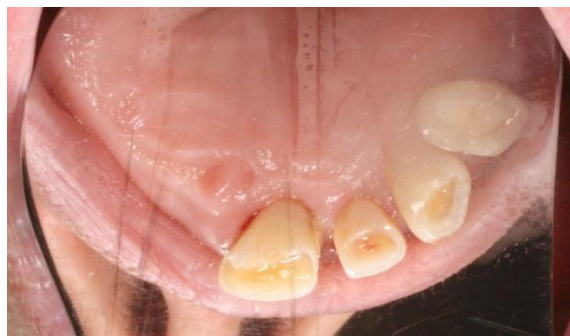

Imagen 11: Sextante 2



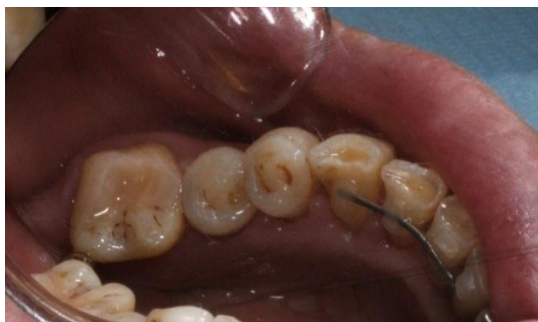

Imagen 12: Sextante 4



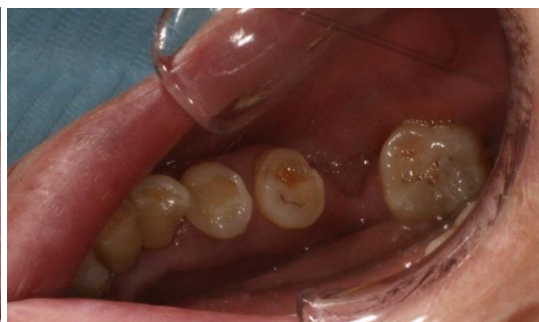

Imagen 13: Sextante 6



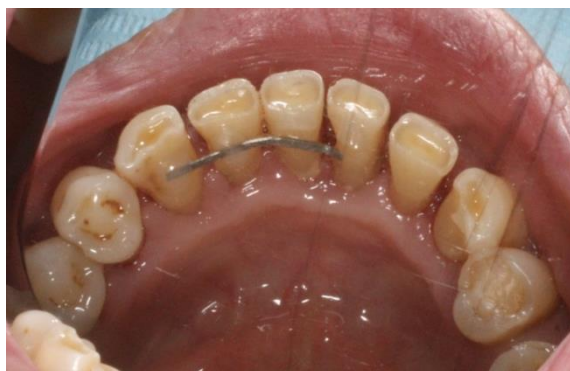

Imagen 14: Sextante 5

ANEXO 6: ORTOPANTOMOGRAFÍA

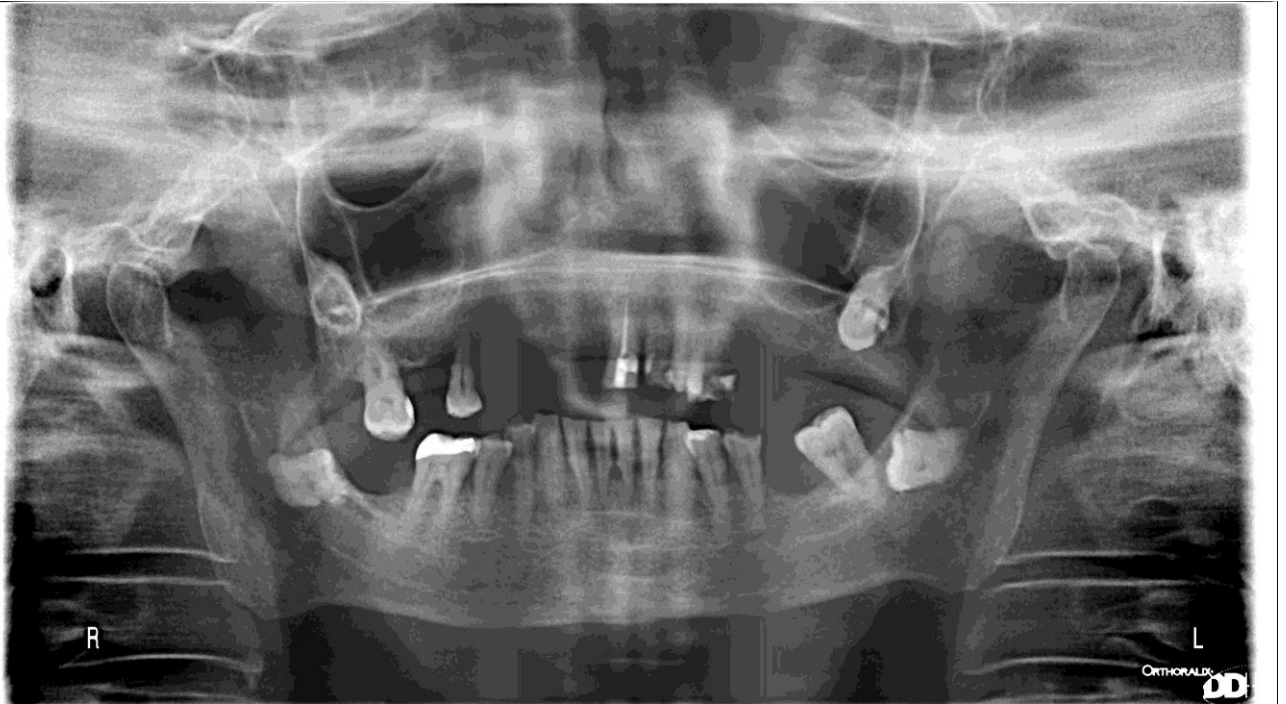

Imagen 1: Ortopantomografía

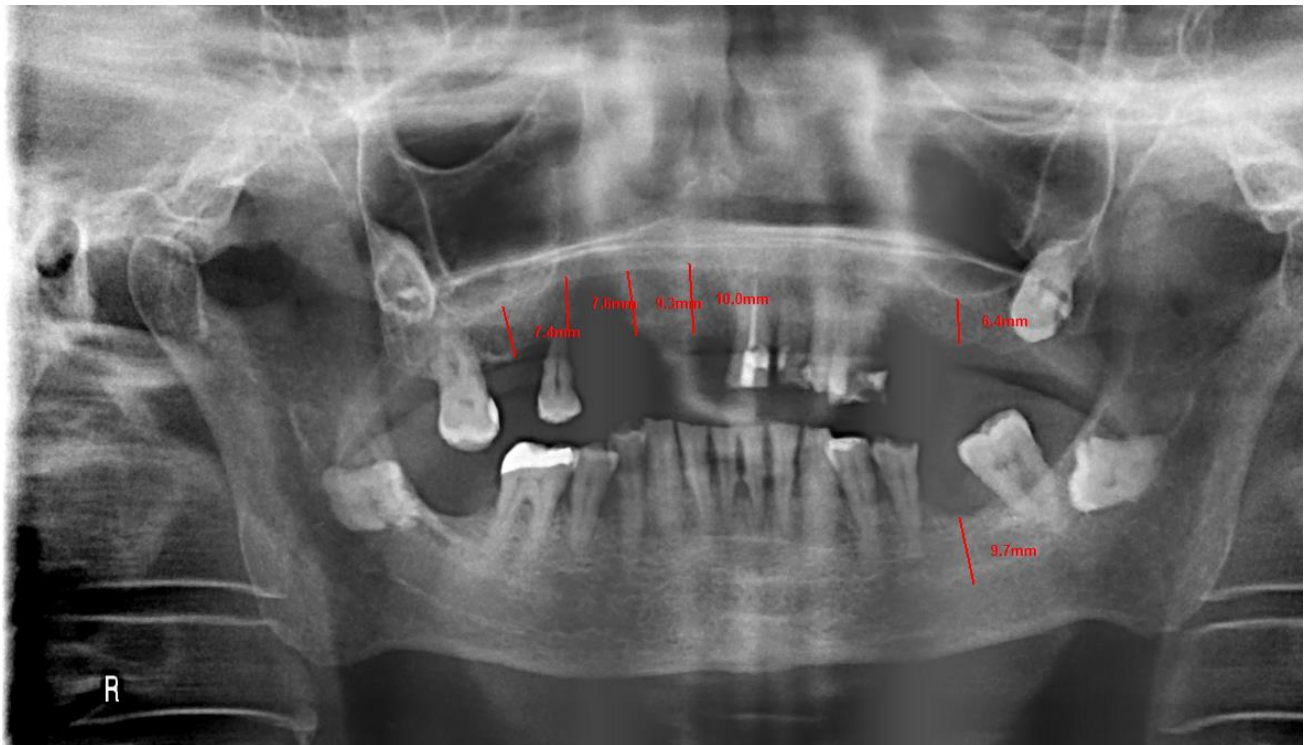

Imagen 2: Ortopantomografía, con medidas

ANEXO 7: SERIE PERIAPICAL

SUPERIOR

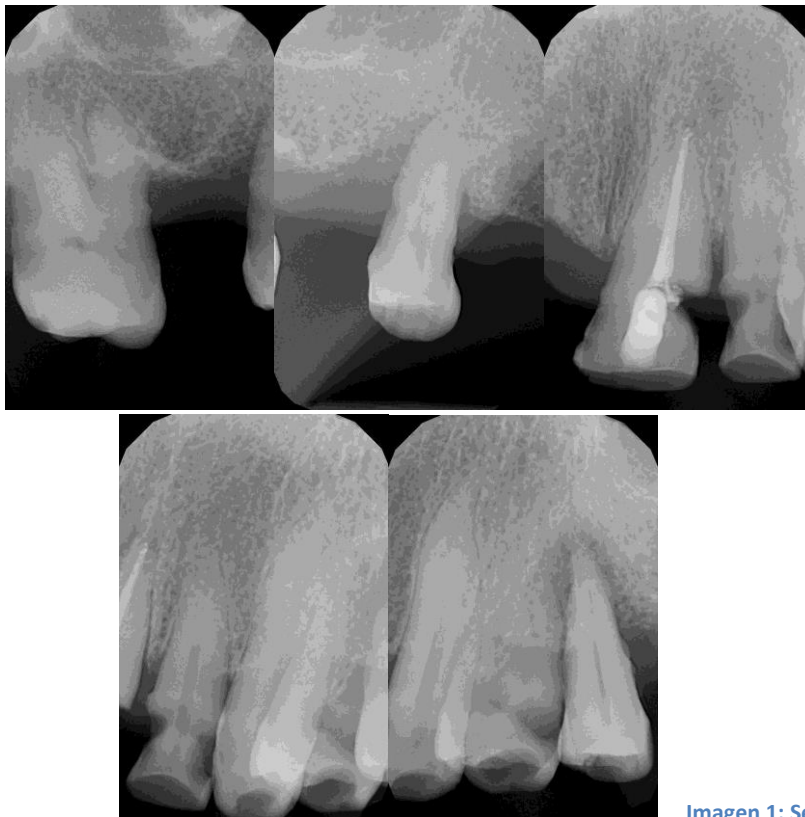

Imagen 1: Serie Superior

INFERIOR

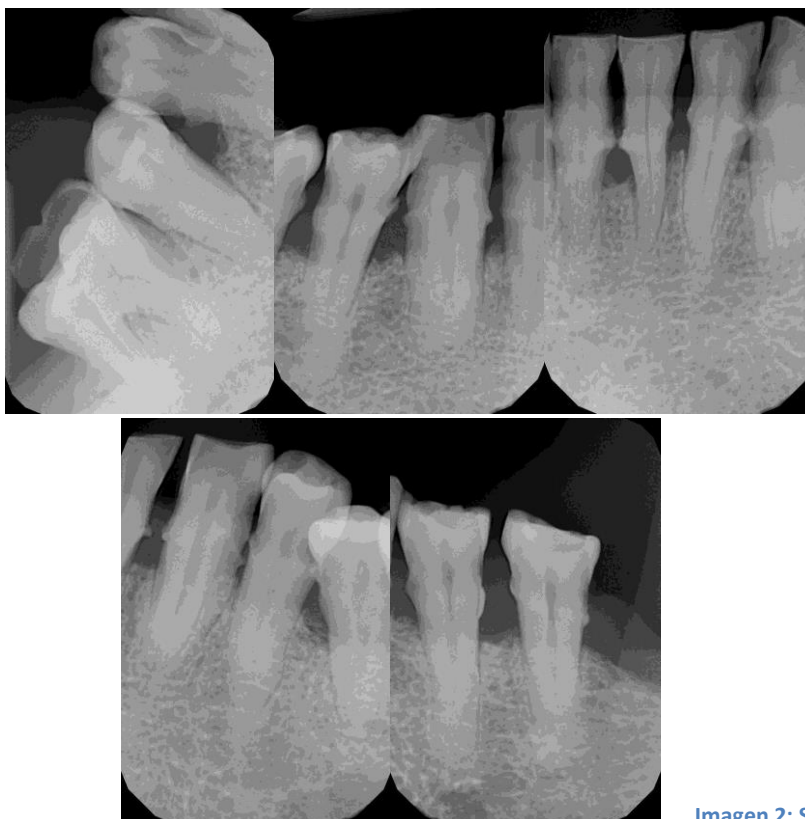

Imagen 2: Serie Inferior

ANEXO 8: FASE BÁSICA



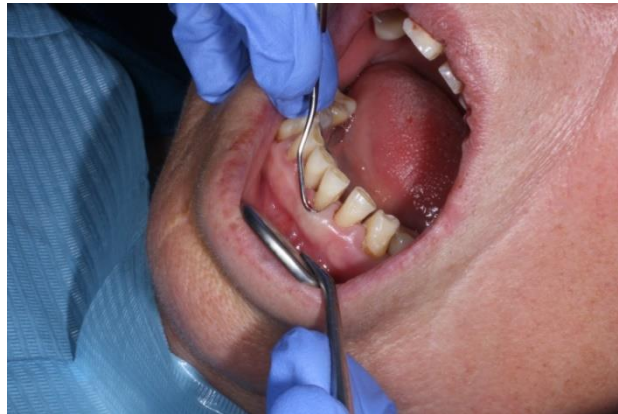

Imagen 1: Raspado y alisado radicular



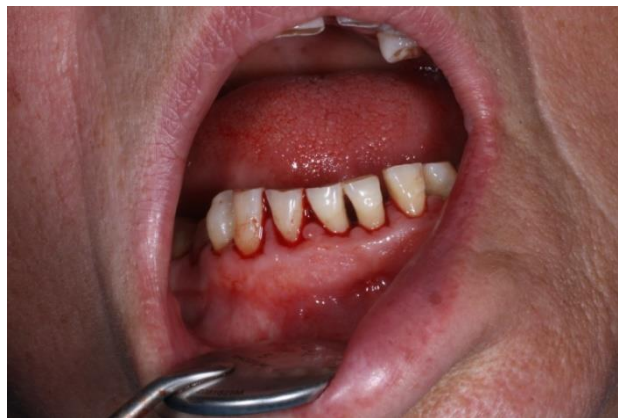

Imagen 2: Raspado y Alisado Radicular



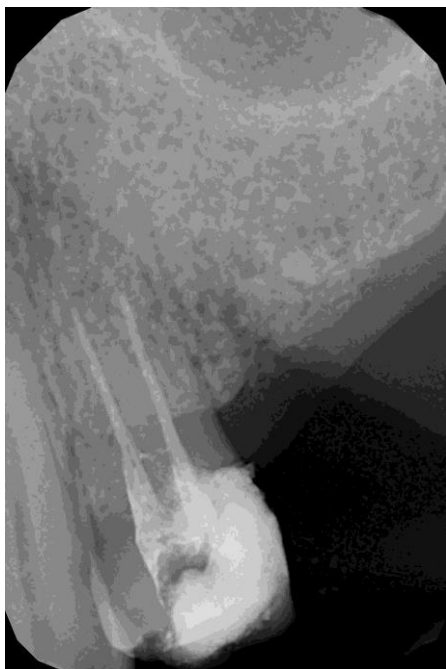

Imagen 3: Endodoncia 24

Imagen 4: Endodoncia 22



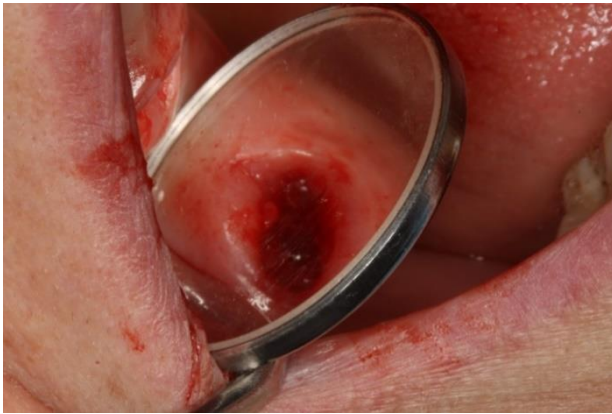

Imagen 5: Exodoncia 15



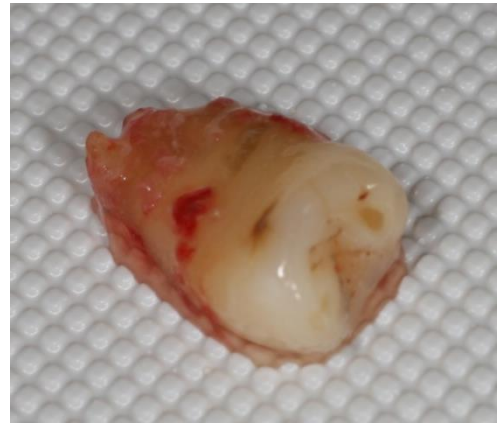

Imagen 6: Exodoncia 15



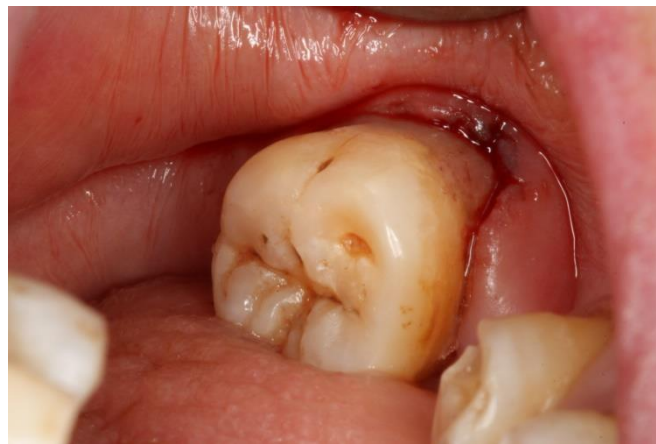

Imagen 7: Obturación del 37

ANEXO 9: PRÓTESIS PARCIAL REMOVIBLE



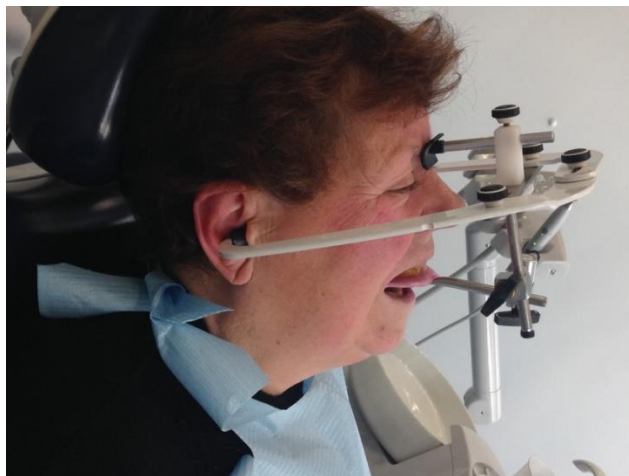

Imagen 1: Toma de arco facial



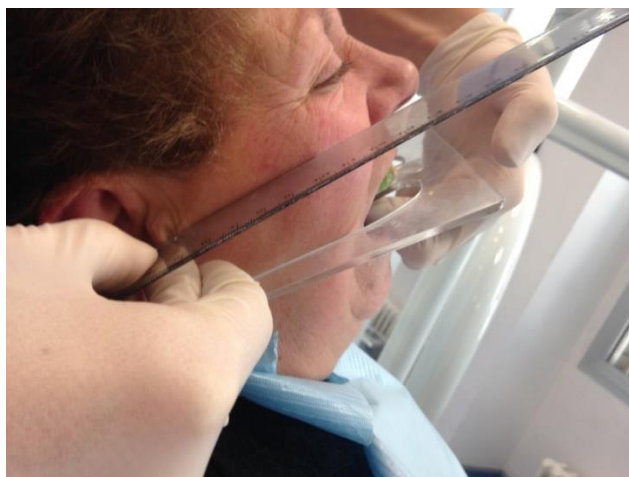

Imagen 2: Ajuste rodets con plano de fox



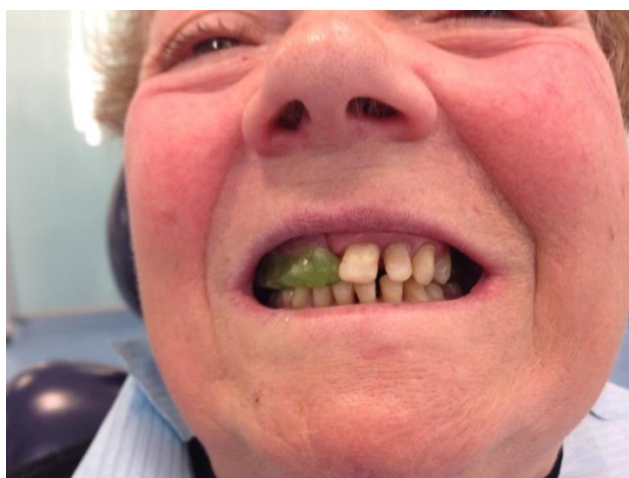

Imagen 3: prueba de rodets visión frontal



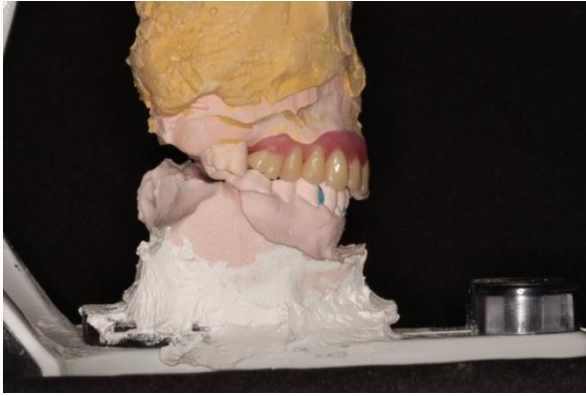

Imagen 4: Prueba dientes en cera, lateral derecha



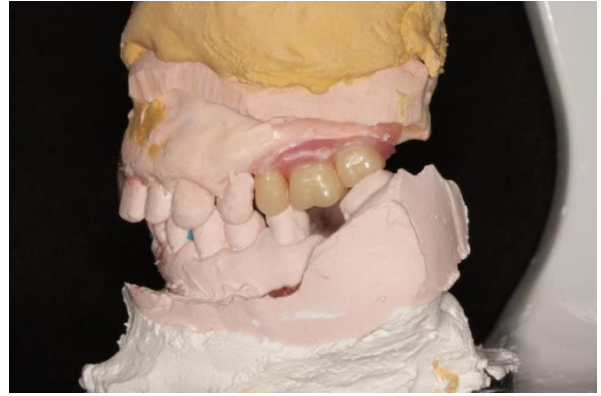

Imagen 5: Prueba de dientes en cera: articulador izquierda



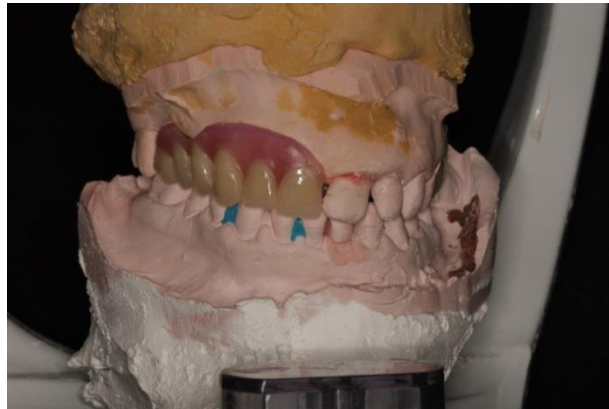

Imagen 6: Prueba de dientes en cera, articulador frontal



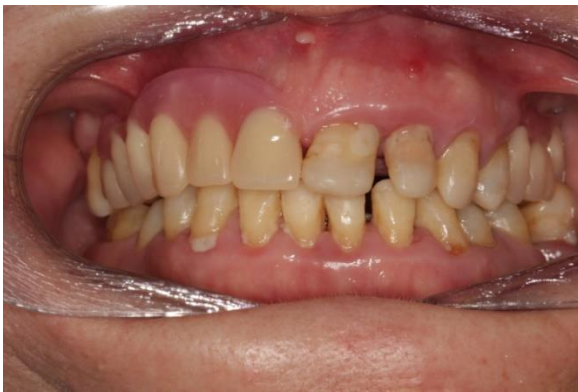

Imagen 7: Prueba de dientes en cera, intraoral frontal



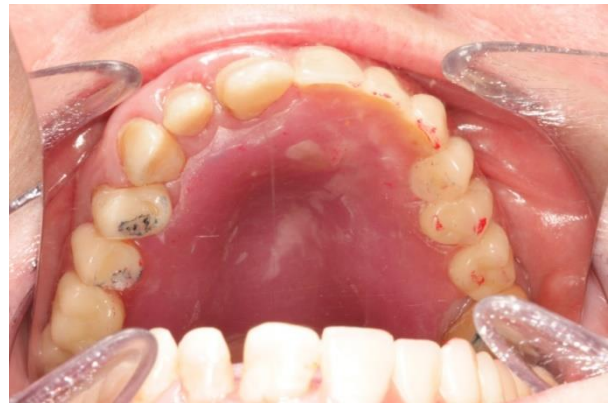

Imagen 8: Prueba de dientes en cera, intraoral oclusal



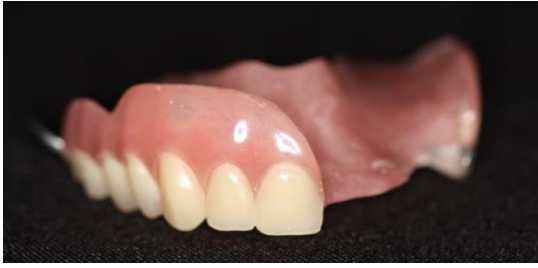

Imagen 9: Prótesis definitiva, frontal fondo negro



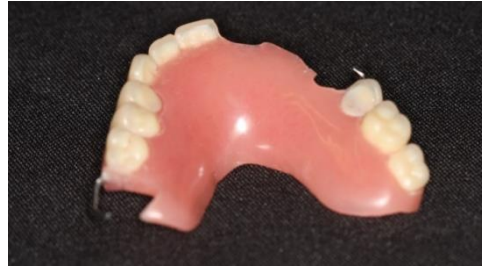

Imagen 10: Prótesis definitiva, oclusal fondo negro



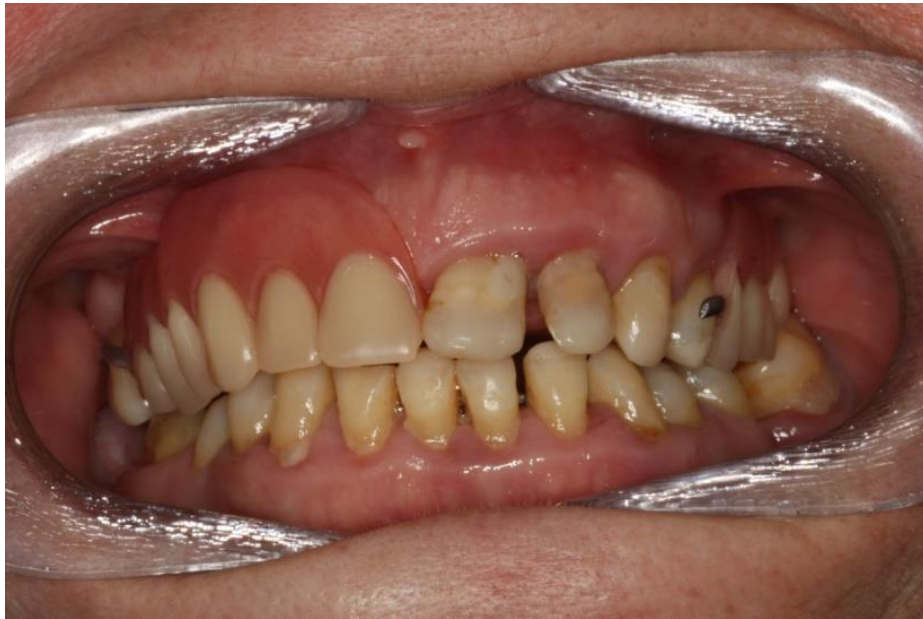

Imagen 11: Prótesis definitiva, intraoral frontal



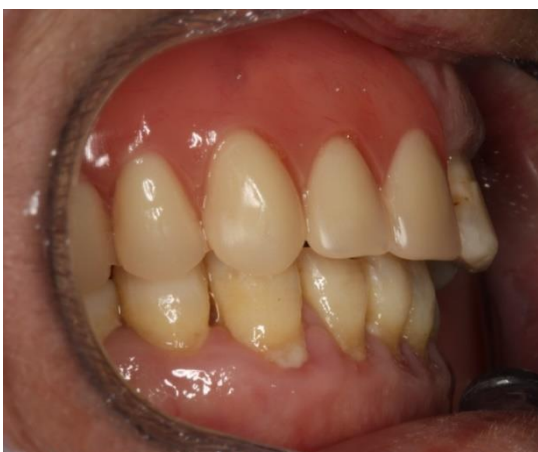

Imagen 12: Prótesis definitiva, lateral derecha



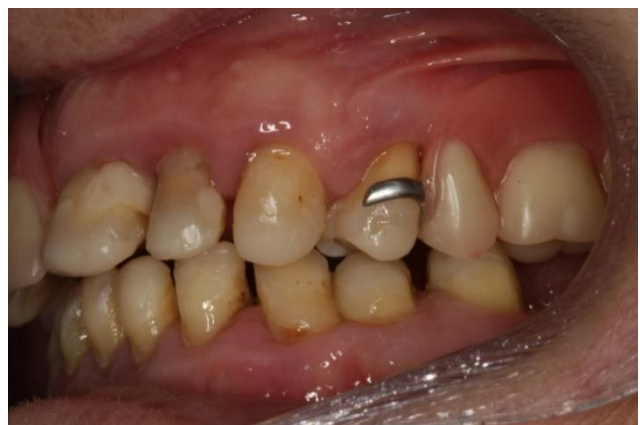

Imagen 12: Prótesis definitiva, lateral izquierda

ANEXO 10: AUMENTO DVO



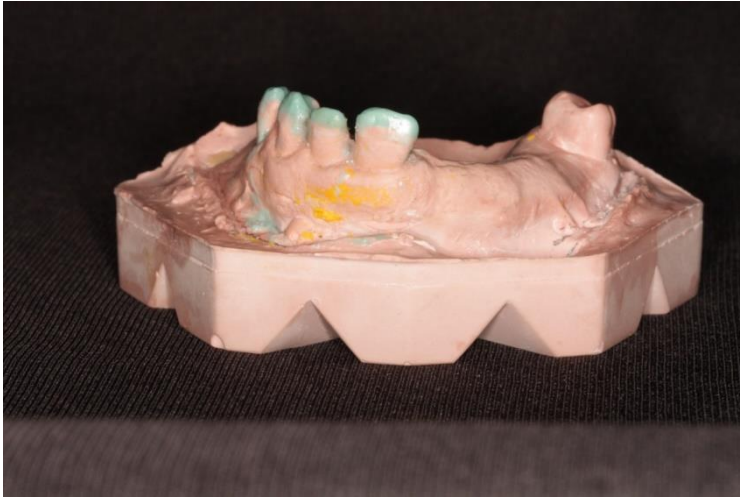

Imagen 1: Encerado Aumento Superior



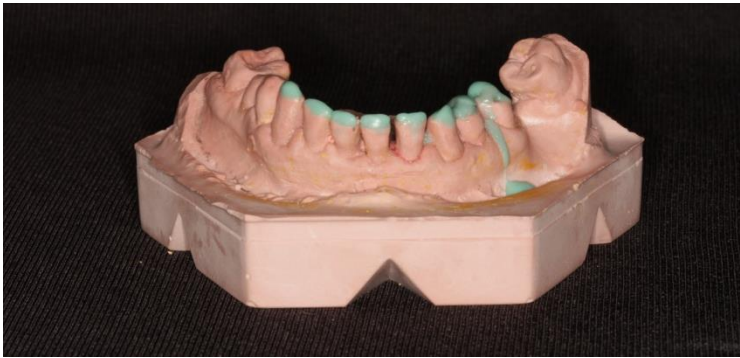

Imagen 2: Encerado Aumento Inferior



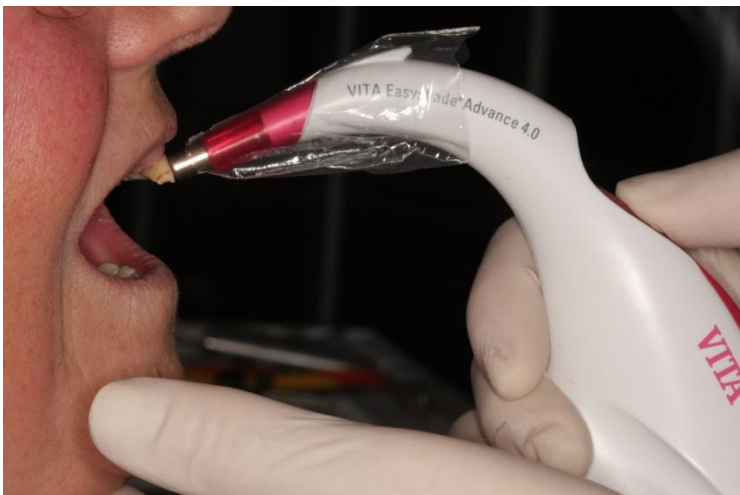

Imagen 3: Toma de color con, VITA



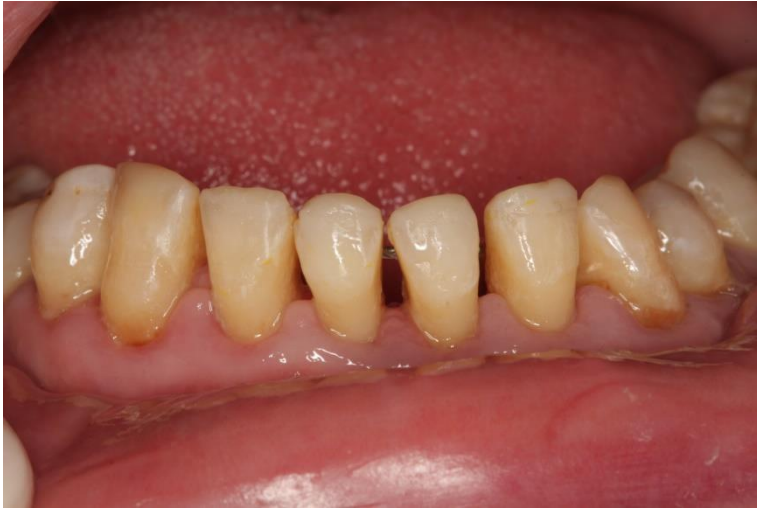

Imagen 4: Aumento inferior con obturaciones



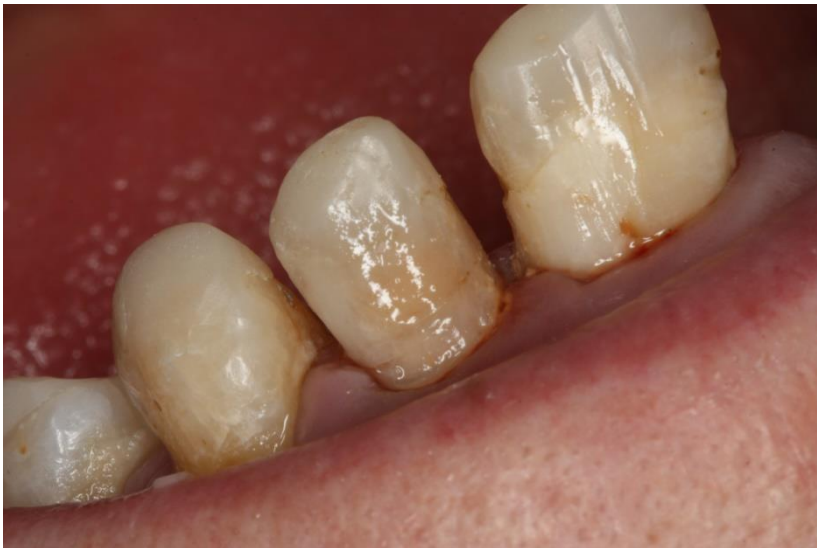

Imagen 5: Aumento superior con obturaciones

ANEXO 11: ANÁLISIS ESTÉTICO

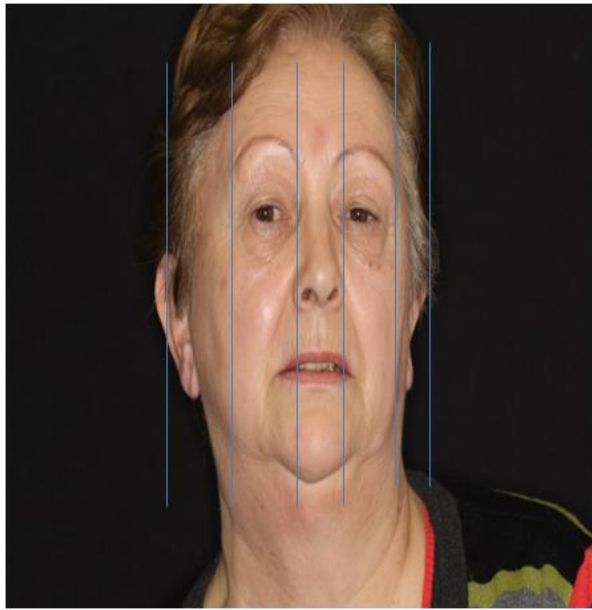

Imagen 1: Regla de quintos

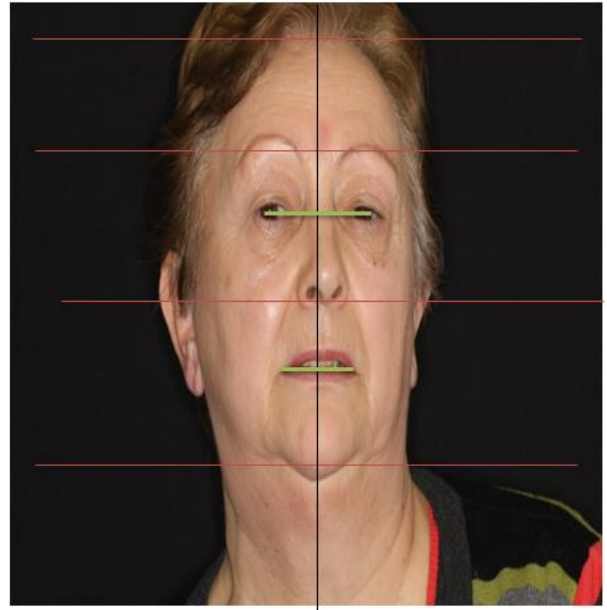

Imagen 2: Regla de tercios

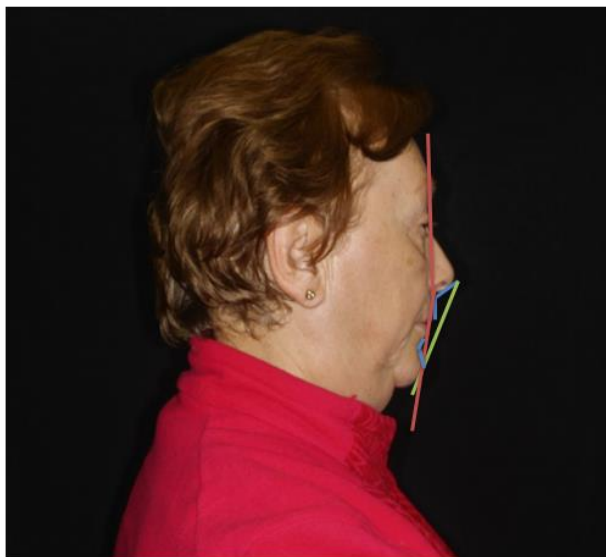

Imagen 3: Análisis del perfil

ANEXO 12: ODONTOGRAMA

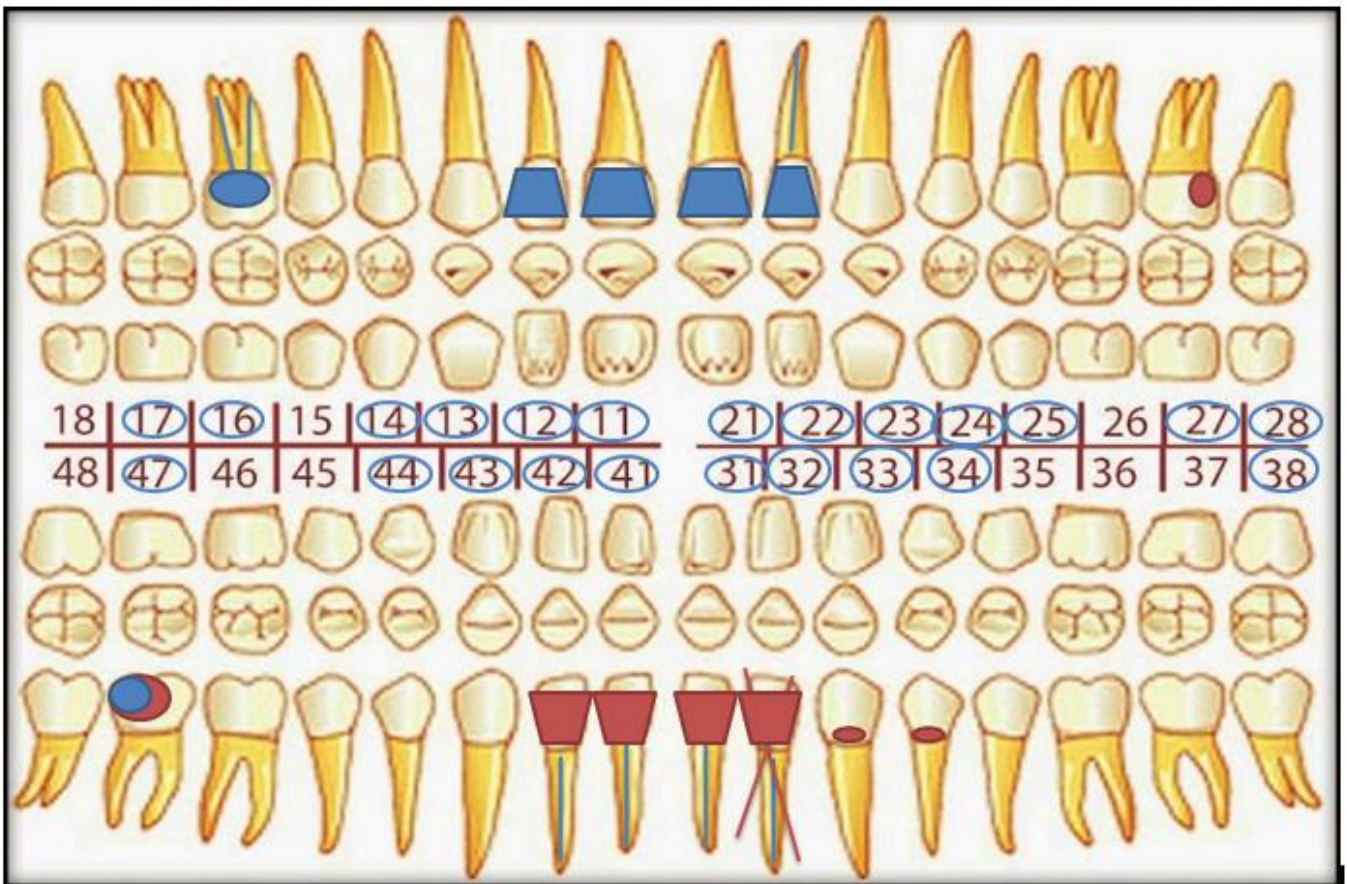

Figura 1: Odontograma

ANEXO 13: PERIODONTOGRAMA

SEPA		Periodontograma																Manual uso	
Nombre ANA MARIA		Apellidos ALAGON JUAN				Fecha de nacimiento				n° HC									
2916																			
SUPERIOR		1.8	1.7	1.6	1.5	1.4	1.3	1.2	1.1	2.1	2.2	2.3	2.4	2.5	2.6	2.7	2.8		
Implante																			
Movilidad		0	0			0	0	0	0	0	0	0	0	0		0			
Pronóstico individual																			
Furca																			
Sangrado / Supuración																			
Placa																			
Anchura encía																			
Margen gingival		0 0 0	3 4 5			0 0 0	0 0 0	0 0 0	0 0 0	0 0 0	0 0 0	0 0 0	0 0 0	0 0 0		0 0 0			
Profundidad de sondaje		2 3 3	2 2 2			2 2 3	2 3 2	3 2 2	2 2 2	3 2 2	2 2 2	2 1 2	2 1 2			1 3 2			
Vestibular																			
Palatino																			
Profundidad de sondaje		3 1 2	2 1 1			2 1 2	2 1 1	2 1 2	2 1 1	2 1 1	1 1 2	2 2 2	2 2 2			2 2 2			
Margen gingival		0 0 0	0 0 0			0 0 0	0 0 0	0 0 0	0 0 0	0 0 0	0 0 0	0 0 0	0 0 0			0 0 0			
Placa																			
Sangrado / Supuración																			
Furca																			
Nota																			
INFERIOR																			
Nota																			
Furca																			
Sangrado / Supuración																			
Placa																			
Margen gingival		0 0 0				0 0 0	0 0 0	0 0 0	0 0 0	1 2 1	2 1 1	1 1 1	1 1 2	2 2 2					
Profundidad de sondaje		1 2 1				1 1 2	2 1 2	1 1 1	1 2 1	1 1 2	1 1 1	2 1 1	1 1 2	2 2 2					
Lingual																			
Vestibular																			
Profundidad de sondaje		2 3 3				2 1 2	1 1 2	1 1 2	2 1 1	1 1 2	1 1 1	2 1 1	1 1 2	2 2 2					
Margen gingival		0 0 0				0 0 0	0 0 0	0 0 0	0 0 0	0 0 0	0 0 0	0 0 0	0 0 0	1 2 4					
Anchura encía																			
Placa																			
Sangrado / Supuración																			
Furca																			
Pronóstico individual																			
Movilidad		0				0	0	0	0										
Implante																			
		4.8	4.7	4.6	4.5	4.4	4.3	4.2	4.1	3.1	3.2	3.3	3.4	3.5	3.6	3.7	3.8		
Media de prof. de sondaje= 3.37 mm		Media de nivel de inserción= 3.92mm								20% Placa 6% Sangrado al sondaje									

Figura 1: Periodontograma. Evaluación inicial

ANEXO 14: FOTOGRAFÍAS EXTRAORALES:

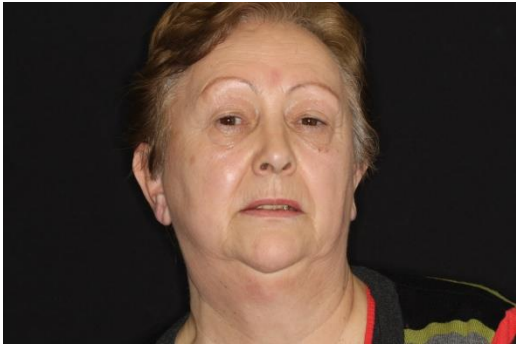

Imagen 1: Frontal Reposo



Imagen 2: Frontal Sonrisa



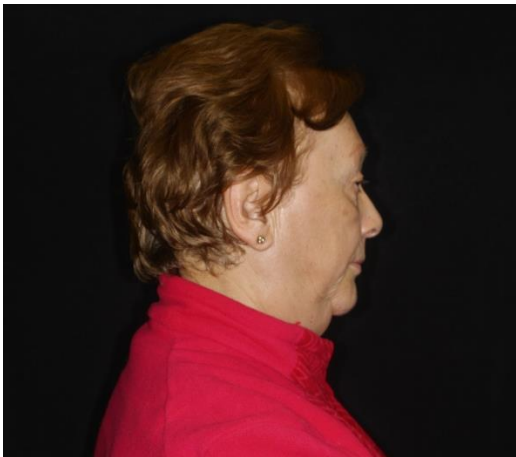

Imagen 3: Perfil Derecho Reposo



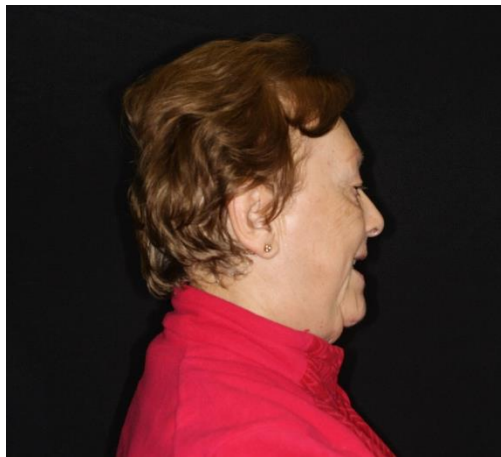

Imagen 4: Perfil Derecho Sonrisa



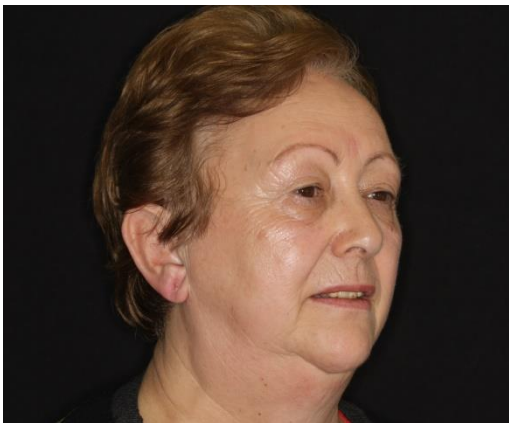

Imagen 5: ¾ Derecha Reposo



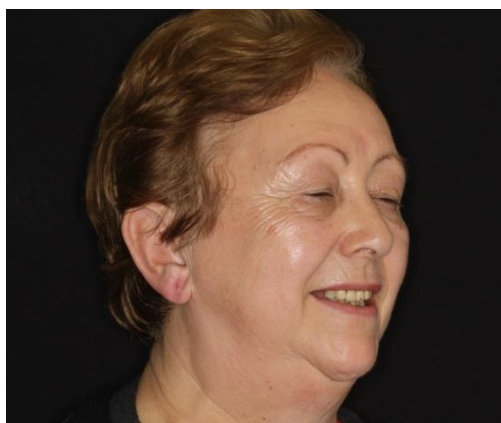

Imagen 6: ¾ Derecha Sonrisa



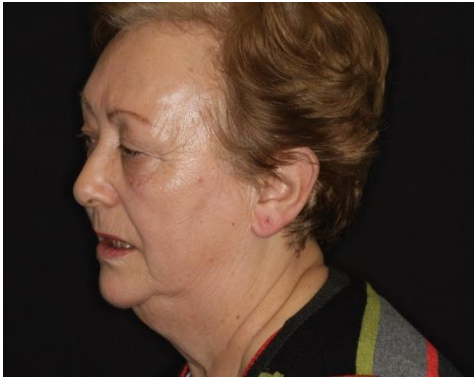

Imagen 7: Perfil Izquierda Reposo

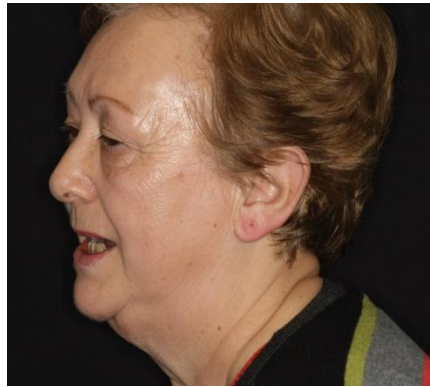

Imagen 8: Perfil Izquierdo sonrisa



Imagen 9: ¾ Izquierda Reposo

Imagen 10: ¾ Izquierda Sonrisa

ANEXO 15: FOTOGRAFÍAS INTRAORALES



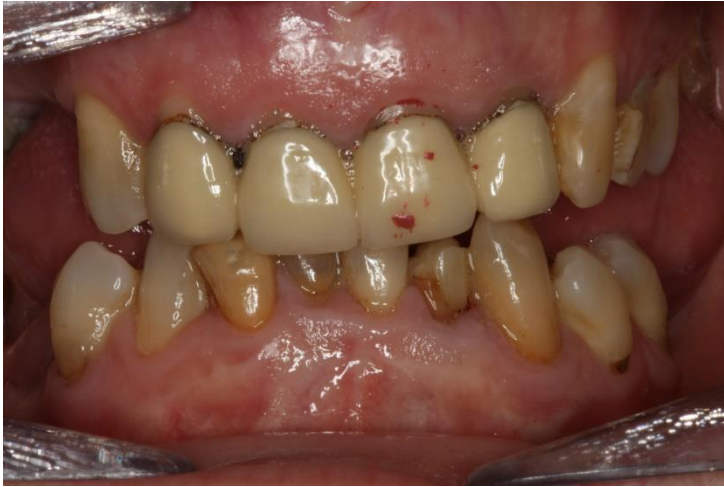

Imagen 1: Frontal Intraoral Inicio



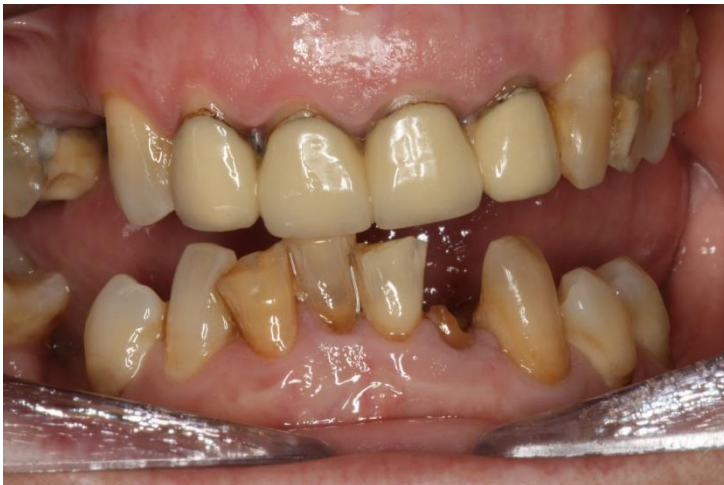

Imagen 2: Frontal Intraoral, vuelta de verano, diente 32 fracturado



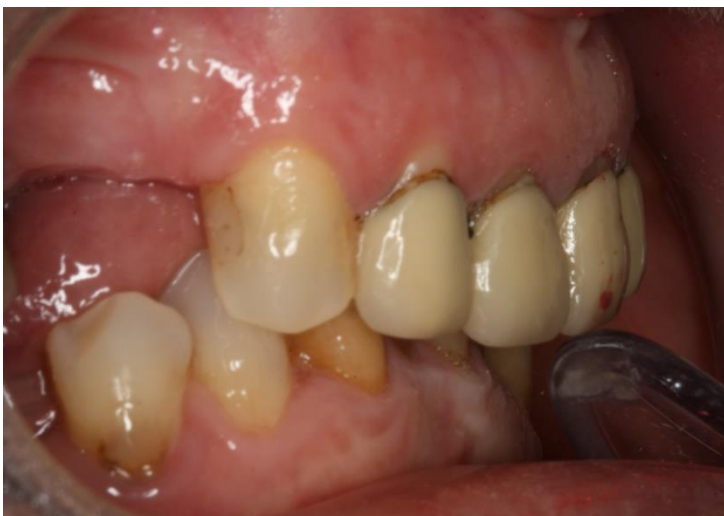

Imagen 3: Lateral Derecha Intraoral



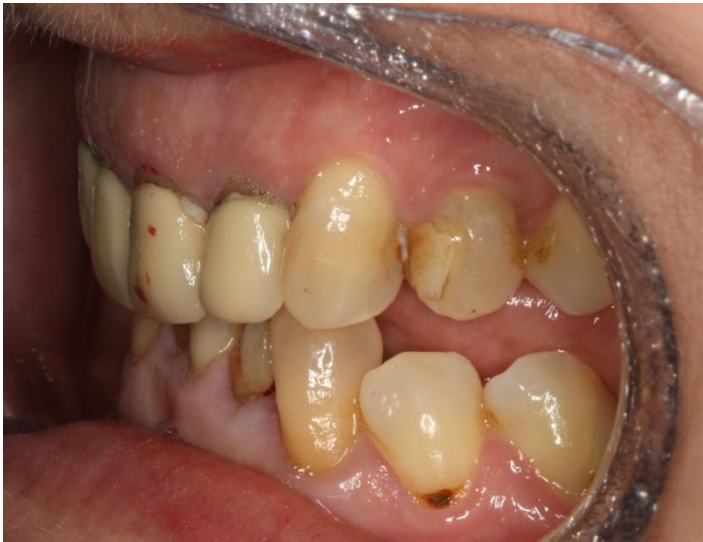

Imagen 4: Lateral Izquierda Intraoral



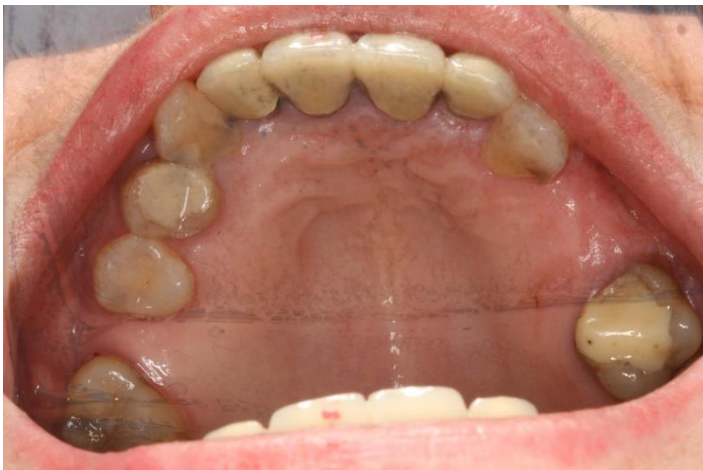

Imagen 5: Oclusal Superior Intraoral



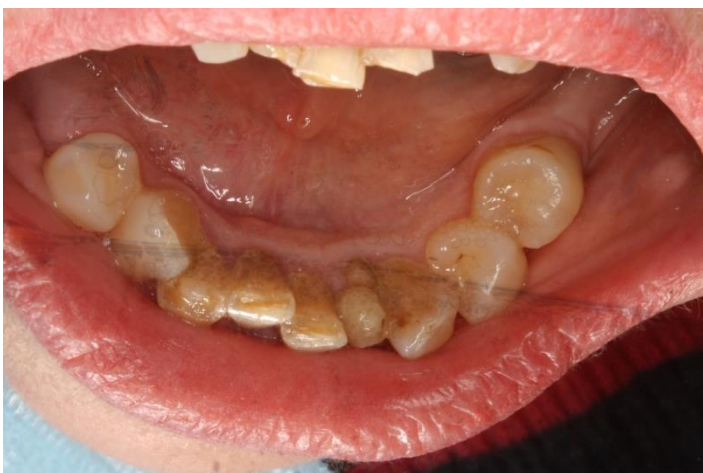

Imagen 6: Oclusal Inferior Intraoral

ANEXO 16: ORTOPANTOMOGRAFÍA



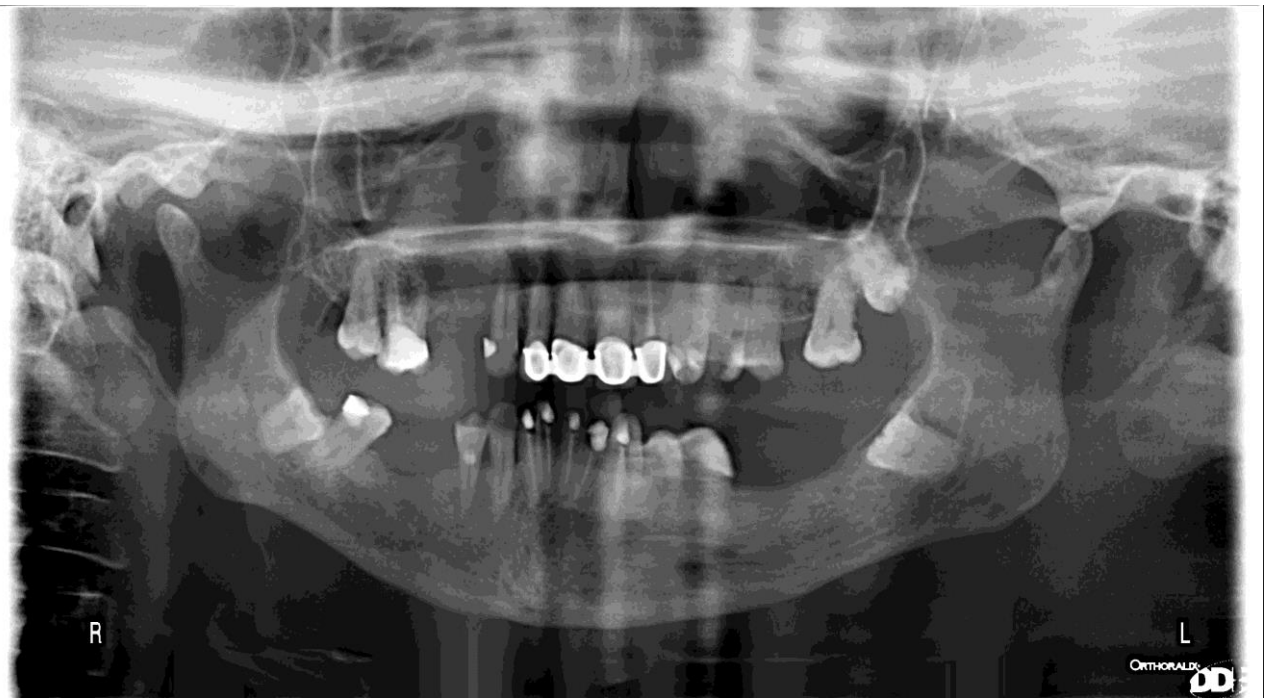

Imagen 1: Ortopantomografía

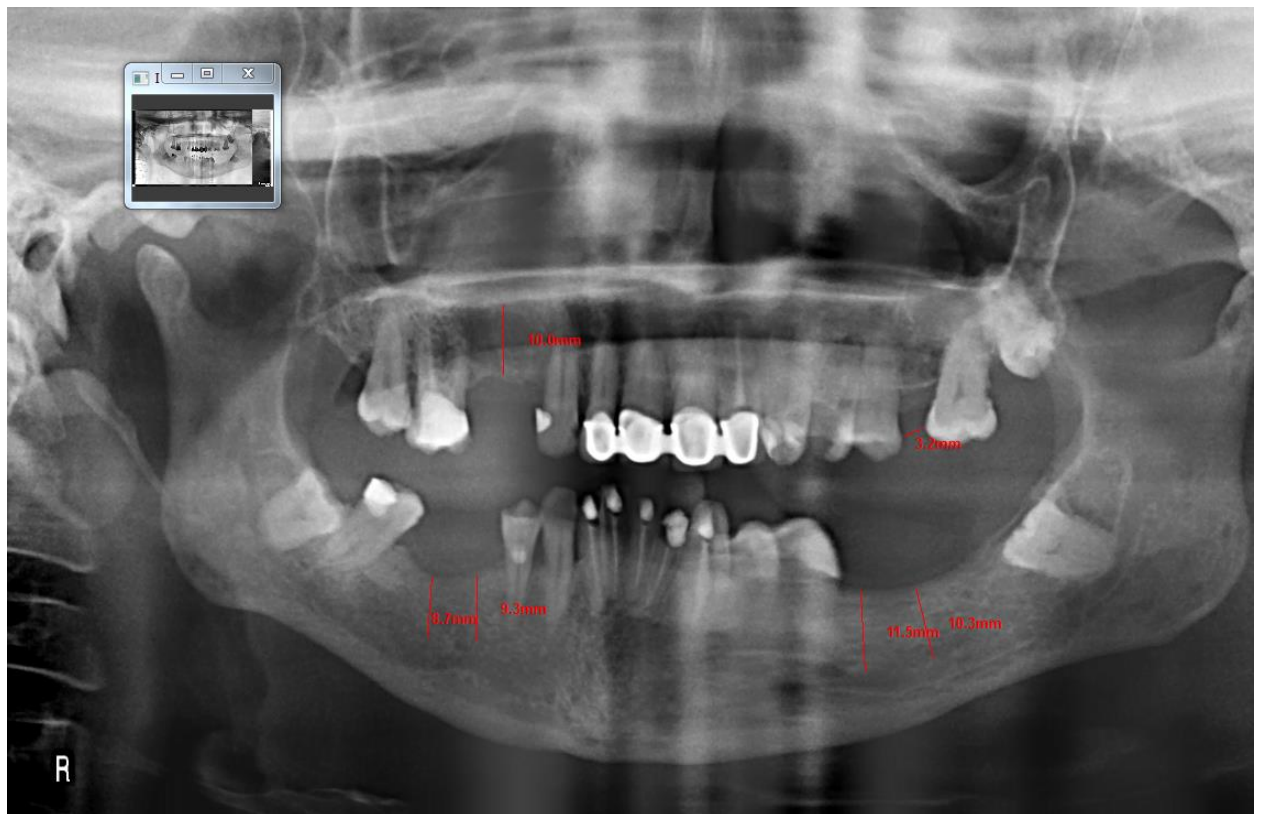

Imagen 2: Ortopantomografía, con medidas.

ANEXO 17: FASE BÁSICA



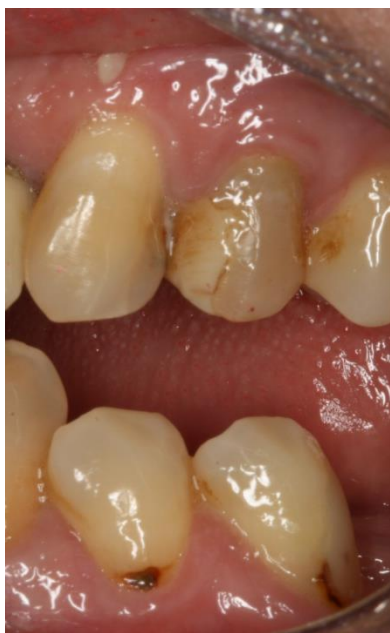

Imagen 1: Caries en dientes 34 y 35



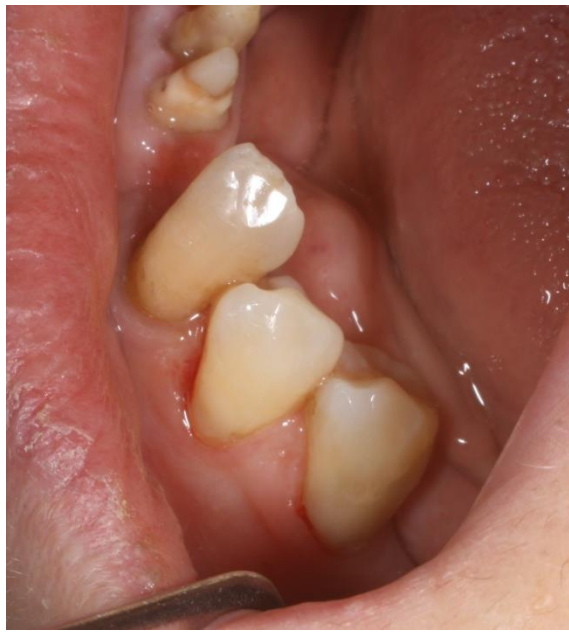

Imagen 2: Obturaciones en 34 y 35



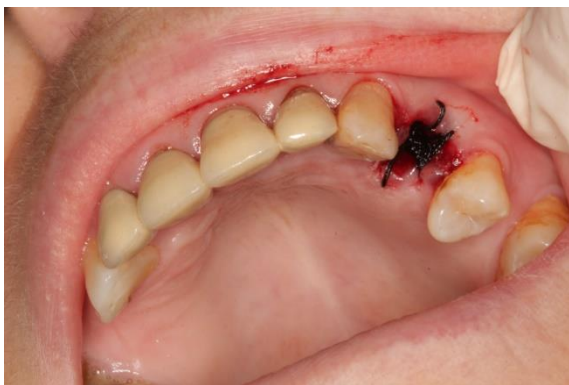

Imagen 3: Exodoncia 24



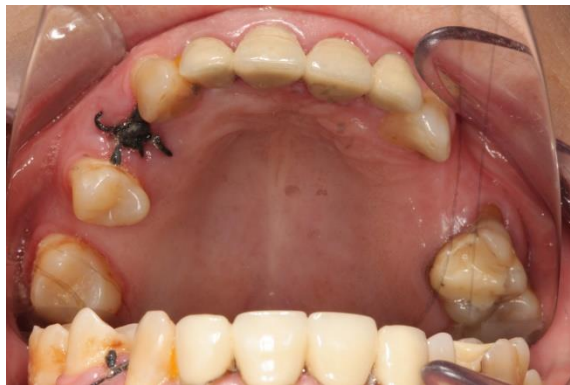

Imagen 4: Exodoncia 24

ANEXO 18 PRÓTESIS PARCIAL FIJA 32-42



Imagen 1: Plataforma triángulo bonwill



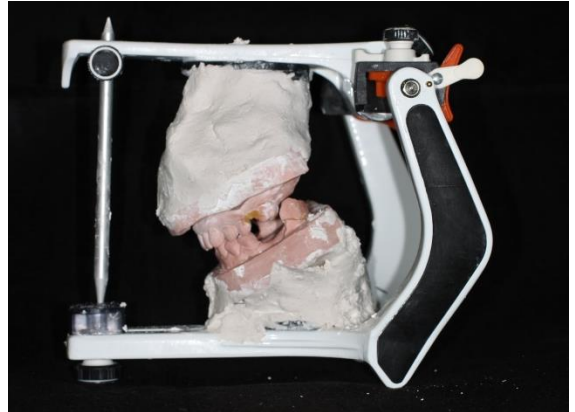

Imagen 2: Montaje articulador izquierdo



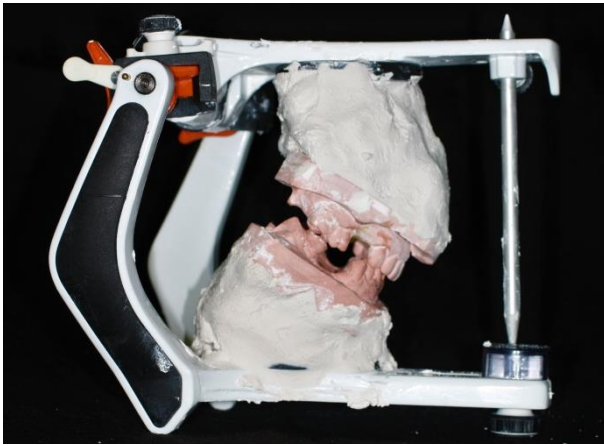

Imagen 3: Montaje articulador derecho



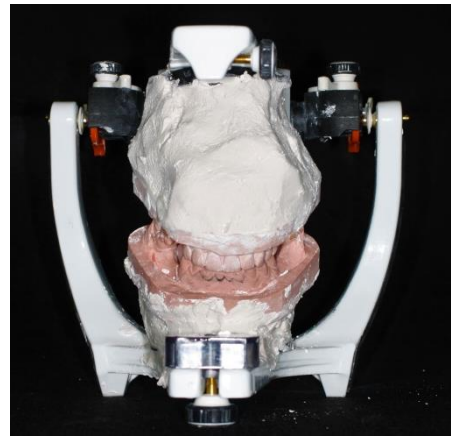

Imagen 4: Montaje articulador centro



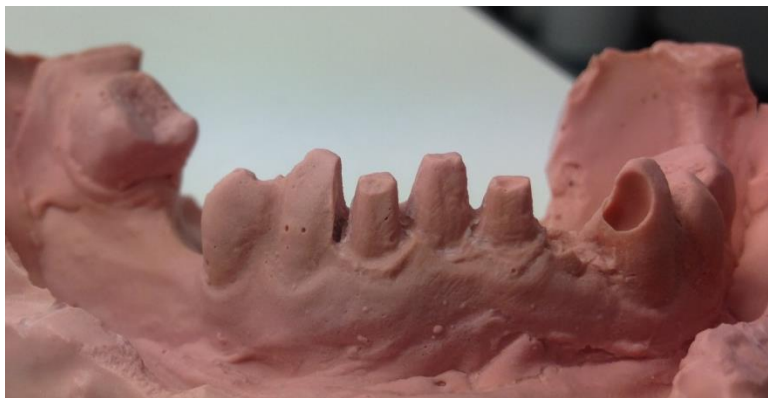

Imagen 5: Entreno y preparación de tallado en laboratorio



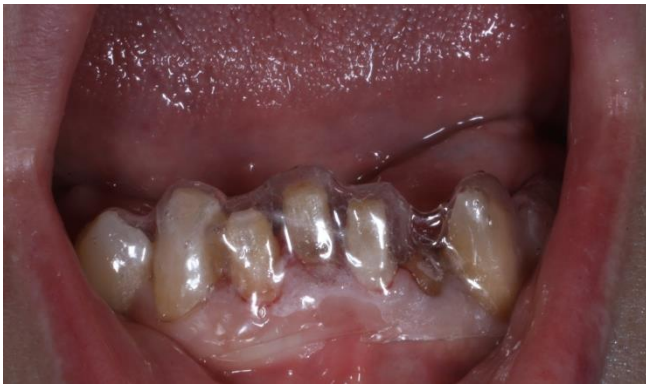

Imagen 6: Comprobación espacio tallado



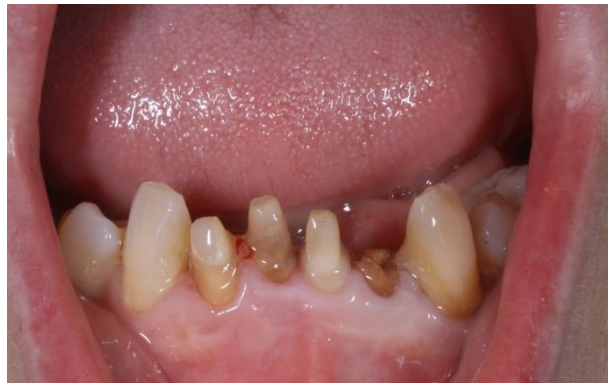

Imagen 7: Dientes tallados. Vista frontal



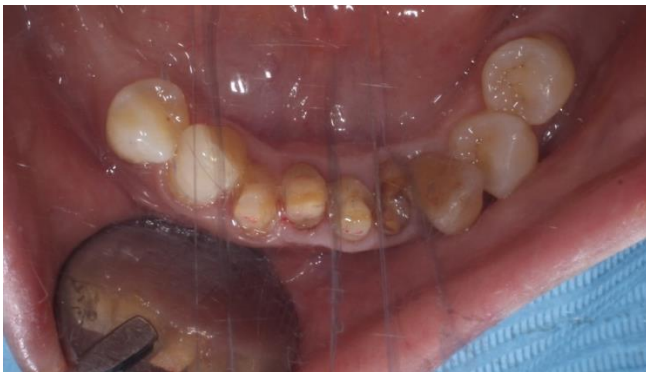

Imagen 8: Dientes tallados. Vista oclusal



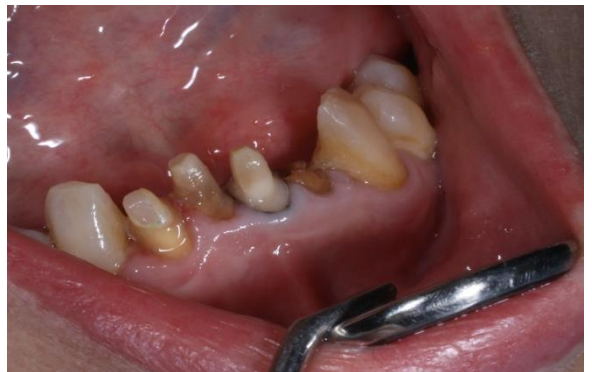

Imagen 9: Tallado margen subgingival



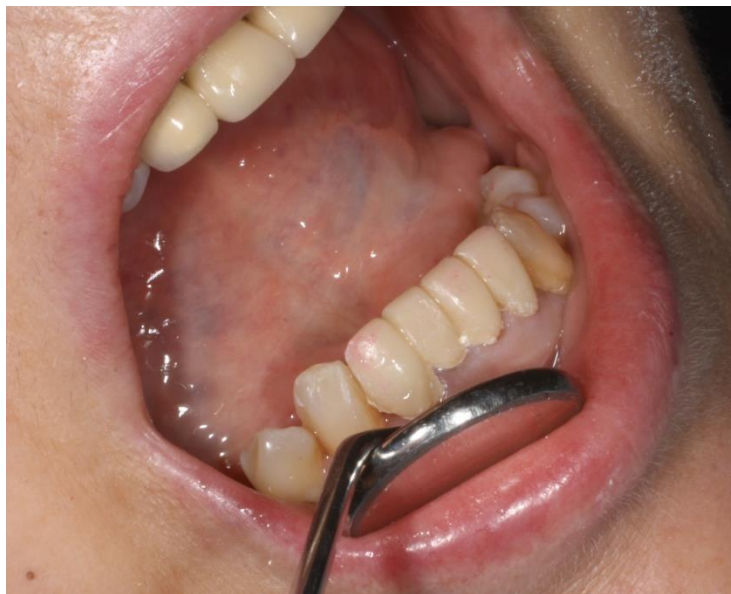

Imagen 10: Colocación de Provisionales



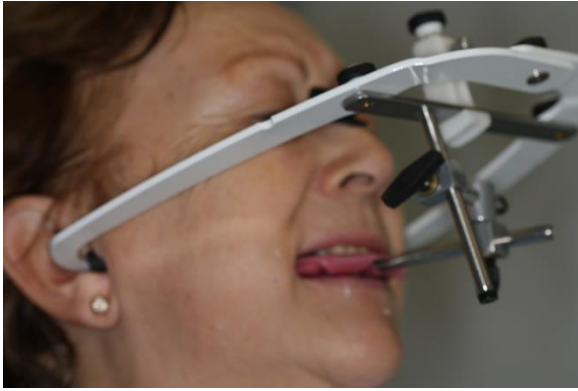

Imagen 11: Toma de arco facial

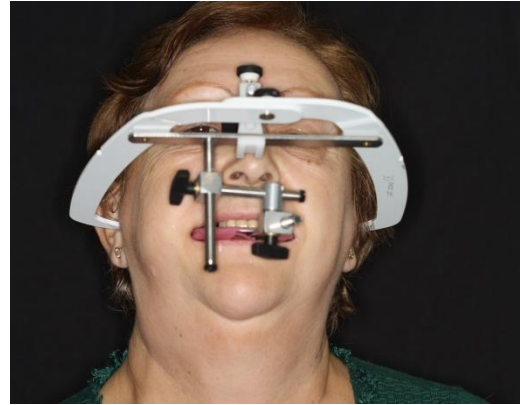

Imagen 12: Toma de arco facial



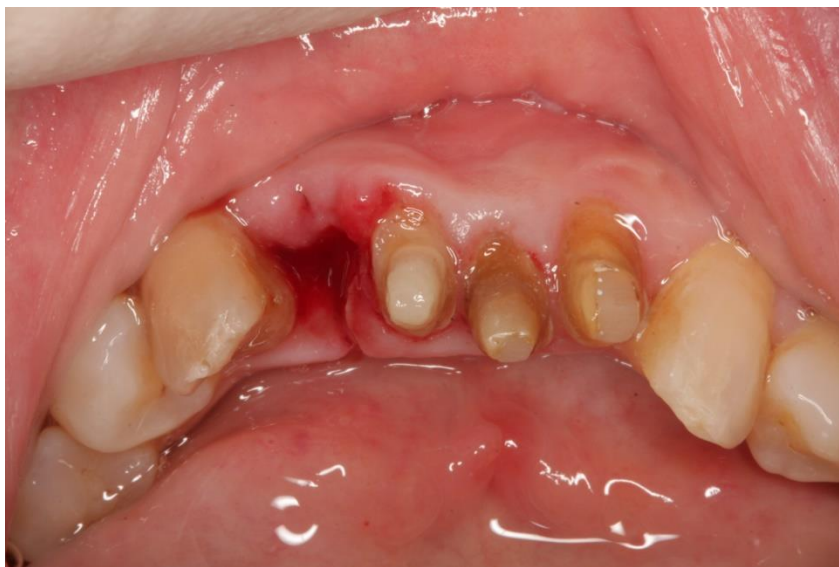

Imagen 13: Exodoncia diente 32



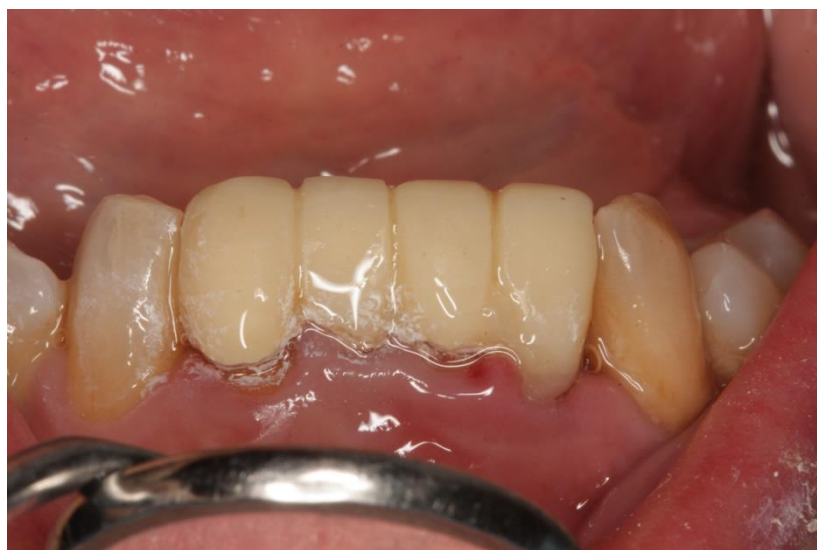

Imagen 14: Colocación inmediata de provisional tras exodoncia con pónico oval



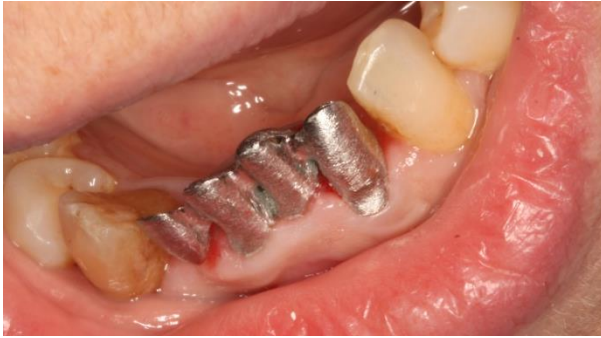

Imagen 15: Prueba de Metal



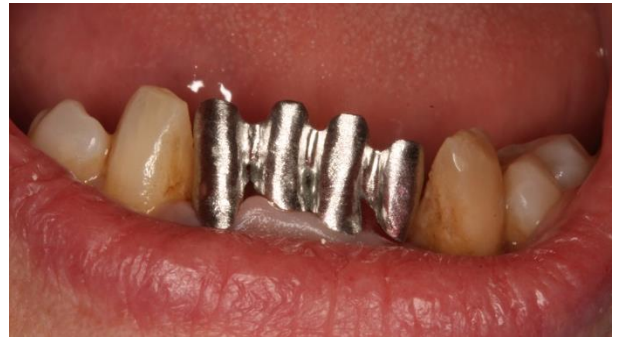

Imagen 16: Prueba de Metal Frontal



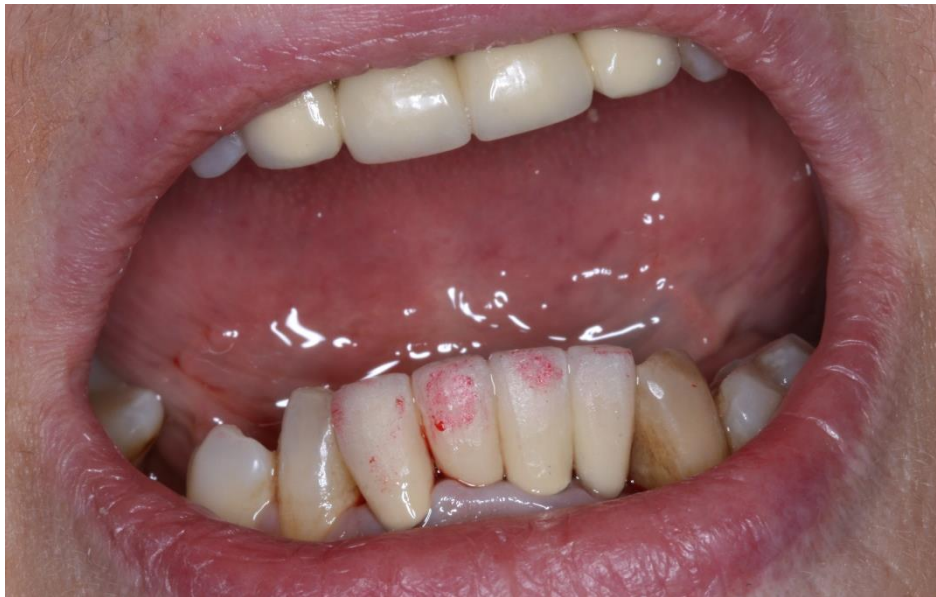

Imagen 17: Prueba de Bizcocho

ANEXO 19: ENCERADOS DIAGNÓSTICOS IMPLANTARIO

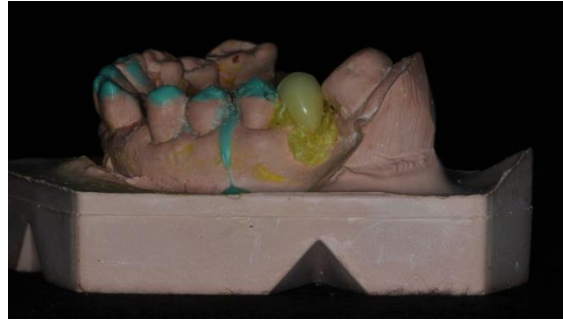

Imagen 1: Inferior Izquierdo Caso 1



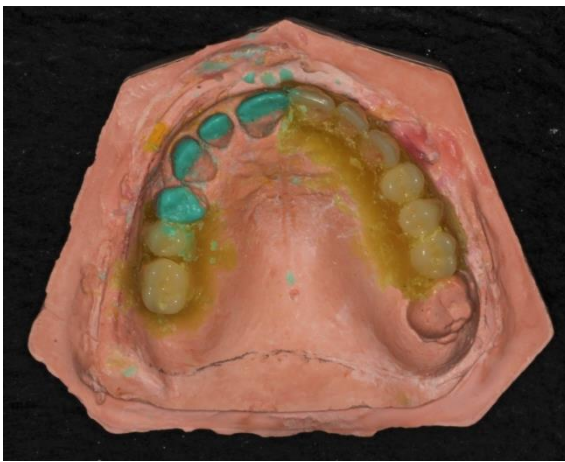

Imagen 2: Superior Oclusal Caso 1



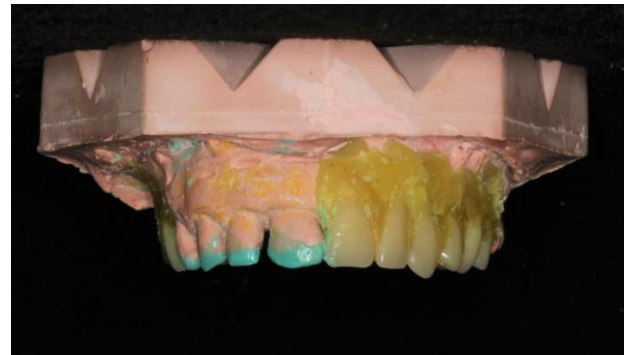

Imagen 3: Superior visión frontal Caso 1



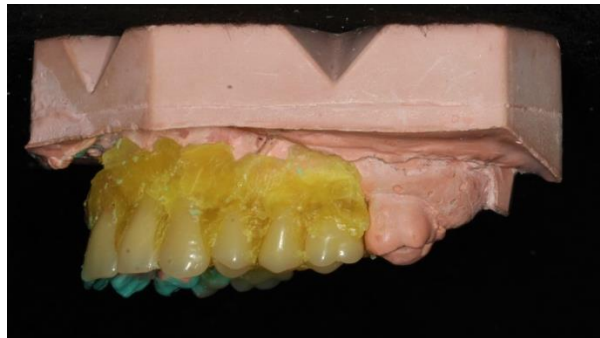

Imagen 4: Superior Lateral Derecho Caso 1



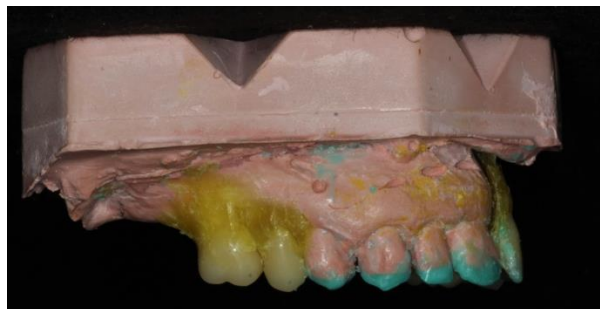

Imagen 5: Superior Lateral Izquierdo Caso 1



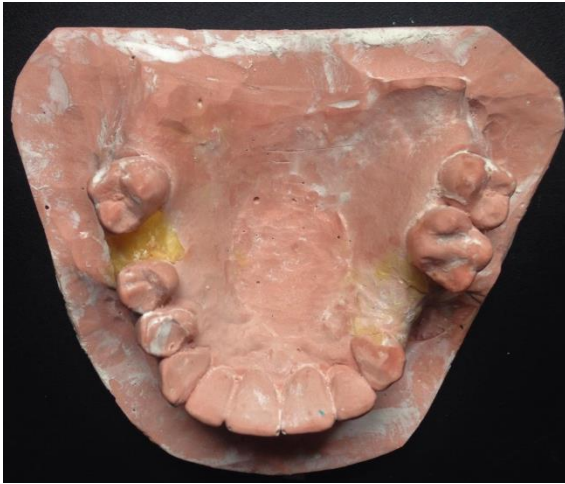

Imagen 5: Superior Oclusal Previa Caso 2



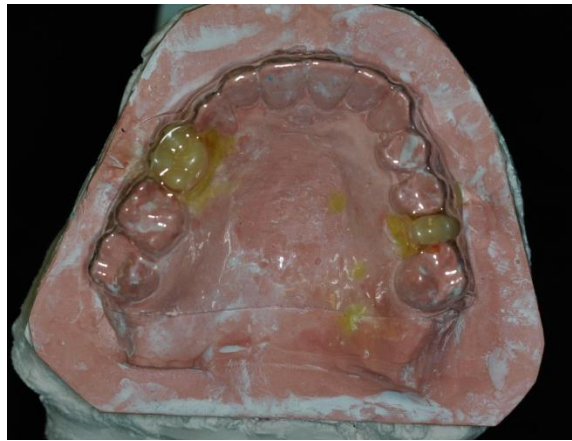

Imagen Superior Oclusal Caso 2



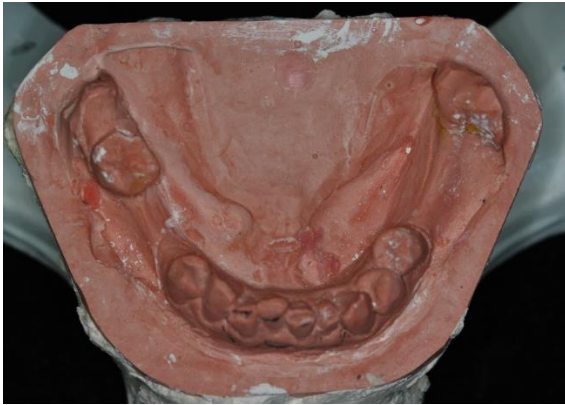

Imagen 7: Inferior Oclusal previa. Caso 2

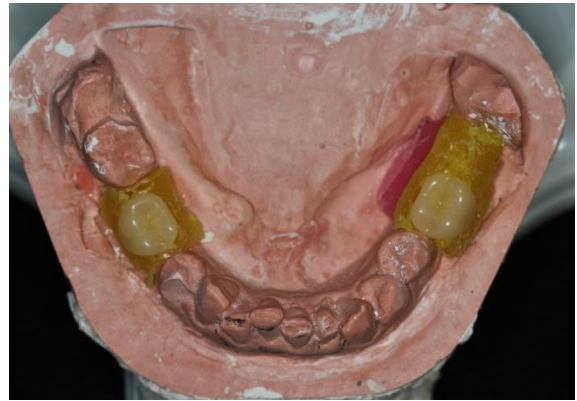

Imagen 8: Inferior Oclusal Caso 2

ANEXO 20: EXTRAORAL FINAL DE TRATAMIENTO



Imagen 1: Extraoral Sonrisa Final de tratamiento

ANEXO 21: FOTOS FINAL TRATAMIENTO



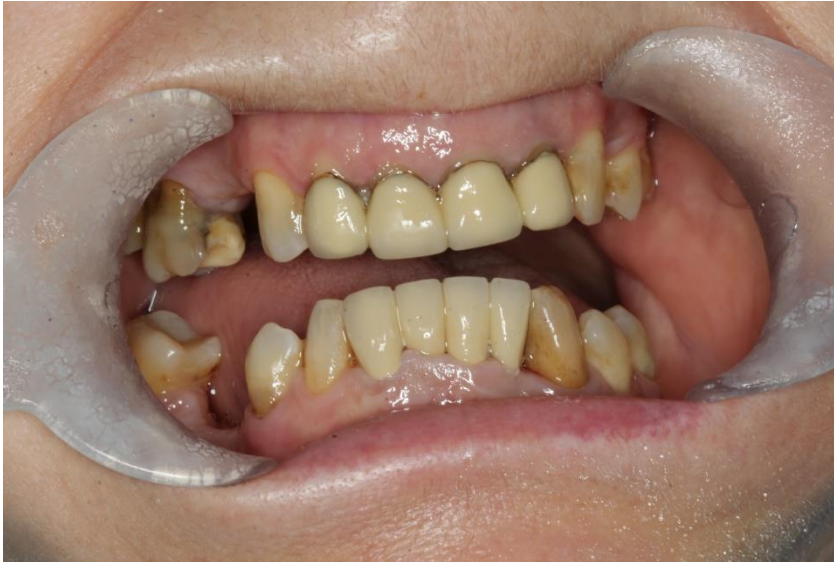

Imagen 1: Final de tratamiento intraoral, boca entre abierta.



Imagen 2: Final de tratamiento. Frontal Extraoral, sonrisa